



Casablanca le

٢٠٢٤/٠١/٢٤

Le 23.01.24

Nom & prénom : *Faskani Naima*

Signes cliniques : *Pouce gche douloureux.*

Examen radiologique réalisé :

- *Cliché de la colonne du pouce gche de face et de profil.*

Professeur A. LAMINE
Chirurgie Orthopédique
Traumatologique
Al Aka-Al Amani-Annakha 10. 22
Moulay Rachid 2 - Casablanca
Tel. : 05 22 37 19 17

زنقة ابن جلجل و أبو مروان عبد المالك (بين شارع أنوال و مولاي إدريس الأول) حي المستشفيات - الدار البيضاء
73, Angle Rue Ibn Jaljal & Abou Marouane Abdelmalek - Quartier des Hôpitaux - (entre Bd. Anoual et Bd. My Idriss 1er)
CASABLANCA - Tél.: 05 22 86 36 36 (L.G) - Fax : 05 22 86 05 30 - E-mail : clinique_alamine@hotmail.fr



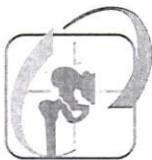

Le 23.01.24

Nom & prénom : Faskani Naima

Signes cliniques : Pouce gche douloureux.

Examen radiologique réalisé :

- Cliché de la colonne du pouce gche de face et de profil.

Compte rendu

- Pouce en Z par blocage du tendon long fléchisseur du pouce.
- Absence de lésions osseuses visibles.
- Minéralisation normale.

Professeur A. LAMIN
Chirurgie Orthopédique
Traumatologique
AV. Al Amin Al Allad Annakhla Im. A
Moulay Rachid 2 - Casablanca
Tel: 05 22 37 19 17

73، زنقة ابن جلجل و أبو مروان عبد المالك (بين شارع أنوال و مولاي إدريس الأول) هي المستشفيات - الدار البيضاء
73, Angle Rue Ibn Jaljal & Abou Marouane Abdelmalek - Quartier des Hôpitaux - (entre Bd. Anoual et Bd. My Idriss 1er)
CASABLANCA - Tél.: 05 22 86 36 36 (L.G) - Fax : 05 22 86 05 30 - E-mail : clinique_alamine@hotmail.fr