

# CLINIQUE MEDEXC

MEDICO-CHIRURGICALE-  
74, AVENUE MEHDI BEN BARKA  
RABAT

601  
—

199271

RAJAE

## D E V I S

Date 15/03/2024  
N° : 240315132859RA

Nom patient : HADRI NAJIA

Prise en charge : MUPRAS

Traitements CHIRURGIE

PRESTATIONS	Nombre	Lettre clé	Prix Unitaire	Montant
SEJOUR BLOC OPERATOIRE	4 150		400.00 25.00	1 600.00 3 750.00
			<b>Sous-Total</b>	<b>5 350.00</b>
HONORAIRES	Nombre	Lettre clé	Prix Unitaire	Montant
CHIRURGIEN ANESTHESISTE	150 150		30.00 15.00	4 500.00 2 250.00
			<b>Sous-Total</b>	<b>6 750.00</b>
MEDICAMENTS	Nombre	Lettre clé	Prix Unitaire	Montant
PHARMACIE	150		15.00	2 250.00
			<b>Sous-Total</b>	<b>2 250.00</b>

Arrêté le présent devis à la somme de :  
QUATORZE MILLE TROIS CENT CINQUANTE DIRHAMS

Total devis 14 350.00

Clinique Medexc  
Tél: 0537-91-05-05 CNSS:4853125 TP:25741033 RC:168893  
74, Avenue Mehdi Ben Barka  
RABAT  
Tél: 0537-91-05-05



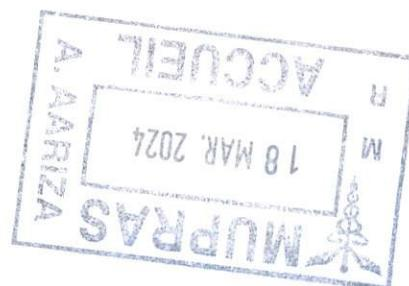

## Dr. KARROUCH Mhamed

Chirurgie Orthopédique et Traumatologique  
Adultes Et Enfants  
Diplômé de la faculté de médecine de Strasbourg



Ancien chef de clinique des Hôpitaux  
Universitaires de Strasbourg  
Ancien chef de service de chirurgie orthopédique  
à l'hôpital Cheikh Zaid  
Diplôme inter-universitaire d'Arthroscopie - Paris  
Diplôme de traumatologie du sport - Strasbourg

## الدكتور قروش محمد

اختصاصي في جراحة العظام والمفاصل للكبار والأطفال

خريج كلية الطب بستراßبورغ

رئيس مصحة سابق بالمستشفى الجامعي ستراßبورغ-فرنسا

رئيس قسم جراحة العظام والمفاصل سابقًا بالمستشفى

الجامعي الشيخ زايد بالرباط

دبلوم الجراحة بالمنظار - باريس

دبلوم الجراحة والطب الرياضي - ستراßبورغ

Rabat, le ..... 15 / 03 / 24 ..... الرباط، في

Mme HADRI Naja

Conflict nous a cassé avec rupture  
du tendon supra-épineux de  
l'épaule gauche.  
Acromioplastie + Suture tendineuse

C310

C215

Dr. KARROUCH Mhamed  
Chirurgie Orthopédique et Traumatologique  
Imm. 7, Avenue Al Haouz, Takadoum - Rabat  
Tél.: 05 20 10 77 91 / 06 70 88 67 78  
INPE - 05167161

شارع الحوز، إقامة رقم 7، الطابق 1 التقدم - الرباط

Imm 7, Avenue Al haouz, 1er Etage Takadoum - Rabat

☎ 05 20 10 77 91 ☎ Urgences : 06 70 88 67 78 ✉ Email : karrouch\_m@yahoo.fr

# DEMANDE D'ACCORD PREALABLE

Code Procédure : PR4FR01

Version : 2.0

Date : 24/05/2022

Le 15.03.2024

## A REMPLIR PAR L'ADHERENT

Matricule : 605 E-mail : tel1947@iur.fr Phones : 0664 93 46 84

Nom et Prénom de l'adhérent : EL Ajjali THAMI

Nom et Prénom du bénéficiaire : HADRI Najia

## A REMPLIR PAR LE PRATICIEN

Je soussigné : DR KARROUCH Mhamed

Estime que l'état de santé de Mlle, Mme, M. Chirurgie Orthopédique et Traumatologique

Nécessite Imm. 7, Avenue Al Haouz, Takadoum - Rabat

Tél.: 05 20 10 77 91 / 06 70 88 67 78 INPE : 101167161

Un acte coté à la nomenclature (préciser le coefficient)

C310 Rupture du supra-épinier dans le cadre

C215 du conflit sous acromial gauche.

Une hospitalisation de (approximatif) ...

A (préciser l'établissement hospitalier) ...

## STRICTEMENT CONFIDENTIEL

Renseignements sur la nature de l'affection et de l'acte thérapeutique (à l'attention du médecin conseil de la MUPRAS):

Conflit sous acromial avec rupture du tendon supra-épinier  
 de l'épaule gauche  
 Dermoplastie + Suture tendineuse

C310 - K120

C215 - K60/2

Cachet, date et signature du praticien	Dr. KARROUCH Mhamed Chirurgie Orthopédique et Traumatologique Imm. 7, Avenue Al Haouz, Takadoum - Rabat Tél.: 05 20 10 77 91 / 06 70 88 67 78 INPE : 101167161
--	--

## A REMPLIR PAR LE MEDECIN CONSEIL DE LA MUPRAS

Décision :

N.B. cette demande d'accord préalable doit être adressée, mailée ou faxée à la MUPRAS le premier jour ouvrable. Dans le cas contraire, la MUPRAS se réserve le droit de la rejeter.

Rabat, le 13/03/2024

NOM DU PATIENT : Mme HADRI NAJIA  
MEDECIN TRAITANT : Dr KARROUCH Mhamed

### IRM DE L'EPAULE GAUCHE

INDICATION: Tendinopathie de la coiffe des rotateurs.

TECHNIQUE : séquence T1 et T2 dans les 3 plans de l'espace axial, frontal et sagittal.

#### RESULTATS :

- Présence d'un épaississement diffus de l'ensemble du tendon supra-épineux avec présence d'un hypersignal T2 liquidiens linéaire de son versant profond étendu sur 6mm environ de diamètre transversal .
- Il s'y associe un épanchement intra-articulaire de moyenne abondance autour de la longue portion du biceps.
- Hypersignal T2 modéré de l'insertion et du corps du tendon infra épineux en rapport avec une tendinopathie.
- Respect du signal du tendon long biceps qui est de siège normal dans la gouttière bicipitale .
- Respect du tendon sub-scapulaire.
- Absence d'anomalie de signal osseux suspecte .
- Réduction de l'espace sous acromial associée à des remaniements arthrosiques du trochiter siège de géodes sous chondrales .
- Pincement de l'interligne gléno-humérale associé à des géodes sous chondrales de la cavité glénoïde en rapport avec des remaniements arthrosiques.
- Arthropathie acromio-claviculaire avec pincement de l'interligne articulaire associé à des géodes sous chondrales des surfaces péri articulaires et fine lame d'épanchement articulaire.
- Dégénérescence graisseuse des muscles supra-épineux stade 3 de Goutallier et Bernageau, et stade 2 du muscle infra-épineux ainsi que du sub-scapulaire.
- Pas d'anomalie d'insertion du bourrelet glénoïdien.
- Respect des parties molles péri-articulaires.

#### Conclusion :

- IRM de l'épaule gauche en faveur d'une rupture partielle du versant profond du tendon supra-épineux sur fond de tendinopathie .
- Dégénérescence graisseuse du muscle supra -épineux stade 3 de Goutallier et Bernageau.
- Tendinopathie de l'infra-épineux .
- Arthropathie acromio-claviculaire.

*Dr.Khouloud Boussouni*

ICE : 003284583000061 – IF : 53750202 – RC : 168893  
74, Avenue Mehdi Ben Barka (côté Hay Ryad) – Souissi – Rabat – Tél. : 0537.91.05.05  
شارع مهدي بن بركة (جانب حي الرياض) – السوسيي – الرباط – الهاتف : 0537.91.05.05

*Dr. BOUSSOUNI Khouloude  
Radiologue  
INP 101205946*



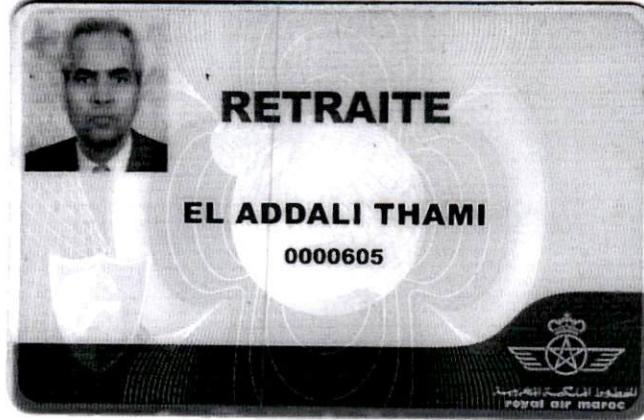

**Conjoint(s):**  
**HADRI NAJIA**

Siège Social: Royal Air Maroc, Boulevard Abdellah Benchrif, Aéroport Casa Anfa, Casablanca.  
Affiliation CNSS: 1213727

Cette carte de travail est la propriété de Royal Air Maroc.  
Elle est strictement personnelle et non cassable.  
Toute utilisation abusive est passible de sanctions disciplinaires.

