

NP: 11492

06.61.81.99.88

Me PEC  
1479

## CLINIQUE AGDAL

MEDICO - CHIRURGICALE  
6, Place Tahla Av. Ibn Sina Agdal

## D E V I S

Date 19/09/2019

N° :190919153410MO

Nom patient : MSAHLI RABIA

Prise en charge : PAYANT

Traitements PROTHESE TOTALE DE GENOU

PRESTATIONS		Nombre	Lettre clé	Prix Unitaire	Montant
SEJOUR PATIENT	5	SE	750,00	3 750,00	
BLOC OPERATOIRE	200	K200	25,00	5 000,00	
KINESITHERAPIE	5		150,00	750,00	
AIDE OPERATOIRE	1		400,00	400,00	
MATERIEL PROTHESE	1		22 400,00	22 400,00	
ANALYSE SANG + GROUPE	1		150,00	150,00	
Sous-Total				32 450,00	
HONORAIRES		Nombre	Lettre clé	Prix Unitaire	Montant
K ANESTHESISTE	1	k	4 000,00	4 000,00	
K CHIRURGIEN	1	K	12 000,00	12 000,00	
Sous-Total				16 000,00	
MEDICAMENTS		Nombre	Lettre clé	Prix Unitaire	Montant
PHARMACIE MEDICALE	1		6 000,00	6 000,00	
SANG	2	SANG CG	360,00	720,00	
Sous-Total				6 720,00	

Arrêté le présent devis à la somme de :  
CINQUANTE-CINQ MILLE CENT SOIXANTE-DIX DIRHAMS

Total devis 55 170,00

Devis approximatif pouvant être modifié en plus ou en moins.

CLINIQUE AGDAL  
6, Place Tahla - Agdal - RABAT  
Tél : 05 37 77 77 77 (L.G.) / 05 37 67 77 77 (G.)  
Fax : 05 37 67 77 77 / 05 37 67 77 77  
Taxe prof. 25730001 / Id. Recette 03330509  
C.N.S.S 2209098 / I.C.E 00165797900067

Tel : 05 37 77 77 77-05 37 67 77 77- FAX: 05 37 67 77 11/12/13  
E-mail: cliniquerabatagdal@gmail.com - TP: 257 36 001- IF:03330509-CNSS:2209098-ICE:00165797900067

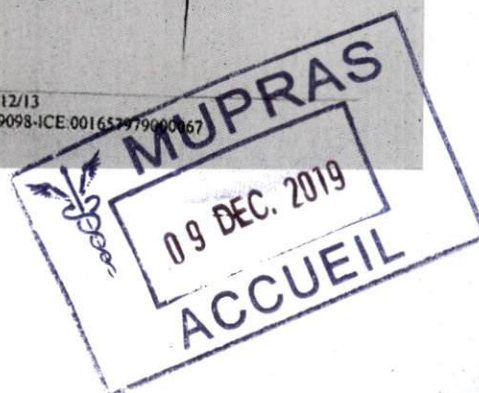

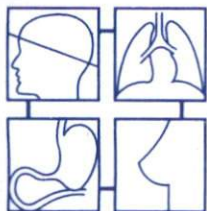

## CENTRE DE RADIOLOGIE AL KINDY

Scanner multibarrette - Echographie générale - Echodoppler couleur  
Mammographie - Radiopédiatrie - Radiologie générale  
Radiologie Numérisée - IRM - Ostéodensitometrie

**Dr Abdelali HAJ ALI**  
Diplômé de l'université de Paris

**Dr Mokhtar GOURRAM**  
Diplômé de l'université de Paris

AGADIR, le 27/11/2019

Patient: MSAHLI RABIA

**RX NUMERISEE  
DU GENOU DROIT F+P (EN CHARGE)  
+  
AXIALE A 30 °**

**RESULTAT :**

- Présence d'une importante gonarthrose avec pincement de l'interligne articulaire du compartiment interne.
- Ostéochondromatose.
- L'interligne articulaire fémoro-patellaire est également pincée sans désaxation rotulienne.
- Déminéralisation osseuse diffuse.

Merci de votre confiance

Signé : **Dr HAJ ALI ABDELALI**

**Centre de Radiologie AL KINDY**  
Imm. Achar Bd. Kennedy Talborjt  
- AGADIR -  
Dr. HAJ ALI. A - Dr. GOURRAM. M  
INP: 040000358



## DEMANDE D'ACCORD PREALABLE

Le 04/12/2019

A REMPLIR PAR L'ADHERENT	
Matricule : 1179	e-mail : ochanbi@gmail.com Phones : 06 66 92 03 67
Nom et Prénom de l'adhérent : CHAOUKI OMAR	
Nom et Prénom du bénéficiaire : M'SAHLI RABIA	
A REMPLIR PAR LE PRATICIEN	
Je soussigné : Dr Saïd DEBBOUR	
Estime que l'état de santé de Mlle, Mme, M. RABIA M SAHLI	
Nécessite une prothèse totale du genou droit	
Un acte coté à la nomenclature (préciser le coefficient) K 200	
Une hospitalisation de (approximatif) 1051 Cinq jours	
A (préciser l'établissement hospitalier) Clinique AGDAL	
STRICTEMENT CONFIDENTIEL	
Renseignements sur la nature de l'affection et de l'acte thérapeutique (à l'attention du médecin conseil de la MUPRAS) :	
gonarthrose sévère handicapante nécessitant un remplacement prothétique en urgence +++	
Cachet, date et signature du praticien	<b>Dr. Saïd DEBBOUR</b> Chirurgien Traumatolo-Orthopédiste N° 9, Imm. 19, Av. Ibn Sina Agdal, Rabat Tél : 05 37 67 00 07 Urgence : 06 61 25 00 15
A REMPLIR PAR LE MEDECIN CONSEIL DE LA MUPRAS	
Décision :	

N.B. cette demande d'accord préalable doit être adressée, mailée ou faxée à la MUPRAS le premier jour ouvrable. Dans le cas contraire, la MUPRAS se réserve le droit de la rejeter.

Im 1003+C S 1003

Exam 194512

**D**

**30°**

DEFILE PATELLAIRE

WW 1101

WC 401





**EN CHARGE****D****D**