

17160

Docteur Abdelmajid BENIHOUD  
Chirurgien

Diplômé de la Faculté de Médecine de Lille

- Ancien chirurgien des hôpitaux de France et du Maroc
- Chirurgie digestive, péritéale, vasculaire et thyroïdienne (goitre)
- Proctologie (Hémorroïdes, Abcès, Fissures, Fistules...)
- Coelioscopie  
Circumcision

الدكتور عبد المجيد بنحود

طبيب جراح  
خريج كلية الطب بباريس (فرنسا)

- طبيب جراح سابق بمستشفيات فرنسا والمغرب
- جراحة الجهاز العضلي - الفتق - الشرايين والغدة الدرقية
- أمراض وجراحة المخرج (البواسير...)
- الجراحة بالمنظار  
الخصانة

Marrakech, le

CHL YEH Raja

CHOLECYSTECTOMIE  
Sous Coelioscopie  
pour lithiase de  
la Vessie Siliac  
K 120

الدكتور عبد المجيد بنحود

Dr. Abdelmajid BENIHOUD  
Chirurgien

Imam, Al MASJID, 9 Rue Imam Malek,

Appt. 13 Guéliz - Marrakech

Tel/Fax : 05 24 43 52 35 / GSM : 05 61 34 92 59

إقامة المسجد - رقم 9 رفقة الإمام مالك شقة رقم 13 - الطابق الثاني - (قرب مسجد تركيا) جليز - مراكش - الهاتف والفاكس : 05 24 43 52 35 - الموبايل : 06 61 34 92 59  
Résidence Al Masjid, 9 rue Imam Malek Appt. 13 - 2ème Etage (à côté de la Mosquée de Guéliz) - Guéliz - Marrakech - Tel/Fax : 05 24 43 52 35 - Urgence : 06 61 34 92 59  
E-mail : benihoudabdelmajid@yahoo.fr - ICE : 001640496000009

# CLINIQUE L'AEROPORT

I.F:15199804 T.P :64623148 RC: 70477  
Chirurgie.Médecine.Service Mère-Enfant.Réanimation  
Centre d'Urologie.Lithotripsie extra corporelle

## DEVIS

Date 17/01/2020  
N° :200117183140AO

Nom patient : **CHLYEH RAJA**

Prise en charge : **MUPRAS**

Traitements **CHOLECYSTECTOMIE**

PRESTATIONS		Nombre	Lettre clé	Prix Unitaire	Montant
CHAMBRE BLOC OPERATOIRE	2		400,00	800,00	
	120		25,00	3 000,00	
	Sous-Total		3 800,00		
HONORAIRES		Nombre	Lettre clé	Prix Unitaire	Montant
Dr. ZAROUF RABIAA (reanimateur) Dr. BENIHOUD ABDELMAJID (visceraliste )	65		30,00	1 950,00	
	120		30,00	3 600,00	
	Sous-Total		5 550,00		
MEDICAMENTS		Nombre	Lettre clé	Prix Unitaire	Montant
PHARMACIE	120		15,00	1 800,00	
	Sous-Total		1 800,00		

Arrêté le présent devis à la somme de :  
**ONZE MILLE CENT CINQUANTE DIRHAMS**

**Total devis 11 150,00**

**Docteur EL HAMIDI Bouchra**

*Spécialiste des Maladies de  
l'appareil digestif - Foie  
Proctologie (hémorroïdes,  
fissures anales...)*

*Vidéo-endoscopie digestive  
Echographie Abdominale*



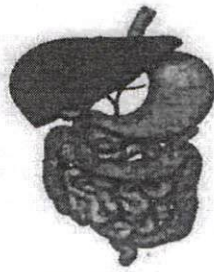

الدكتورة الحميدي بوشري  
اختصاصية في أمراض الجهاز  
الهضمي - الكبد  
أمراض المخرج (البواسير،  
شقوق الشرج...)  
المنظار الداخلي  
الفحص بالصدى الصوتي

Marrakech le 15/1/2020

### Compte rendu d'échographie abdominale

**Nom et prénom :** chlyeh raja

**Age :** 51 ans

**Motif :** epigastralgies

**Conditions préalables d'examen:** à jeun

#### Résultat :

Les différents plans de coupe mettent en évidence un foie de taille normale et de contours du foie sans particularité, brillant

Il n'y a pas de dilatation focale des voies biliaires intra-hépatiques. le contenu de la veine porte est anéchogène ; sa forme et son diamètre sont dans les normes

La vésicule biliaire est de taille normale à paroi fine , est siège d'un calcul avec cone d'ombre

La voie biliaire principale est de calibre normal (5.5mm)

Pancréas d'aspect normal

La rate est homogène, son grand axe mesure moins de 13 cm

Reins de taille normale , echostructure homogène sans dilatation pyelocalicielle , bonne différenciation corticomédullaire .

La poche de Morisson, le récessus spléno-rénal et gastro-splénique sont dépourvus d'épanchement.

#### Conclusion

Vésicule biliaire lithiasique

Dr. EL HAMIDI Bouchra  
Hépatogastro-Entérologie  
79 Massira I A - 4ème Etage Apt 4  
Marrakech



ROYAUME DU MAROC  
CARTE NATIONALE D'IDENTITE

المملكة المغربية  
البطاقة الوطنية للتعريف

MOHAMED JAMAL محمد جمال

BENNANI DOUBLI بناني الدويلى

Né le 11.04.1957

à MARRAKECH MEDINA MARRAKECH مراكش المدينة مراكش


Valeable jusqu'à 03.09.2024

صاحبة الى غاية

العدد العام للأمن الوطني

بوشعيب ارجيل

E16026 MY



RETRAITE

BENNANI DOUBLI MOHAMED JAMAL

0004892




N° E16026 رقم Valeable jusqu'à 03.09.2024

صاحبة الى غاية

Fila de BRAHIM ابن ابراهيم

et de SAADIA bent MOHAMED و السعدية بنت محمد

العنوان تجزئة رياض جواهر 2 رقم 18 تاركة مراكش

Adresse LOT RIAD JAOUHAR 2 N 18 TARGA MARRAKECH

N° état civil 1957/ج 1039 رقم الحالة المدنية Sexe M الجنس



ROYAUME DU MAROC  
CARTE NATIONALE D'IDENTITE

المملكة المغربية  
البطاقة الوطنية للتعريف

رجاء

RAJA

CHLEYH

Née le 13.05.1967

مزودة بتاريخ  
ن مراكش المدينة مراكش

MARRAKECH MEDINA MARRAKECH

Valable jusqu'à 08.08.2024

صالحة الى غاية

التمديد العام للأمن الوطني

E267189

FP

بوشبيب از ميل

N° E267189 رقم Valable jusqu'à 08.09.2024 صالحة الى غاية

بن محمد بن محمد  
و المصحية بنت الشافي

Fille de MOHAMED ben MHAMED  
et de SAADIA bent CHAFAI

العنوان تجرزة وياض جومر 2 رقم 18 تاركة مراكش

Adresse LOT RIAD JACUHAR 2 N 18 TARGA MARRAKECH

N° état civil 1742/1967 رقم الحالة المدنية Sexe F الجنس