

CLINIQUE CASABLANCA AIN BORJA

0592909761

PE C 01950

Casablanca Le : 20/01/2020

Devis N° 0000051/20

A. Identification

N° Dossier :
Nom & Prénom : LAYALI BRAHIM
 C.I.N :
 Adresse :

N° Identifiant :

B. Adhérent

Nom prénom :
 Lien avec l'assuré :

C. Débiteur

Organisme : MUPRAS
 N° d'affiliation :
 N° dimmatriculation :
 Traitement :
D. Période



Qte	Prestations	Prix U.	L.C.	Coef	Mt Total
SEJOUR					
2	HOSPITALISATION EN SOIN INTENSIF	1 000,00			2 000,00
1	REANIMATION	1 800,00			1 800,00
TOTAL RUBRIQUE :					
MEDICAL					
2	SÉJOUR HOSPITALIER	400,00			800,00
300	BLOC OPERATOIRE	25,00			7 500,00
1	BILAN BIOLOGIQUE	8 000,00			8 000,00
TOTAL RUBRIQUE :					
PHARMACIE					
1	PHARMACIE	12 000,00			12 000,00
TOTAL RUBRIQUE :					
PARTIE CLINIQUE : 32 100,00					
HONORAIRES MEDICAUX					
300	DR. LAKHLOUFI ALI (CHIRURGIE GENERALE)	30,00			9 000,00
150	DR. ANESTHESISTE REANIMATEUR ANESTHESISTE (ANESTHESIE-REANIMATION)	30,00			4 500,00
1	DR. ANESTHESISTE REANIMATEUR ANESTHESISTE (ANESTHESIE-REANIMATION)	1 500,00			1 500,00
2	DR. ANESTHESISTE REANIMATEUR ANESTHESISTE (ANESTHESIE-REANIMATION)	400,00			800,00
TOTAL RUBRIQUE :					
PARTIE HONORAIRES ET ACTES EXTERNES : 15800,00					
TOTAL GENERAL 47 900,00					

Arrêté le présent Devis à la somme de :
 QUARANTE-SEPT MILLE NEUF CENTS DIRHAMS

Cachet et Signature

Clinique Aïn Borja
 25, Boulevard Ifni Aïn Borja
 CASABLANCA
 Tél: 05 22 41 63 63 - Fax: 05 22 40 11 12



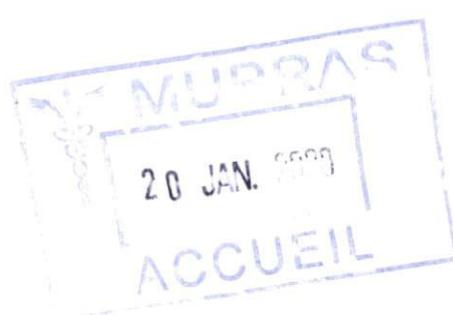

Adresse : 25, Bd. Ifni (en face de Lydec) Aïn Borja - Casablanca -- Tél. : 05 22 41 63 63 - Fax : 05 22 40 11 12
 E-mail : contact@cliniquecasablancaaïnborja.ma -- Site web : www.cliniquecasablancaaïnborja.ma
 AF CNSS : 5821609. IF : 25031309. ICE : 002030855000045
 RIB : CIH 230780235654322100950073 Patente : 31910797

Clinique
CASABLANCA AÏN BORJA

Multidisciplinaire

Professeur LAKHLOUFI Ali
CHIRURGIE GENERALE
75, Bd Massira Khadra - Casablanca
Tél: 05.22.99.62.75/76
INP: 091152181



مصحة
الدار البيضاء عين برجة

متعددة الاختصاصات

20.01.20

Casablanca, le

Mr LAYALI Brahim.

Tumeur de la tête de Pancreas

K300

MUDRAS

Professeur LAKHLOUFI Ali
CHIRURGIE GENERALE
75, Bd Massira Khadra - Casablanca
Tél: 05.22.99.62.75/76
INP: 091152181

Adresse : 25, Boulevard Ifni (en face de Lydec) Aïn Borja - Casablanca
Tél. : 05 22 41 63 63 - Fax : 05 22 24 66 24 - E-mail : contact@cliniquecasablanceainborja.ma
Site web : www.cliniquecasablanceainborja.ma

SERVICE DE RADIOLOGIE



INPE 090001512
ICE 001757364000080

polyclinique
Béch-Challef

Casablanca le : 14/01/2020

Patient (e) : LAYALI BRAHIM

EXAMEN: IRM abdominale.

TECHNIQUE : Séquence axiales IP OP

Axiale et coronale T_2 ,

Diffusion.

RESULTAT

I.R.M
(1.5 Tesla)

Scanner
(Corps Entier)

Radiologie
Numérique

Echo-Doppler
(Couleur)

On met en évidence une petite lésion de l'uncus pancréatique de contours irréguliers mal définie en hyposignal T_1 , T_2 , hypersignal diffusion mesurant 23 x 20mm avec ADC bas engainant la VBP et le Wirsung.

Dilatation modérée du cholédoque sus pancréatique ainsi que les VBIH.

Foie homogène de volume normal de contours réguliers sans lesion focale décelable

TP et vaisseaux mésentériques sont libres .

Les deux reins sont d'aspect fonctionnel et morphologie normal hormis es kystes corticaux simples .

La rate est d aspect normaul.

Absence d'adénopathies rétro-péritonéales.

Absence d'épanchement intra péritonéal.



CONCLUSION

Aspect en faveur d'un processus tumoral de l'uncus pancréatique de 23x20mm avec double dilatation de la VBP et du Wirsung.

Absence de signe d' envahissement locorégionale