

DEMANDE D'ACCORD PREALABLE

Le 24/01/2020

A REMPLIR PAR L'ADHERENT		
Matricule : 452	e-mail :	Phones : 0644003835
Nom et Prénom de l'adhérent : MESSAOUD HOUTMAN		
Nom et Prénom du bénéficiaire :		
A REMPLIR PAR LE PRATICIEN		
Je soussigné : Dr. Brahim MARGAD		
Estime que l'état de santé de Mlle, Mme, M. MESSAOUD HOUTMAN		
Nécessite un acte médical simple d'urgence		
Un acte coté à la nomenclature (préciser le coefficient) 180		
Fofan par acte médical simple d'urgence		
Une hospitalisation de (approximatif) 3 jours		
A (préciser l'établissement hospitalier) Clinique Pasteur Oujda		
STRICTEMENT CONFIDENTIEL		
Renseignements sur la nature de l'affection et de l'acte thérapeutique (à l'attention du médecin conseil de la MUPRAS):		
BTV Gynécologie		
Duché Zotion Aich par acte médical simple d'urgence		
Cachet, date et signature du praticien	INPE: 091097642	CLINIQUE PASTEUR Pr. MARGAD BRAHIM CHIRURGIEN Bd. Yaacoub Al Mansour Rte. Al Maqssam Tél: 05 36 50 82 50 - Oujda
A REMPLIR PAR LE MEDECIN CONSEIL DE LA MUPRAS		
Décision :		

N.B. cette demande d'accord préalable doit être adressée, mailée ou faxée à la MUPRAS le premier jour ouvrable. Dans le cas contraire, la MUPRAS se réserve le droit de la rejeter.



31/01/2020

Devis

N° Devis : ND83AD20200131

Nom Et Prénom : MESSAOUDI HOUMAD

Acte : PACEMAKER

Code	Prestation	Qt	PU	Montant
2	FORFAIT PACEMAKER	1,00	35 000,00 Dh	35 000,00 Dh
				35 000,00 Dh

Arrêtée le présent Devis à la somme de trente-cinq mille Dirhams

CLINIQUE PASTEUR
Service Facturation
Bd Yaacoub Al Mansour
Rte. Al Maqsem - OUJDA
Tél: 05 36 50 82 50

Dr. EL HASSANI Benali
CARDIOLOGUE
Diplômé de la Faculté de Médecine
De GRENOBLE (France)



الدكتور الحسن بنعلي
اختصاصي
في أمراض القلب والشرائيف
خريج كلية الطب بـكرونيك - فرنسا

وجدة، في 22 / 10 / 20

Certificat medical

M. Nassouh Hamed

o présente un B AV complet
(Bloc Sinus-ventriculaire)
ayant nécessité l'implantation
d'un Pacemaker double chambre

عمارة يوسف ابن تاشفين، زنقة يوسف ابن تاشفين الطابق الأول رقم 13 - وجدة - الهاتف: 05 36 70 22 85
Imm youssef Ben Tachfine, Rue Youssef Ben Tachfine 1er Etage N° 13 - Oujda - Tél: 05 36 70 22 85
PATENTE: 10703438 - C.N.S.S: 2390657 - I.F.: 10603675

Docteur MARGAD Brahim
Chirurgien Thoracique et Cardio-Vasculaire
Diplômé de L'Université de Paris

ex. Professeur Agrégé à
La Faculté de Médecine
de Casablanca

51, Rue Othmane Ben Affan
Pr. MARGAD BRAHIM
CHIRURGIEN
BD YAACOUB EL MANSOUR
RTE AL MAQSSEM - OUDA
Tél: 0536 508 250 / 0661 453 780

COMPTE-RENDU OPERATOIRE

Nom	: MESSAOUDI Homad	Opérateur	: Pr B.MARGAD
Age	: 80 ans		
Dossier	: 02101/20	Date	: 24/01/2020
Cardiologue	: Dr B.EL HASSANI		
Diagnostic	: BAV complet syncopal	Clinique	: PASTEUR

Implantation d'un Pacemaker double chambre.

INDICATION :

Bloc auriculo-ventriculaire complet syncopal à complexe fins d'origine probablement dégénérative .
La radio.pulmonaire et le bilan biologique ne révèlent pas d'anomalie.

INTERVENTION :

Sous anesthésie locale à la lidocaine 2%.

- Incision horizontale sous-claviculaire droite.
- Confection d'une loge pré-pectorale pour le boîtier du pacemaker.
- Ponction directe de la veine sous-clavière droite.
- Introduction facile de 2 sondes endo-cavitaires :
- Ventriculaire type :ST.JUDE MEDICAL ,2088TC TENDRIL,SN :CPA799748, qui sera fichée dans la pointe du ventricule droit sous amplificateur de brillance.
- Auriculaire type :ST.JUDE MEDICAL ,2088TC TENDRIL,SN :CNY656932,qui sera fichée dans l'auricule droite.
- Fixation des 2 sondes au muscle.
- Raccordement des 2 sondes au boîtier type :ST.JUDE MEDICAL,modèle :ENDURITY,SN :9554408.
- Vérification de la stimulation.
- Fermeture plan par plan de l'incision.

GTIN: 05414734502887 REF 2088TC 52 cm 2022-09-30 SN CNY656932

(01)05414734502887(17)220930(21)CNY656932
TENDRIL™ STS

GTIN: 05414734502894 REF 2088TC 58 cm 2022-09-30 SN CPA799748

(01)05414734502894(17)220930(21)CPA799748
TENDRIL™ STS

GTIN: 05414734509626 REF PM2162 2021-03-31 SN 9554408

(01)05414734509626(17)210331(21)9554408
ENDURITY™

CLINIQUE PASTEUR
Pr. MARGAD BRAHIM
CHIRURGIEN
Bd. Yaacoub El Mansour Rte. Al Maqsem
Tél: 05 36 50 82 50 - OUDA



SCANNER- RADIOLOGIE GENERALE ET SPECIALISEE -MAMMOGRAPHIE -RADIOLOGIE DENTAIRE
ECHOGRAPHIE GENERALE-ECHODOPPLER COULEUR

Date : 30/01/2020

Nom : MESSAOUDI HOUMAD

Age : 80 ans

Médecin traitant : Pr MARGAD

RADIOGRAPHIE DU THORAX

(Face+profil)

- *Pace maker en place.*
- *Epaississement séquellaire de l'interstitium inter bronchique hilo basal.*
- *Petite hypertrophie du ventricule gauche.*
- *Absence d'épanchement pleural.*

CONFRATERNELLEMENT
Dr. JODAR

MESSAOUDI
10 mm/mV *Hassani*

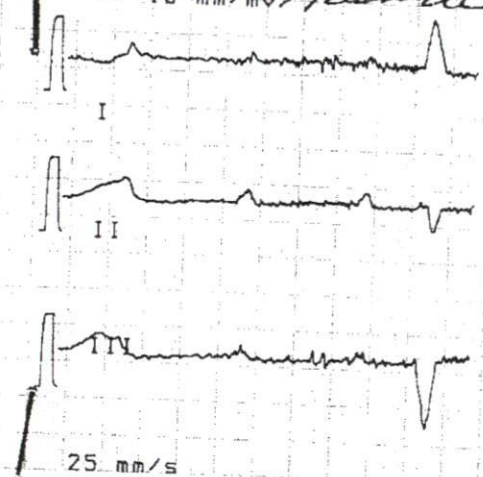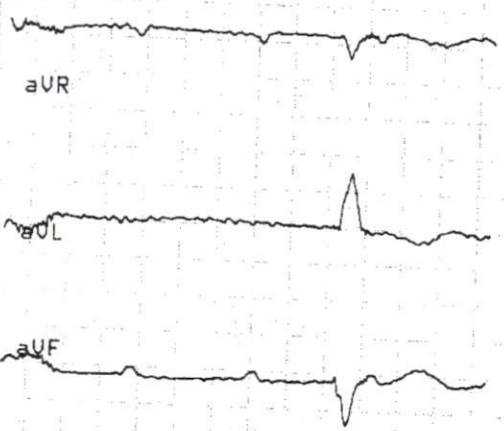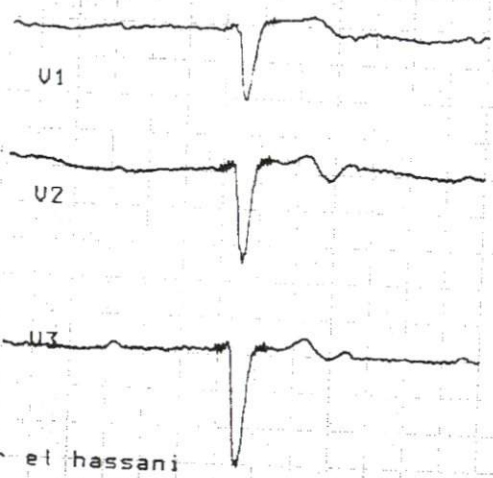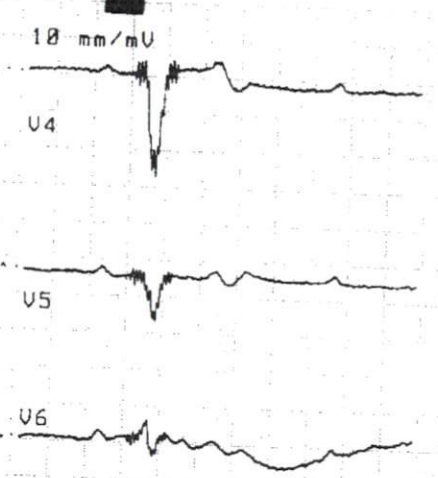

0.05-35Hz F50 SSF SBS

c. el hassani
AT-101

1.25 M

Me 22-JAN-20 08:00:25

Jan-1-2081 1:30:34

ID:

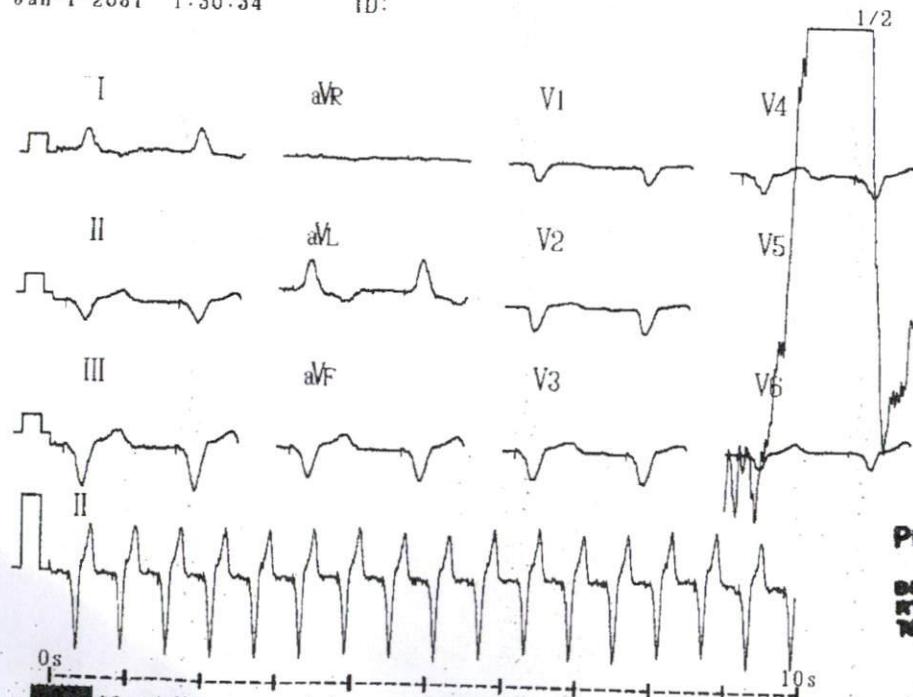

10mm/mV
10mm/s

FILTRE: NON

Jan-1-2081 1:30:34

ID:

RACE:
Ht:
PO:
TE:
MED:
SYMP:
SERV:
DEPT:

Pr. MARGAD BRAHIM
CHIRURGIEN
80 YACOUB AL MANSOUR
RTE AL MAQSSSEM - OUJDA
Tél 0536 386 230 / 0661 453 780

Nom:

2/2

Code de l'analyse

H NELSAOUDI
HOUNAD
31/01/2020

Beat: 5

HR: 100bpm
R-R: 600ms
P-R: 160ms
QRS: 246ms
QT: 379ms
QTc: 489
AXE: 56deg
RV5: 3.57mV
SV1: 0.18mV
R+S: 3.75mV

COMMENTAIRE

Examiné par

FX-7202-V04 02:50