



## Demande de prise en charge

note 1476  
 19571

Rabat, 16 janvier 2020 12:53:47

Référence : 2 428 558

Service demandeur : PROGRAMME

Type de demande : ACTE CHIRUGICAL

A l'aimable attention du service des prises en charge de MUPRAS-RAM

Nous avons l'honneur de vous demander de bien vouloir accéder à notre demande de PEC concernant :

Adhérent		Bénéficiaire				
Nom et prénom	BEN CHARKI RACHIDA	Nom et prénom	MOULOUDI MARWA			
IPP	1 337 227	IPP	1 337 227			
N° C.I.N	W28941	N° C.I.N	:			
Téléphone	0670178411	Téléphone	0670178411			
		Date de naissance	21/04/1996			

### Traitement envisagé

Code	Traitement	Lettre	Cotation	Qte	Prix u.	Total
<b>ACTES</b>						
CX06	CATHETERISME GAUCHE ET DROIT			1,00	6 000,00	6 000,00
CV93	FERMETURE PERCUTANEE CANAL ARTERIEL			1,00	25 000,00	25 000,00
<b>Total : 31 000,00</b>						

Arrêté le présent devis à la somme de trente et un  
 mille et xx / 100

**Montant total : 31 000,00**

Info Clinique :

Médecin Traitant : DR.NAILA

N.B.:

Le montant total de la présente demande de prise en charge est estimatif et n'a aucun caractère définitif.

Il est établi sur une base prévisionnelle à la demande du corps médical.

Le devis ne comporte pas les soins supplémentaires qui peuvent être dus à des évolutions imprévues.

Signature et cachet de l'Hôpital





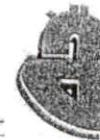

Salé, le 13 Décembre 1997

## COMPTE RENDU OPERATOIRE

NOM :	<b>MOULOUDI</b>	Médecin traitant :	<b>Dr H. EL BOURY</b>
PRÉNOM :	<b>Marwa</b>	Diagnostic :	AT, CIA, CIV, hypoplasie VD
AGE :	20 mois	Opérateur :	<b>Pr. W. MAAZOUZI</b>
N° D'ENTRÉE :	4196/97	Assistant :	Pr. A. SLAOUI
OPÉRÉ (E) LE :	12.12.97	Anesthésiste :	Dr A. KHLIFI HASSANI
GROUPE SANGUIN :	AB +	Pompiste :	M <sup>elle</sup> M. DROUAN

## BLALOCK DROIT

*Thoracotomie par le quatrième espace intercostal droit.*

*Dissection du tronc artériel brachio-céphalique : 2 cm de long sur 6 mm de diamètre, après section - ligature d'une veine intercostale.*

*Dissection de l'artère pulmonaire droite, qui est large de 8 à 9 mm et longue de 18 mm. Contrôle de ses branches.*

*Anastomose d'un greffon PTFE en termino-latéral entre les deux vaisseaux au surjet de prolène 6/0 sur le du tronc artériel brachio-céphalique et 7/0 sur l'artère pulmonaire droite.*

*Bon thrill et étanchéité au déclamping.*

*Fermeture du thorax plan par plan sur un drain thoracique.*

**Pr. W. MAAZOUZI**

DC. PP Bridle 'redmell',  
Tuff 'San G' Can do 'eggs  
not op 'rgates'.  
mscu & de hys  
d' hys per de hys.

2) Catheterism P-

P. P. ?

RWP

## Cathedral

• Atabai - ?

he a ' ta

DC. PP Bridle 'extremely  
Tuff' San G. Can do 'anything'  
not op. 'purple'.  
most of the time  
d' happen do it.

2) Catheterism P-

P. P. ?

RWP

• Atabai? •

Re a 'tr

Dr. med. habil. OTTO ERNST OXID  
CH-8401 ZÜRICH  
Widmung an den Bd. Altenmänner  
et Altenmädner - Gasstrasse 1 - Gasstrasse 1  
tel. 01 22 00 48 105 27 80 04 43

**Dr. Saïd CHRAIBI**

Professeur en Cardiologie  
de la Faculté de Médecine  
de Casablanca  
Ancien Médecin des Hôpitaux de Genève

Spécialiste des maladies du cœur  
et des vaisseaux

Cardiologie adulte - Cardiologie pédiatrique  
Hypertension artérielle - Echographie Doppler  
Holter tensionnel - Holter rythmique - Epreuve d'effort



**الدكتور سعيد الشرابي**

أستاذ في أمراض القلب  
طبيب سابق بمستشفيات جنيف

خصائص في أمراض القلب والشرايين  
وارتفاع الضغط الدموي

الشخص بالمستوى - الشخص بالجهد

Casablanca :

Nelle Poulaudi Maroc

220

Atteinte turgide

V. U.

Stenose pulmonaire

la AP de la Caisse

C'est la cause

opere Maloak

mis en Jeu 201:

كز عبد المؤمن - تقاطع شارع عبد المؤمن وشارع أنوال، الطابق الخامس، رقم 501 (فوق مقهى بريوش دوري)، الدار البيضاء  
Abdelmoumen Center - Angle Bd Anoual et Bd Abdelmoumen. 5ème étage

3EBE, MOULOUDI Marwa

Echo Doppler cardiaque coul. 25/04/199

