

☑ Afficher / Cacher l'entête



NOM DU PATIENT : EL GHAZOUANI KARIMA
 CIN PATIENT :
 COVENTION : MUFIRAS

DEVIS

CLINIQUE

le 11/02/2020 à 12:42:15

PRESTATION	Qté	PRIX UNITAIRE	TOTAL
BLOC OPERATOIRE	120	25,00	3 000,00
PLARMACIE	120	15,00	1 800,00
SEJOUR CHAMBRE	2	400,00	800,00
ECG	1	150,00	150,00
TOTAL CLINIQUE			5750.00

AUTRUI

PRESTATION	Qté	PRIX UNITAIRE	TOTAL
Horaire DR. LARABI Khalid	120	30,00	3 600,00
Horaire DR. RCHI Abderrahim	1	1 950,00	1 950,00
TOTAL AUTRUI			5550.00

PATIENT
TOTAL TTC en DH
11300.00

CLINIQUE AL AMANE
 39, Rue Mohamed AL Hayani
 France Ville - Casablanca
 Tél: 0522 25 38 72 / 0522 25 10 62
 Fax: 0522 98 88 94

0522988894



مصحدة الأمان
Clinique Al Amane

**PLI CONFIDENTIEL
DU MEDECIN TRAITANT**

Nom du patient : EL GHAZOUANI KARIMA

1 / Date de constatation de la maladie :

11/02/2020

2 / Renseignements cliniques :

Vesicule biliaire multi micro lithiasique

3 / Traitement envisagé et actes :

cholecystectomy collie (IC190)

4 / Durée prévisible du traitement :

A: Gaza Le 11/02/2020

P: LARABI Khalid
C: Chirurgien
Cac: 104 Abdelmoumen - Casablanca
tel: 05 22 43 00 89
signature :



الفحص بالأشعة سیدی معروف
RADIO DIAGNOSTIC SIDI MAAROUF

Dr. Nadia Moubachir

Spécialiste en Radiologie

Dr. Ikram Zaamoune

Spécialiste en Radiologie

Casablanca , Le 09/01/2020

PATIENT : EL-GHAZOUANI KARIMA
MEDECIN TRAITANT : DR FATIMA EL KHERRAT
EXAMEN(S) REALISE(S) : ECHOGRAPHIE ABDOMINALE

COMPTE RENDU

Le foie est de taille normale, de contours réguliers, et d'échostructure hyperéchogène homogène en rapport avec la stéatose.
Vésicule biliaire renfermant du sludge épais et de multiples microlithiases.
Les voies biliaires intra et extra hépatiques sont fines. VBP mesure 6mm.
Les veines sus-hépatiques et la veine porte sont de taille et de morphologie normale.
Le pancréas et la rate sont de taille normale, d'échostructure homogène.
Les deux reins sont en place de taille et d'échostructure normales, sans dilatation des cavités, ni image de calcul, ni altération parenchymateuse.
Absence d'épanchement ou de collection.
Importante distension aéro colique.

CONCLUSION

Stéatose hépatique diffuse.
VB multi microlithiasique avec sludge épais.
Importante distension aéro colique.

Confraternellement
Dr ZAAMOUNE IKRAM

109, ن.ج. سفيان - سیدی معروف - عين الشق - الدار البيضاء

109, Lotissement Soufiane - Sidi Maarouf - Ain Chock - Casablanca - Tél : 0522 32 17 65 - Email : radiologie.sidimaarouf@gmail.com
ICE : 002164594000014 - Patente : 36101026 - IF : 31860431 - CNSS : 1276798
www.radiologiesidimaarouf.ma

0522988894



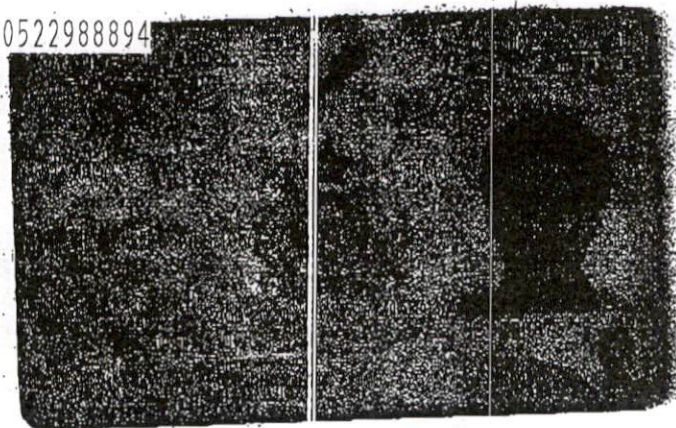

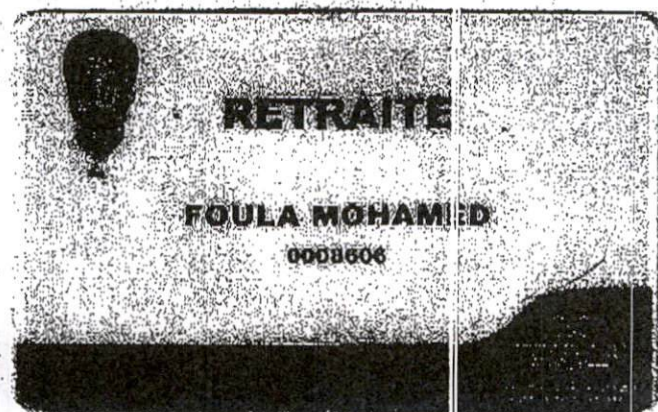

RETRAITE

FOULA MOHAMED

0008606

06-99-46-8065