

Docteur Jamal SIBAI

CARDIOLOGUE

Diplômé de la Faculté de Médecine
de Paris

Horaires d'ouverture :

du Lundi au jeudi 9h à 15h.

Samedi 9h à 11h.

Fermé le vendredi, samedi après-midi et le dimanche.

Pour Prendre RDV appeler le : 06 22 180 812

الدكتور جمال السباعي

اختصاصي في أمراض القلب والشرايين

خريج كلية الطب بباريس

أوقات العمل من الإثنين إلى الخميس من 9h إلى 15h

والسبت من 9h إلى 11h

العيادة مغلقة يوم الجمعة والسبت بعد الزوال والأحد

لأخذ موعد اتصلوا ب : 06 22 180 812

N° d'identification du praticien : 091129718

Casablanca, le 12 FEV. 2020

الرقم الوطني الاستدلالي : J. SIBAI
CARDIOLOGUE
Angle 38, Bd. Lalla Yacout et
1, Rue El Araar - Casablanca
Tél.: 05 22 48 79 79 - 05 22 48 78 90

21378

REC

ME694
0661 06 1830 Mr HABERU MAATI

Coronarographie
(Né en 2014, actuellement
veuf, diabète).

Dr. J. SIBAI
CARDIOLOGUE
Angle 38, Bd. Lalla Yacout et
1, Rue El Araar - Casablanca
Tél.: 05 22 48 79 79 - 05 22 48 78 90

ICE : 00179045100004 - 05 22 48 79 79 / 05 22 48 78 90
زارة 1، زنقة العرار (كى لو ساك سباق) و 38 شارع للايلفوت - عماره بسي - الطبق الأول - الدار البيضاء 20090 الهاتف : 0090
Angle 1, Rue El Araar (ex.Gay Lussac) et 38, Bd. Lalla Yacout - Imm.BMCI - 1er Etage - Casablanca 20090 - Tél.: 05 22 48 79 79 / 05 22 48 78 90





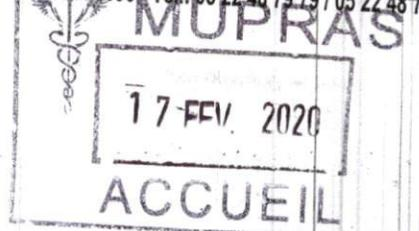

CLINIQUE CARDIOLOGIQUE FRANCEVILLE

مصحة القلب والشرايين فرنس قيل

Casablanca, le 13/02/2020

CORONAROGRAPHIE

PATIENT : HABCHI MAATI
OPERATEUR : LOUAHABI TAOUIFIK
CORRESPONDANT : DR SIBAI Jamal

Voie d'abord: Radiale droite 5 F

Ctes Hémodynamiques:

Fréquence cardiaque: 70 /min

Rythme cardiaque : Rythme sinusal

Aorte (s/d-m) mmHg: 140/70 mmHg

Angiographie coronaire:

Réseau coronaire gauche :

- . Le tronc commun est de calibre normal sans lésion significative.
- . L'artère inter ventriculaire antérieure est de calibre normal, athéromateuse. Lésion non significative à 30% au niveau de l'ostium de l'IVA. Prolifération intime intrastent de l'IVA moyenne responsable d'un sténose intermédiaire de 40%. Lésion non significative à 30-40% au niveau du segment moyen de la première branche diagonale. Lésion serrée à 95% au niveau de la deuxième diagonale naissant en regard du stent, artère de petit calibre <2mm.
- . L'artère circonflexe est une artère de calibre normal sans lésion significative donnant de belles marginales avec une belle distalité.

Réseau coronaire droit :

- . L'artère coronaire droite est de calibre normal, sans lésion significative le long de son trajet, donnant l'IVP et la RVG.

Conclusion :

Athérome coronaire avec :

- Lésion non significative à 30% au niveau de l'ostium de l'IVA. Prolifération intime intrastent de l'IVA moyenne responsable d'une sténose intermédiaire de 40%. Lésion non significative à 30-40% au niveau du segment moyen de la première branche diagonale. Lésion serrée à 95% au niveau de la deuxième diagonale naissant en regard du stent, artère de petit calibre (<2mm).

Signé : LOUAHABI TAOUIFIK

393, Boulevard Ghandi - Casablanca - Maroc

Tél (LG) : +212 522 23 26 27 • Fax : +212 522 99 30 26 • Réanimateur de garde : +212 661 42 21 61

E-mail : cliniquefranceville@cliniquefranceville.com • Site Web : www.cliniquefranceville.ma

CLINIQUE FRANCE VILLE

CENTRE CARDIOVASCULAIRE

Casablanca

PAIEMENT EFFECTUE PAR : MR HABCHI MAATI
NOM DU PATIENT : M. HABCHI MAATI
DATE DE NAISSANCE : 01/01/1944

Sejour : Du 12/02/2020 au 12/02/2020



Reçu N°: 137023

Paient du 13/02/2020

Actes	
Montant	1 200,00 Dh
Type de paiement	Chèque
Numéro du chèque :	4546872
Montant du chèque :	1 200,00 Dh
Banque :	Banque Marocaine pour le Commerce et l'Industrie

Imprimé par : RAOUI Meriem Le 13/02/2020 09h

