

# CLINIQUE ISLY

MEDICO-CHIRURGICALE

12, rue Abdelaziz Taâlibi - Oued Ennachef - OUJDA

Tél.: 05 36 70 07 01/02 - Fax : 05 36 70 02 49



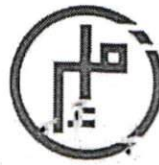

مصلحة إيسلي

للطب والجراحة

12 زنقة عبد العزيز الثعالبي، واد الناشف - وجدة

الهاتف: 05 36 70 07 01/02 فاكس: 05 36 70 02 49

Oujda, le ..... وجدة في .....

17/02/20

*Handwritten notes in blue ink:*  
1504  
5  
N°?

\*\*\*\* Devis Détaillé \*\*\*\*

Mme. ELALLALI FATIHA

ACTE : TUMORECTOMIE LARGE DU SEIN GAUCHE

K50 = H 104

Désignation des Prestations	COTATION	Nbre.	PRIX UNITAIRE	TOTAL
SEJOUR		2	400,00	800,00
Bloc Opératoire :	K50		25,00	1 250,00
Chirurgien	K50		30,00	1 500,00
Anesthésiste	KC/2		30,00	750,00
PHARMACIE	K50		15,00	750,00
TOTAL				5 050,00

*Stamp and signature:*  
CLINIQUE ISLY  
12, Rue ABDELAZIZ TAALIBI  
TEL: 036 70 67 01 / 02  
FAX: 036 70 02 49 - OUJDA

## DEMANDE D'ACCORD PREALABLE

Le 17/02/2020

A REMPLIR PAR L'ADHERENT	
Matricule : 01504	e-mail : MCHALSI@gmail.com Phones : 0673151276
Nom et Prénom de l'adhérent : CHALGI AHMED	
Nom et Prénom du bénéficiaire : ELALLALI FATIMA	
A REMPLIR PAR LE PRATICIEN	
Je soussigné :	
Estime que l'état de santé de Mlle, Mme, M. ELALLALI AHMED	
Nécessite : A de Chirurgie	
Un acte coté à la nomenclature (préciser le coefficient) : Tumeur de la gorge	
de la 2e grande. R50 = H104	
Une hospitalisation de (approximatif) : 2 jours	
A (préciser l'établissement hospitalier) :	
STRICTEMENT CONFIDENTIEL	
Renseignements sur la nature de l'affection et de l'acte thérapeutique (à l'attention du médecin conseil de la MUPRAS) :	
Tumeur suspecte de 2e grande.	
Cachet, date et signature du praticien	<p><b>CLINIQUE ISLY</b> 12 Rue Abdelaziz Taalibi Tél : 05 36 70 07 01 / 02 Fax : 05 36 70 02 49 - Oujda Dr. Tijani EL HARROUB Chirurgie Générale et Cancérologique Professeur Agrégé de Chirurgie INP : 081187215 CHU - MED VI - Oujda</p>
A REMPLIR PAR LE MEDECIN CONSEIL DE LA MUPRAS	
Décision :	

N.B. cette demande d'accord préalable doit être adressée, mailée ou faxée à la MUPRAS le premier jour ouvrable. Dans le cas contraire, la MUPRAS se réserve le droit de la rejeter.

## NOTE CONFIDENTIELLE DU MÉDECIN TRAITANT

1) Date de la Consultation: .....

2) Renseignements cliniques sommaires:

*Tumeur de structure large  
du Sein gauche*

3) Traitement envisagé et actes correspondant à la coloration indiquée  
sur la notice réf

*K50 = H104*

4) Durée prévisible du traitement

A

*Dr. Tijani El HARROUDI*  
Chirurgie Générale et Cancérologique  
Professeur Agrégé  
CACHET DE LA SOCIÉTÉ DU MÉDECIN  
CHU - MED VI - Oujda



DR. MUSTAPHA RASSI

MÉDECINE GÉNÉRALE

Diplômé en Echographie

Diplômé en Diabetologie

Diplômé en Gériatrie

Diplômé en Sexologie

Diplômé en Médecine du Sport

الدكتور مصطفى الراسي

عيادة الطب العام

طبيب مجاز في الإيكوغرافيا من جامعة مونبولي

مجاز في مرض السكري

مجاز في أمراض الشيخوخة من جامعة بوردو

مجاز في العلوم الجنسية

مجاز في الطب الرياضي

Oujda, le .....12/02/2020..... وجدة، في

### DEMANDE D'IMAGERIES

EL ALLALI FATIHA ( 63 ANS )

#### 1 - MAMMOGRAPHIE

( NODULE DE SEIN GAUCHE QSE )

DR. RASSI Mustapha  
Médecin Généraliste  
82, Lot. Alj. Rue A - Lazaret  
Oujda - Tél: 05 36 74 46 87  
001761400000059

Imagerie Médicale  
ANNOUNI  
DR. ANNOUNI Hind  
INP: 081171720  
Rue Errazi N°2 Imm. Al Montazah 4ème Etage  
N°8 - OUJDA - Tél: 05 36 70 24 42



# IMAGERIE MEDICALE ANNOUNI

Mammographie - Echographie

*Dr Announi Hind*

Radiologue

Oujda le 13 Février 2020

Nom prénom du patient : Mme EL ALLALI Fatiha  
Nom du médecin traitant : Dr Mustapha RASSI

## MAMMOGRAPHIE BILATERALE

### Technique :

2 incidences par sein (face, oblique) + complément échographique.

### Résultat :

- Seins en involution lipomateuse (densité 1)
- Présence au niveau du QSE gauche d'une opacité arrondie de contours irréguliers et de densité moyenne
- Absence de surcroît d'opacité anormal au niveau du sein droit
- Absence de foyer de microcalcifications suspectes
- Absence de signe de désorganisation architecturale
- Revêtement cutané fin et régulier

## ECHOGRAPHIE MAMMAIRE

- Présence au niveau du QSE gauche (2h) à 9 cm d'une formation arrondie de contours irréguliers, avec interruption des travées conjonctives en regard, hypoéchogène, fortement atténuante, non vascularisée au Doppler, mesurant : 7.8 x 6.4 mm
- Absence de nodule tissulaire ou kystique décelable au niveau du sein droit
- Absence d'adénopathie axillaire d'allure pathologique
- Creux sous claviculaires libres

### Conclusion :

- Examen écho mammographique évoquant une formation tissulaire millimétrique du QSE gauche d'allure suspecte, classé ACR 5
- Absence d'adénopathie axillaire ou sous claviculaire gauches d'allure pathologique
- ACR 1 à droite

**Classification BIRADS :** (Breast Imaging Reporting And Data base System)

ACR0 : nécessité d'examen complémentaire ; ACR1 : normal ; ACR2 : anomalie bénigne ;

ACR3 : probablement bénin, surveillance à court terme ;

ACR4 : suspect de malignité, ACR5 : hautement suspect de malignité

Imagerie Médicale  
ANNOUNI  
DR ANNOUNI HIND  
INP: 081171720  
Rue Errazi N°2 Imm. Al Montazah 4ème Etage  
N°8 - OUJDA - Tél: 05 36 70 24 42

I.F : 14485970 - T.P : 10821440 - I.C.E : 001625168000063

Rue Errazi n° 2, Imm. Al Montazah 4ème ét. n° 8 - OUJDA - Tél. : 05 36 70 24 42 - E-mail: announihind@hotmail.fr



