

12743
1374

**14, Rue Zakieddine ATTAOUSSI
CASABLANCA**

Tel: 022 86 02 08 Fax: 022 86 02 11
Site web: clinique-ansat.com e-mail: cliniqueansat@nasrallah.ma
Patente: 30357700 C.N.S.S: 2282797 Idetif. Fiscale: 01084134

ANNULE ET REMPLACE LE 1ER DEVIS. **DATE : 13 /02 /2020**

ORGANISME DE P.C. : **MUPRAS**

DOSSIER DE PRISE EN CHARGE

Nom & prénom du malade **HMALA KABIRA**

N° C.I.N **B 826126**

Service d'hospitalisation **MEDICALE**

Médecin traitant **DR. BEN REDDAD CHAKIR**

Motif d'hospitalisation **Voir Pt. Confidential**

Nbre de pièces jointe **1**

ESTIMATION DU COUT DE L'HOSPITALISATION PAR LA CLINIQUE		NB JR	P.U	TOTAL HT
FRAIS DE SEJOUR				
	Sejour Normal	16	400	6400
DUREE PROBABLE	Soins Intensif	1	1000	1000
	Reanimation			
		COTA	P.U	TOT.HT
NATURE DES PRESTATIONS				
	ANESTHESISTES REANIMATEURS		K90	2700
	CHIRURGIEN		K 180+13V2	8500
	BLOC OPERATOIRE		K 180	4500
	KINESITHERAPIE		1K5	90
	VISITES GASTRO		2V2	400
	RX RACHISLOMBAIRE F/P			254
	BIOLOGIE			2258
	ECG			150
	PHARMACIE			12273,94
	POSTE OPERATOIRE			
	CHIRURGICALE			3600
TOTAL DE L'ESTIMATION			41676,34	

K150
+
K400
= K550
= K170
18/02/20
DR NASR

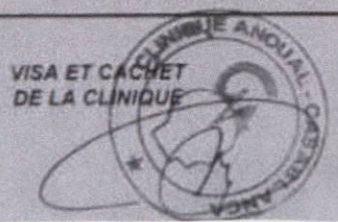

CLINIQUE ANJUAL - CASABLANACA

14, Rue Zakie Jdine ATTAOUSSI

26/12/19

Dr. Houala Kabira

D: tal de potie infectie par punctat
abese diffuse du - si par SDH
avec decollement de vis

Compte rendu chirurgical

Sous A.C. En cas de long de l'annee
Circulaire par etage Ablat. Du tete
0/10, les operthe exerce solide de a l'inter
au sein du viciis lambricls -> de par
etage. par de du pas qui e'te' coque
de grande poche de Du - Du instale par
L1 -> L4 et au poche de casch. plus en bas
abent vas la suite trop fine osseuse
et de parties molles bavege avec
du serum + tetedie abent. du
de viciis (M4) pntuel par etage
pneumt sicill lambricls

Dr. BEN REDDAD Chakir
Chirurgien Traumatologue
Orthopediste
Km Chakir Rue 81 N7 - CASA
Tel: 022 87 06 06 / GSM 061 48 99 51

CLINIQUE ANOUAL - CASABLANACA

14, Rue Zakieddine ATTAOUSSI
CASABLANCA

COMPTE RENDU OPERATOIRE

Nom & Prénom: HMALA KABIRA
Date d'entrée : 25/12/2019

Age: 1951
Date de sortie : 11/01/2020

Résumé clinique :

Mme Hmala Kabira née en 1951 est traitée pour tuberculose vertébrale et avait été opéré avec mise en place d'un système CD avec 8 vis mais avec un syndrome infectieux biologique et surtout un syndrome algique rendant la malade totalement importante et insomniaque.

Résumé Opératoire :

On décide de retirer ce matériel d'ostéosynthèses les différents prélèvements ont révèlés l'existence d'une tuberculose vertébrale (et non un mal de pott) associée à une surinfection.

La mise en culture d'un de ces vis a révélé l'existence de cocci gram positif staphylococcus à coagulasse négative sensible à la vancomycine et cotrimaxole.

Une hospitalisation longue durée s'avère nécessaire a fin de tenter de mettre fin a cette double infection tuberculose et staphylococcique au niveau ces vertèbres lombaires du 25/12/2019 au 11/01/2020.

Dr. Y. BOUZOUBA
Neurochirurgien - Expert Assermenté
18, Rue Zakieddine ATTAOUSSI - Anoual
Téléphone : 72 46 28 22

CLINI

14,

*pour Hmala
B: tel o
abccc
avec d*

*Sous A G
C...
o'lo...
au sein
stage
des gra
L...
allent
et de*