

Clinique BADR

CLINIQUE BADR

Urgence 24/24

مصحة بدر

URGENCE 24/24

DEVIS

Date 02/03/2020

N° : 200302104336AN

Nom patient : CHAJI MALIKA

Prise en charge : MUPRAS

Traitements VOIR PLI CONFIDENTIEL

PRESTATIONS	Nombre	Lettre clé	Prix Unitaire	Montant
LITHOTRIPSIE	1		8 000,00	8 000,00
			Sous-Total	8 000,00

Arrêté le présent devis à la somme de :
HUIT MILLE DIRHAMS

Total devis

8 000,00

Devis approximatif pouvant être modifié en plus ou en moins.

CLINIQUE BADR
35, Rue EL ALLOUSSI Bourgoine
Tél : 05 22 49 28 00 - 05 22 49 23 80/81/82/83/84/85 - Fax : 05 22 49 23 86 - I.F. 1002301 - PATENTE N°35600682
R.C N° 76809 - T.V.A N° 817425 - C.N.S.S. N° 2571538 - CAPITAL : 5.850.000,00 DH BMCE Agence Angle Zerktouni El Hank - RIB 011.780.0000.48.210.00.60113.03

CR
uvoscan

ICE : 001529932000062

CENTRE D'UROLOGIE ET DE PELVI-PERINEOLOGIE

EL MCHERQUI

Dr Mostafa EL MCHERQUI



مركز تشخيص وعلاج امراض المسالك البولية والحوض

الدكتور مصطفى المشرقي

- *Chirurgien urologie et lithotripsie extracorporelle
- *Exploration urodynamique et manométrie anorectale
- *Prise en charge de l'incontinence urinaire et des prolapsus génito-urinaires
- *Prise en charge de la douleur pelvi-périnéale et de la névralgie pudendale
- *Syndrome douloureux vésicale
- *Chirurgie laparoscopique et vaginale
- *Andrologie
- *Procréation médicalement assistée

- *جراحة المسالك البولية وتفتيت الحصى
- *التنظير التحويلي للتبول وضغط المخرج بالتخطيط الإلكتروني
- *التحول المدمج للسلس البولي وسلس المخرج وانزلاق الرحم والمثانة
- *تحمل الأم الحوض وأمراض عصب الشان الداخلي
- *جراحة المهبل
- *جراحة الحوض وبالمناظير

Casablanca le :

28.01.2010

الدار البيضاء في

Que CHAGIA Malika

Lithiose rénéle gauche
By sein sigmoïde
Cure chirurgicale

Dr. Mostafa ELMCHERQUI
CHIRURGIEN UROLOGUE
82, Bd. Victor Hugo - Casablanca
Tél : 05 22 44 56 48 / 05 27 16 71 76 - Fax : 05 22 44 56 48
06 64 19 13 19 / 06 61 19 15 06
email: elmcherqui_uro@yahoo.fr

82, شارع فكتور هيغو قرب القصر الملكي ومؤسسة الفضيل الدار البيضاء

82, Bd Victor Hugo Près du palais royal et de l'institut ALFADIL - Tél. : 05 22 44 56 48 / 06 64 19 13 19
Fax : 08 08 40 79 02 - GSM : 06 61 19 15 06 - Casablanca
E-mail : elmcherqui_uro@yahoo.fr - Site Web : www.pudendal.ma

CASA Le, 17/02/2020

COMPTE RENDU DE Mme CHAJII MALIKA
Dr EL MCHERQUI

UROGRAPHIE INTRAVEINEUSE

ABDOMEN SANS PREPARATION

Grosse calcification en L5 à gauche.
Sonde double JJ à gauche en place.
Bonne répartition des clartés digestives.
Cadre osseux sans particularité.

APRES INJECTION

Rein droit n'est pas opacifié.
Rein gauche sigmoïde double avec bonne opacification des cavités pyélocalicilles supérieures non dilatées.
Grosse calcification en regard du pyélon inférieur du rein gauche.
Sonde double JJ en place.
La vessie parait de capacité normale, à plage homogène.
Petit résidu post-mictionnel.

CONCLUSION

Rein droit muet.
Rein gauche sigmoïde double.
Grosse calcification en regard du pyélon inférieur gauche

Dr N. MARHOUM
RADIOLOGUE



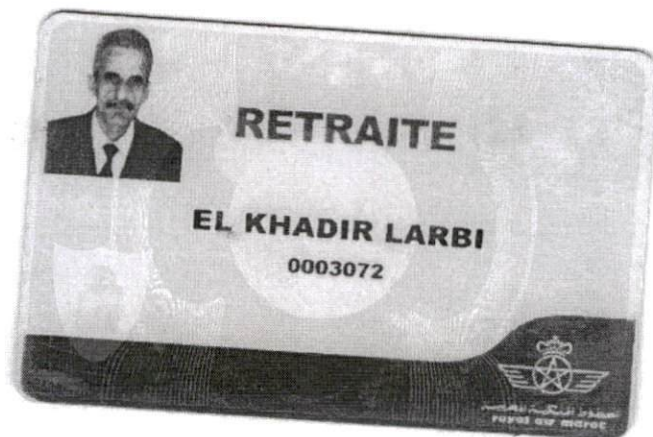

Conjoint(s):
CHAGII MALIKA

Siège Social: Royal Air Maroc, Boulevard Abdelilah Bencharif, Aéroport Casa Anta, Casablanca
Affiliation CNSS 1213727

Cette carte de travail est la propriété de Royal Air Maroc.
Elle est strictement personnelle et non cessible
Toute utilisation abusive est passible de sanctions disciplinaires.