

DEMANDE D'ACCORD PREALABLE

Le 28/02/2020

A REMPLIR PAR L'ADHERENT	
Matricule : 2077	e-mail : asbkh@hotmail.com Phones : 0674518957
Nom et Prénom de l'adhérent : M ^r BENCHEIKH SIDI AHMED	
Nom et Prénom du bénéficiaire : lui même	
A REMPLIR PAR LE PRATICIEN	
Je soussigné : IBNOULKHATIB Rachid	
Estime que l'état de santé de Mlle, Mme, M. Bencheikh Sidi Ahmed	
Nécessite une Menisectomie pour arthroscopie	
Un acte coté à la nomenclature (préciser le coefficient) K80 Anesthésie K30	
Une hospitalisation de (approximatif) 92 jours	
A (préciser l'établissement hospitalier) clinique Zerkouni	
STRICTEMENT CONFIDENTIEL	
Renseignements sur la nature de l'affection et de l'acte thérapeutique (à l'attention du médecin conseil de la MUPRAS) :	
<div style="display: flex; justify-content: space-between;"> <div style="width: 30%;">Cachet, date et signature du praticien</div> <div style="width: 65%;"> <p>Pr IBNOULKHATIB Rachid CHIRURGIEN TRAUMATOLOGUE ET OSTÉOPLASTE 132, Rue Mustapha El Maâni CASABLANCA Tél: 022.22.02.10</p> </div> </div>	
A REMPLIR PAR LE MEDECIN CONSEIL DE LA MUPRAS	
Décision :	

N.B. cette demande d'accord préalable doit être adressée, mailée ou faxée à la MUPRAS le premier jour ouvrable. Dans le cas contraire, la MUPRAS se réserve le droit de la rejeter.





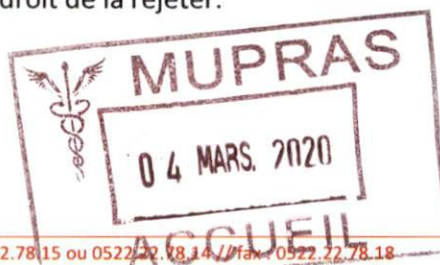

مصحة الزرقطوني لجراحة العظام والمفاصل

CLINIQUE ZERKTOUNI D'ORTHOPÉDIE - TRAUMATOLOGIE

CHIRURGIE RÉPARATRICE DES OS ET DES ARTICULATIONS
ORTHOPÉDIE PÉDIATRIQUE - CHIRURGIE DES RHUMATISMES - CHIRURGIE VERTÉBRALE
ARTHROSCOPIE - CHIRURGIE PLASTIQUE ET DE LA MAIN - MÉDECINE DU SPORT

03/03/2020

Casablanca, le :

DEVIS D'HOSPITALISATION

Nom et prénom: Mr **BENCHEIKH SIDI AHMED**

Diagnostic initial :

K80

Hospitalisation : **1 jour**

	Cotation	Nombre	Montant DH	Totaux
Séjour en chambre	400	1	400.00	
Bloc Opératoire	K80 x 25		2000.00	
Sous total de la clinique :				2400.00
Kinésithérapie	150	1	150.00	
Honoraires du Chirurgien Orthopédiste : Dr IBNOULKHATIB			2400.00	
Honoraires de l'Anesthésiste Réanimateur: Dr. Z. EL OMARI			900.00	
Pharmacie	K80 x 15		1200.00	
Sous total:				4650.00
TOTAL GENERAL :				7050.00

Arrêté le présent devis à la somme de: **Sept mille cinquante dirhams.**

N.B:

Montants approximatifs susceptibles de modifications en cas d'éventuelles complications.



Dr Chakib BENNANI-SMIREs | Dr Hassan ZEGHARI | Dr Mohamed HAMDouch
Dr Abdelaziz ZOUAOUi | Dr Fatiha DADI-BENMOUSSA | Dr Nazha LAHLOU

Casablanca, le 20 Février 2020

PR. IBNOU KHATIB RACHID

MR. BENCHEIKH SIDI AHMED

COMPTE RENDU

IRM DU GENOU DROIT :

Examen réalisé en T1 et densité de proton avec effacement de graisse, coupes coronales (film 1), densité de proton coupes sagittales (film 2), écho de gradient coupes sagittales méniscales (film 3), densité de proton coupes axiales (film 4), T2 coupes sagittales sur le ligament croisé antérieur (film 5) et film résumé.

- On ne met pas en évidence d'anomalie de signal sur le plan osseux.
- Les ligaments latéraux ne sont pas modifiés, apparaissant fins, normalement en hyposignal.
- Le tendon du quadriceps, le tendon rotulien ainsi que les ligaments croisés sont normaux.
- Il existe une minime lame d'épanchement intra-articulaire.
- Le cartilage d'encroûtement rotulien reste régulier, homogène.
- Sur le plan méniscal, on met en évidence une fissure étendue intéressant la corne postérieure du ménisque interne (1^{ère} à 6^{ème} images du film résumé). La corne antérieure de ce ménisque est normale.
- Il n'y a pas d'anomalie au niveau du ménisque externe.

Conclusion :

Fissure oblique étendue intéressant la corne postérieure du ménisque interne avec minime lame d'épanchement articulaire.

PR BENNANI SMIREs

