

CENTRE
CARDIOLOGIQUE
CASA-ANFA



مركز
أمراض القلب
البيضاء أنفا

DEVIS FINAL

Date d'écriture = 12/05/20

Date sortie = 14/05/20

DEVIS

Date	Nom du patient	Modalités de paiement	Références
26/06/2020	ESSAMADI RAFIK		2006261239

Diagnostic

Désignations des prestations	Lettres Clé	Nbre	Prix unitaire	Montant Dirhams
CLINIQUE				
SEJOUR SOINS INTENSIFS		2,00	1 000,00	2 000,00
ELECTROCARDIOGRAMME		1,00	150,00	150,00
		TOTAL CLINIQUE		2 150,00
HONORAIRES				
Dr. SOULAMI (cardiologue)		2,00	400,00	800,00
PHARMACIE		1,00	2 531,00	2 531,00
		TOTAL HONORAIRES		3 331,00
Arrêté le présent devis à la somme de :				
CINQ MILLE QUATRE CENT QUATRE-VINGT-UN DIRHAMS		TOTAL GENERAL		5 481,00



Urgence 24h/24h المستعجلات

19, Bd Ibnou Sina - Casablanca Tél: 05 22 94 39 33 (L.G) - Fax: 05 22 94 30 22

www.cardiocasaanfa.com - Email: contact@cardiocasaanfa.com - I.C.E. : 001742957000002

Patente: 35806678 - I.F: 1004548 - C.N.S.S.: 6021589 BMCI - Agence Mohamed V - RIB: 013 780 01 104 01384700132 48

05 22 94 30 22 : الفاكس - 05 22 94 39 33 : الهاتف

19, شارع ابن سينا - الدار البيضاء

CENTRE
CARDIOLOGIQUE
CASA-ANFA



مركز
أمراض القلب
البيضاء أنفا

Casablanca le 12/05/2020

MR ESSAMAD Rafik

- Cardio myopathie ischémique
- Insuffisance Cardiaque
globale
- choc Cardiogénique

→ Hospitalisation en URGENCE



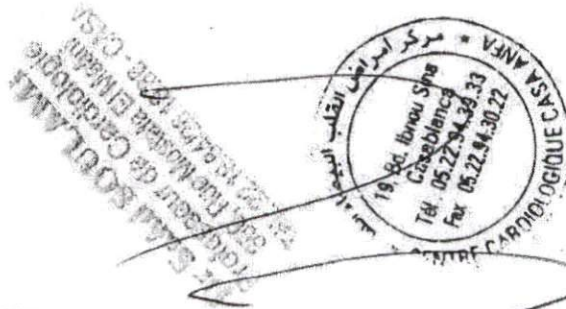

Urgence 24h/24h المستعجلات

19, Bd Ibnou Sina - Casablanca Tél: 05 22 94 39 33 (L.G) - Fax: 05 22 94 30 22
www.cardiocasaanfa.com - Email: contact@cardiocasaanfa.com - I.C.E. : 001742957000002
Patente: 35806678 - I.F: 1004548 - C.N.S.S.: 6021589 BMCI - Agence Mohamed V - RIB: 013 780 01 104 01384700132 48
05 22 94 30 22 : الفاكس - 05 22 94 39 33 : الهاتف
19, شارع ابن سينا الدار البيضاء الهاتف: 05 22 94 39 33 - الفاكس: 05 22 94 30 22
013 780 01104 01384700132 48 : التعريف البنكي 6021589



COMPTE RENDU D'HOSPITALISATION

MOTIF D'HOSPITALISATION

Mr. ESSAMADI RAFIK a été hospitalisé Du du 12/05/2020 au 14/05/2020 au centre de cardiologie CASA ANFA pour ascite abondante secondaire à une cardiomyopathie ischémique connue sévère avec stent sur la coronaire droite et pontage AC pour IDM inférieure et du VD . Patient ayant déjà eu un flutter auriculaire rapide – ADMIS POUR cette ascite abondante . patient ayant été hospitalisé avant pour un syndrome cardio rénal

ANTECEDENTS

- IDM inférieure et du VD en 2005 avec des lésions tri-tronculaires sévères relevant d'une indication de revascularisation chirurgicale par pontage AC
- I.Cardiaque globale avec une cardiomyopathie ischémique connue et suivie
- BPCO post tabagique

A L'ADMISSION

L'examen clinique retrouve des OMI et l'examen cardio-vasculaire montre des bruits du cœur irréguliers rapides avec un souffle cardiaque d'IM et gros foie avec cyanose des extrémités. Oedème des membres inférieurs, reflux hépato-jugulaire.
Son pouls est autour de 70 bpm. La TA est à 100/80 mmHg
Les pouls périphériques sont bien perçus au niveau des deux membres inférieurs.
Crépitations aux bases pulmonaires

Ascite abondante

ECCG

Montre un RRS avec troubles de la repolarisation+ BBDt complet.
Son bilan a été complété par :

-Un ECHODEPPLER CARDIAQUE qui montre une Cardiomyopathie dilatée sévère et altération de la fonction VG systolique+ akinésie inférieure et du VD . HTAP+++ avec dilatation bi-auriculaire et dysfonction majeure du VD+ une ascite abondante

Le bilan biologique retrouve une aggravation de la fonction rénale avec créatinine à 73 mg/l et une urée à 2,67 g/l . malgré un traitement diurétique à forts doses , la diurèse demeure rare et il va refuser la dialyse et sortira contre avis médical

Pr. Saâd SOULAMI



Urgence 24h/24h المستعجلات

19, Bd Ibnou Sina - Casablanca Tél: 05 22 94 39 33 (L.G) - Fax: 05 22 94 30 22

www.cardiocasaanfa.com - Email: contact@cardiocasaanfa.com - I.C.E. : 001742957000002

Patente: 35806678 - I.F: 1004548 - C.N.S.S.: 6021589 BMCI - Agence Mohamed V - RIB: 013 780 01 104 01384700132 48

05 22 94 30 22 : الفاكس - 05 22 94 39 33 : الهاتف : 19, شارع ابن سينا - الدار البيضاء الهاتف: 05 22 94 39 33 - الفاكس: 05 22 94 30 22

013 780 01104 01384700132 48 : رقم الحساب البنكي