

Maternité - Chirurgie - Endoscopie Gynécologique

Assistance Médicale à la Procréation (Fécondation-In-Vitro) - Néonatalogie

URGENCES GYNÉCO - OBSTÉTRICALES 24/24 مستعجلات أمراض النساء و الولادة

ATTESTATION MEDICALE

17/09/20

MUDRAS

0614446614

Objet: Rectif Prise en charge

Ref: 20202320005372

Adhérent: ABOUAÏSSA SARAH

Madame, Monsieur,

En réponse à votre prise en charge qui nous est parvenue le 25/08/2020 concernant votre adhérent qui a été opérée le 24/08/2020, nous vous informons que la base de la lésion que nous vous avons proposée s'appuie

sur: - une coelioscopie opératoire avec résection de lésions endométriales péritonéales et de ligaments utéro-sacrés (code NQAP M122 K80) dont ci-joint le Compte Rendu Anapath -  
- Hystéroscopie diagnostique avec biopsie d'endomètre (code NQAP M107 K80)

Vous sachant sur ce qui précède, nous vous prions, Madame, Monsieur, de bien vouloir procéder aux rectifications de prise en charge qui s'imposent.

Sincères Salutations.

Dr Mohamed ZARQAoui  
Gynécologue Obstétricien  
21, Rue Elaldine Seyouti  
P. Nid d'Iris, 20100 CASABLANCA  
Tél: 05 22 39 36 06 - Fax: 36 04 06





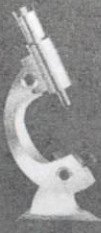

# مختبر التشريح المرضي شارع كللمية Cabinet de Pathologie Bd GOULMIMA



**Dr Fadoua EL MANSOURI**  
Professeur en Anatomie Pathologique

**الدكتورة المنصوري فدوى**  
أستاذة في التشريح المرضي

Réf .P4970820

Nom et prénom : Abouaissa Sarah  
Age : 31 ans

Reçu le 25.08.2020 Répondu le 27.08.2020

Médecin : Dr Zarqaoui

Adresse : Clinique les Iris

**Résumé des renseignements cliniques :** Endométriose péritoine sous les 2 ovaires et ligament US droit pré-rectale tubaire droit + Biopsie de l'endomètre.

PS ; Ce compte rendu est composé de deux pages.

## L'examen macroscopique

**1-Biopsie de l'endomètre :** Il est parvenu un fragment qui mesure 2mm de long. Il est hémorragique. Inclusion totale.

**2-Endométriose péritoine sous les 2 ovaires et ligament US droit pré-rectale tubaire droit :** Reçu un matériel de résection en deux fragments qui mesurent 0.5cm et 1cm de grand axe. Il s'agit de fragments fibreux de couleur brunâtre siège à la coupe de remaniement hémorragique. Inclusion totale.

**3-Flacon N°3 :** Il est parvenu un matériel kystique en deux fragments qui mesurent 0.5cm et 2cm de grand axe. Il correspond à un tissu fibro-adipeux hémorragique. Inclusion totale et colorations HE et PAS.

## L'examen microscopique

**1-Il s'agit d'une muqueuse endométriale à contingent stromal et glandulaire en proportion respectée. Son architecture est assez homogène et synchrone avec la présence de glandes tortueuses de taille intermédiaire bordées par une couche de cellules cuboïdes hautes à noyau central allongé siège d'une discrète stratification nucléaire et quelques figures mitotiques. Le cytoplasme est éosinophile siège parfois de vacuole infra nucléaire. La couche basale est apparente d'épaisseur constante. Le chorion cytogène à ce niveau est oedémato-congestif parfois dissocié par les suffusions hémorragiques. Il est sécrétoire (au PAS) de façon homogène. Les cellules conjonctivales sont allongées et actives à cytoplasme abondant clair. Le réseau capillaire est assez étoffé et développé formé essentiellement de capillaires à endothélium turgescents. Il n'est pas vu d'accentuation de l'infiltrat inflammatoire interstitiel. Absence de foyer de pseudodécidualisation.**

Tournez SVP

Cytopathologie conventionnelle et monocouche - Histopathologie - Histochimie - Extemporane - Immunohistochimie - Biologie moléculaire

Le 633, Rue Goulmima - 1<sup>er</sup> Etage - Appt N° 2 - Bourgogne - Casablanca  
à 250 m de l'hôpital My Youssef et 300 m de la Mosquée Hassan II - entre Pharmacie Laayoune et Locamed  
Tél./Fax : 05 22 26 35 35 - Urgences : 06 14 88 11 88 - E-mail : anapathgoulmima@gmail.com

2-Portant sur un tissu fibro-adipeux partiellement bordé par un revêtement mésothélial. Il est occupé par des foyers ectopiques sous mésothéliaux de muqueuse endométriale représentée par un chorion cytogène assez dense. Il est observé en outre d'un infiltrat inflammatoire lymphocytaire et à sidérophages et d'une congestion vasculaire. Absence de lésion granulomateuse ou d'agent pathogène.

3-Ce matériel correspond à un tissu fibro-adipeux occupé par des faisceaux de collagène qui délimitent un large foyers ectopique pseudo-kystique de muqueuse endométriale représentée par des glandes souvent kystiques et de grande taille munies de cellules cuboïdes à noyau central et régulier. Le cytoplasme est peu abondant par places. Absence de lésion granulomateuse.

## CONCLUSION

**1-Biopsie de l'endomètre :** -Aspect morphologique d'un endomètre de type sécrétoire débutant.

-Absence de lésions d'endométrite chronique.

**2-Endométriose péritoine sous les 2 ovaires et ligament US droit pré-rectale tubaire droit :** -Foyers profonds réséqués d'endométriose de type mixte (floride et régressive).

**3-Flacon N° 3 :** -Forme pseudo-kystique réséqué d'endométriose profonde et floride.

**1+2+3-Absence d'indice de malignité sur ce prélèvement.**

A handwritten signature in dark ink is located in the lower right quadrant of the page. To the left of the signature, there is a faint, circular official stamp, likely from a medical or laboratory institution, though its text is illegible.



25. Août 2020 9:37  
36907  
12972

Le 19 août 2020

CL LES IRIS  
13 PLACE LE NID DES IRIS  
CASA, 20000  
MAROC

Objet : PRISE EN CHARGE TOTALE  
N/REF : : 20202320005372  
Adhérent : ABOUAISSA SARAH

Madame, Monsieur,

Nous vous informons que nous prenons en charge les frais de soins de SARAH ABOUAISSA.

Nous vous prions de noter que cette prise en charge est valable à concurrence du montant total de 3590.00 MAD.

- Part Mutuelle : 2802.00 MAD
- Part Adhérent : 788.00 MAD

Validité de prise en charge : du 19-08-2020 au 19-11-2020.

Pour le règlement de votre facture, nous vous prions de bien vouloir l'adresser jointe au double de la présente à la MUPRAS :

Center d'affaire Allal Benabdellah, 49, Angle Rue Allal Benabdellah et Rue Mohammed Fakir 6ème Etage, Casablanca.

Nous vous remercions d'avance pour l'aide et l'assistance que vous apporterez à SARAH ABOUAISSA.

Veuillez agréer, Messieurs, l'assurance de nos sincères salutations.

Directeur MUPRAS

*APR*  
*Voir code N° 120 + M 108/2*

**NOTE AU DESTINATAIRE :** La copie de la prise en charge est acceptée pour faire valoir le droit au paiement de la facture.

Le paiement des factures relatives aux P.E.C. est soumis aux conditions suivantes :

- Cette P.E.C. est nominative ne peut être cédable. Nous ne garantissons pas le paiement en cas de substitution du bénéficiaire.
- Toute facture doit mentionner la cotation des actes médicaux et doit être accompagnée d'une copie de la présente P.E.C. et des notes d'honoraires des praticiens.
- Toute facture doit être obligatoirement signée par notre adhérent.
- Pour toute analyse ou radio prière de transmettre les résultats et comptes rendus sous pli.
- Toute facture doit être libellée au Nom de la MUPRAS.
- Identifiant fiscal (IF) Et l'Identifiant commun de l'entreprise (ICE) doivent être obligatoirement mentionnés sur la facture.
- Relevé d'identité bancaire (RIB) 24 chiffres doit être obligatoirement mentionné ou joint à la facture.

Centre d'affaire Allal Benabdellah, 49, Angle Rue Allal Benabdellah et Rue Mohammed Fakir 6ème Etage, Casablanca.  
Tél : 05 22 20 45 45 LG - Fax : 05 22 22 78 18 - [www.mupras.com](http://www.mupras.com)