



45523

CLINIQUE CARDIOLOGIQUE FRANCEVILLE

مصلحة القلب والشرابين فرانس قیل

Pr. MARGAD BRAHIM
Chirurgien

51, Rue Othman Ben Affan
Casablanca-Tél: 0522 27 93 58

Casablanca le...

21/10/20

Merci d'apporter en
urgence de CAD RASBY Thromb,
pour ischemie aige de
myocarde inferieur parache
evoluant depuis 3 jrs
en paralyse de l'extremite.
Admettre pour perfusion
fournir parache de l'extremite.
Bonne ete K 1000
Necy

Pr. MARGAD BRAHIM
Chirurgien
51, Rue Othman Ben Affan
Casablanca-Tél: 0522 27 93 58

398, Boulevard Ghandi - Casablanca - Maroc

Tél : +212 522 23 26 27 • Fax : +212 522 99 30 26 • Réanimateur de garde : +212 661 42 21 61

E-mail : cliniquefranceville@cliniquefranceville.com • Site Web : www.cliniquefranceville.ma

CLINIQUE FRANCE VILLE

CENTRE CARDIOVASCULAIRE

Patient : M. CAID RASSOU HOUSSINE

Prise en charge : MUPRAS

Date : 23/10/2020

Devis**Clinique**

Prestation	Quantité	Prix Unitaire	Total
CHIRURGIE DES THROMBOSES ET EMBOLIES VAISSEAUX MEMBRES INF	1	8 000,00	8 000,00
SCANNER CEREBRAL	1	1 000,00	1 000,00
SEJOUR EN UNITE DE SOINS INTENSIFS	1	1 000,00	1 000,00
ELECTROCARDIOGRAMME 12 DERIVATIONS	3	100,00	300,00
PHARMACIE	1	458,03	458,03
TOTAL			10 758,03

Encaissement Compte d'Autrui

Prestation	Quantité	Prix Unitaire	Total
LABORATOIRE LBS	1	80,40	80,40
DR. FASLA ABDELHAMID(ANESTHESIE-REANIMATION)	1	675,00	675,00
TOTAL AUTRUI			755,40

Ventes en exonération de la TVA suivant l'article n°91-VI-1° du C.G.I

	TOTAL TTC
Total Devis	11 513,43





M. HOUSSINE CAID RASSOU
393 BOULEVARD GHANDI
20000 CASABLANCA

FRANCEVILLE MUPRAS

NOTE D'HONORAIRES

Dossier : A201022FR015 du : 22-10-2020 à 15:50



PPRESCRIPTEUR : Dr Mohamed BOURQUADI

ACTE :

Récapitulatif des analyses

CN	Analyse	Val	Clefs	Total
0111	Créatinine	B30	B	40.20
0135	Urée	B30	B	40.20
Total				80.40

FACTURATION:

Total en DH : 80.4

quatre-vingts dirhams quarante centimes

En vous remerciant pour votre confiance, veuillez agréer, Madame, Mademoiselle, Monsieur, l'expression de nos sincères salutations.

CASABLANCA, le Jeudi 22 Octobre 2020



Page 3 sur 4





CLINIQUE CARDIOLOGIQUE FRANCEVILLE

مصلحة القلب والشرابين فرانس قفيل

Département anesthésie réanimation Cardiovasculaire

Dr FASLA A

Dr ELKHOUDI A

Casablanca le 23/10/2020

Pli confidentiel des soins médicaux

Mr/Mme CAD PASSOU HOUSSEM

ATCD : AVC FA

Admis à la clinique FRANCEVILLE

Diagnostic : ischémie Myo du Ventricule gauche

Hospitalisation :

✓ Réanimation médicale (00) /Nuits

✓ USIC : 02 /Nuits

Soins médicaux :

✓ Bilan biologique, ECG, GDS

✓ FOGARTISATION

✓ TDR Cœur

✓

✓

Cordialement

Dr. A. FASLA
Anesthésie-Réanimation
Clinique France Ville
Tél: 05 22 23 26 27
AB
393 Bd Ghandi - Casa

393, Boulevard Ghandi et Angle rue Med fouiteh - BP : 20026 Casablanca • Tél: 05 22 23 26 27 • Fax : 05 22 99 30 26

Tél accès aux chambres : 06 71 80 63 54 / 06 71 80 71 19 • E-mail : cfv@gmail.com • Site Web : www.cliniquefranceville.ma

Patente : 34776707 Identifiant Fiscal : 40160087 CNSS : 7771125 RIB N° compte : 21211 9265722 000 5 CODE swift : BCPO MAMC



صحة أمراض القلب الدار البيضاء - الوازيس CLINIQUE Cardiologique Casa-Oasis

Cardiologie Cardiologie Interventionnelle / Radiologie Vasculaire Interventionnelle

Chirurgie Cardio Vasculaire et Thoracique

Coro-Scanner / 128 barrettes

ANGIO-SCANNER DE L'AORTE ET DES ARTERES DES MEMBRES INFERIEURS

Nom : CAID RASSOU
Prénom : HOUSSINE
Médecin Traitant : DR HECHADI Jawad
Date : le 21/10/2020

* Technique d'examen :

Acquisition volumique en mode angiographique avec reconstruction 2D, 3D et VR.

* Résultats :

- Aorte sous-rénale athéromateuse et calcifiée ne présentant pas d'anomalie segmentaire.
- Absence de sténose significative des artères viscérales.

.A droite :

- Sténose segmentaire de l'iliaque primitive.
- Absence de thrombose ou de sténose des artères iliaque externe et fémorale commune.
- Thromboses segmentaires de l'artère fémorale superficielle et de la poplitée avec reprise segmentaire des artères tibiales dont la distalité est encore présente.

.A gauche :

- Sténose de l'iliaque primitive.
- Thrombose artérielle depuis l'iliaque externe sans reprise artérielle d'aval d'où une non opacification de tout le réseau artériel du membre.

CONFRATERNELLEMENT

DR M. BELGADI

CLINIQUE CARDIOLOGIQUE
CASA-OASIS
Consultation
20 Rue de France Ville Oas - Casablanca
Tél : 05 22 98 07 06 - Fax : 05 22 98 83 25
DR HECHADI Jawad

20, Rue France Ville - Oasis - CASABLANCA 20000 الدار البيضاء - الوازيس - زنقة فرانس فيل - 20

Tél. : 05 22 98 75 75 / 05 22 98 07 06 / 05 22 99 49 72 - Fax : 05 22 98 83 25 - GSM : 06 72 29 45 14 - 06 72 29 47 13 - 06 72 29 48 7
E-mail : clinique_cardiologique@hotmail.com - Patente : 34788311 - C.N.S.S : 7379622 - I.F. : 01006967 - I.C.E : 00175050200008

N° Cpte : 190 780 21211 430 4969 0000 74 Banque Centrale Belge - Casablanca



CENTRE DE RADIOLOGIE INTERVENTIONNELLE ET D'IMAGERIE MÉDICALE FRANCEVILLE

RADIOLOGIE INTERVENTIONNELLE • IRM • SCANNER 128 • DENTASCAN • CONEBEAM
ECHOGRAPHIE • DOPPLER COULEUR RADIOLOGIE • MAMMOGRAPHIE

Casablanca, le

Casablanca, le 22/10/2020

SCANNER CEREBRAL

PATIENT : **CAID RASSOU HOUSSINE**
OPERATEUR : **DR LYAFY**
CORRESPONDANT : DR **BOURAQADI Mohamed**

Technique :

séries axiales en acquisition volumique sans injection de contraste.

Résultats :

Images lacunaire des centres semi ovales, thalamiques et protubérantielles anciennes.

Pas d'anomalie de densité parenchymateuse systématisée ischémique récente ni stigmates hémorragiques ou lésion expansive.

Atrophie cortico-sous-corticale avec ectasie quadrivericulaire passive proportionnelle.

La fosse postérieure est libre

les espaces sous arachnoïdiens et des citernes de la base sont libres.

Pas de collection péricérébrale.

Hyperplasie muqueuse en cadre modéré du sinus maxillaire.

Au total :

Images lacunaires ischémiques anciennes sus et sous tentorielles réalisant un aspect de démence vasculaire sans accident ischémique récent systématisé identifiable.

Signé : **DR LYAFY**

Dr. LYAFY Mohamed
Radiologue
30, Rue Imam Mousslim - OASIS
Tél: 0522 995 400 - CASA

Pour consulter les images de cet examen merci d'accéder au lien suivant :
<http://41.251.248.113:8085/radiologiefranceville> Login : HIS214763763591

Mot de passe : HIS54511

NOM: Caid rassou
PRENOM: Houssine
ID:
DDN:
Age: ans
Sex:

23-Oct-2020 06:40:59

Fréq. Card.: 101 BPM
Int PR: * ms
Dur.QRS: 122 ms
QT/QTc: 368/426 ms
Axes P-R-T: * -63 136

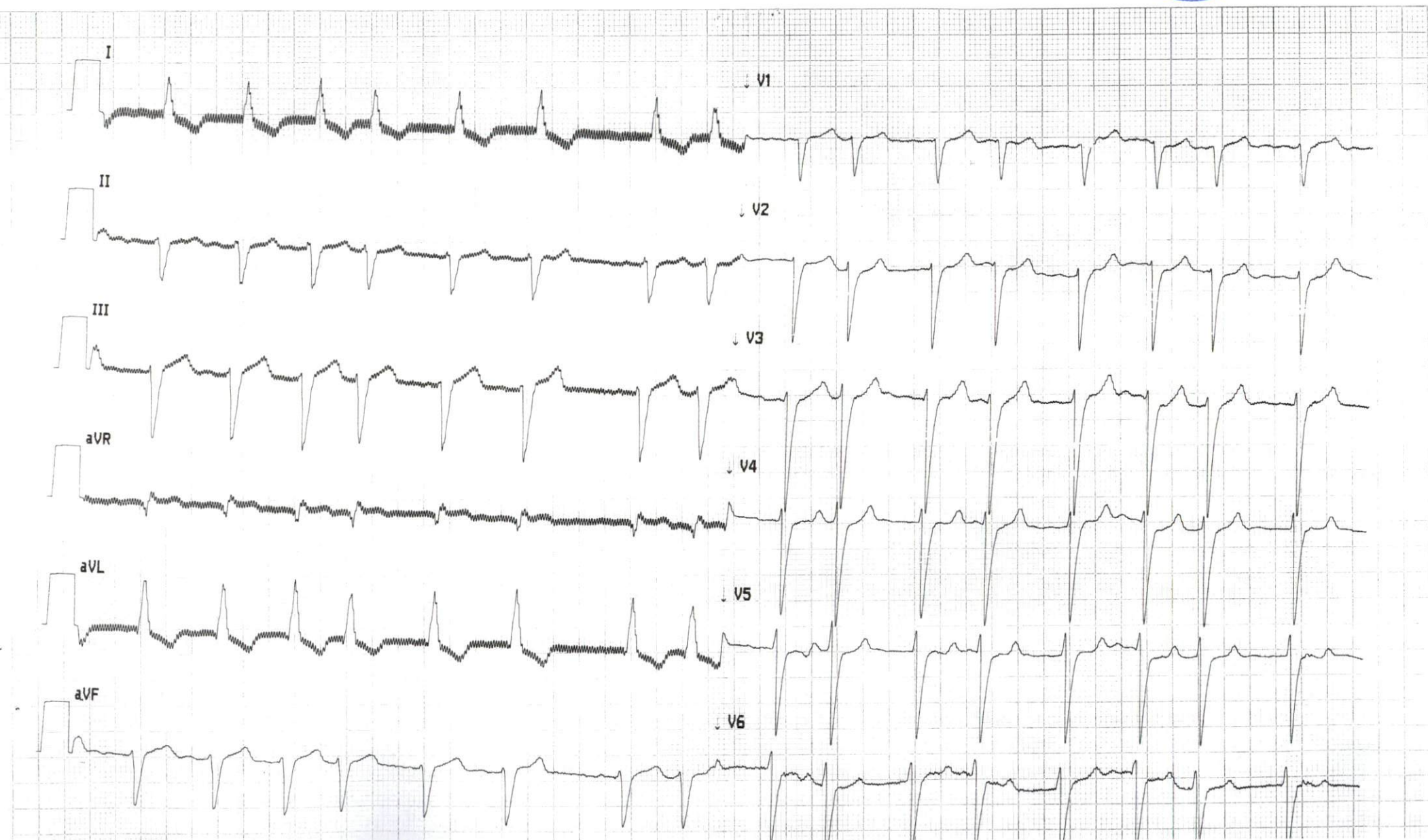

NOM: Caid rassou houssine
PRENOM:
ID:
DDN:
Age: ans
Sex:

22-Oct-2020 05:49:26

Fréq. Card.: 98 BPM
Int PR: * ms
Dur.QRS: 125 ms
QT/QTc: 377/433 ms
Axes P-R-T: * -63 126

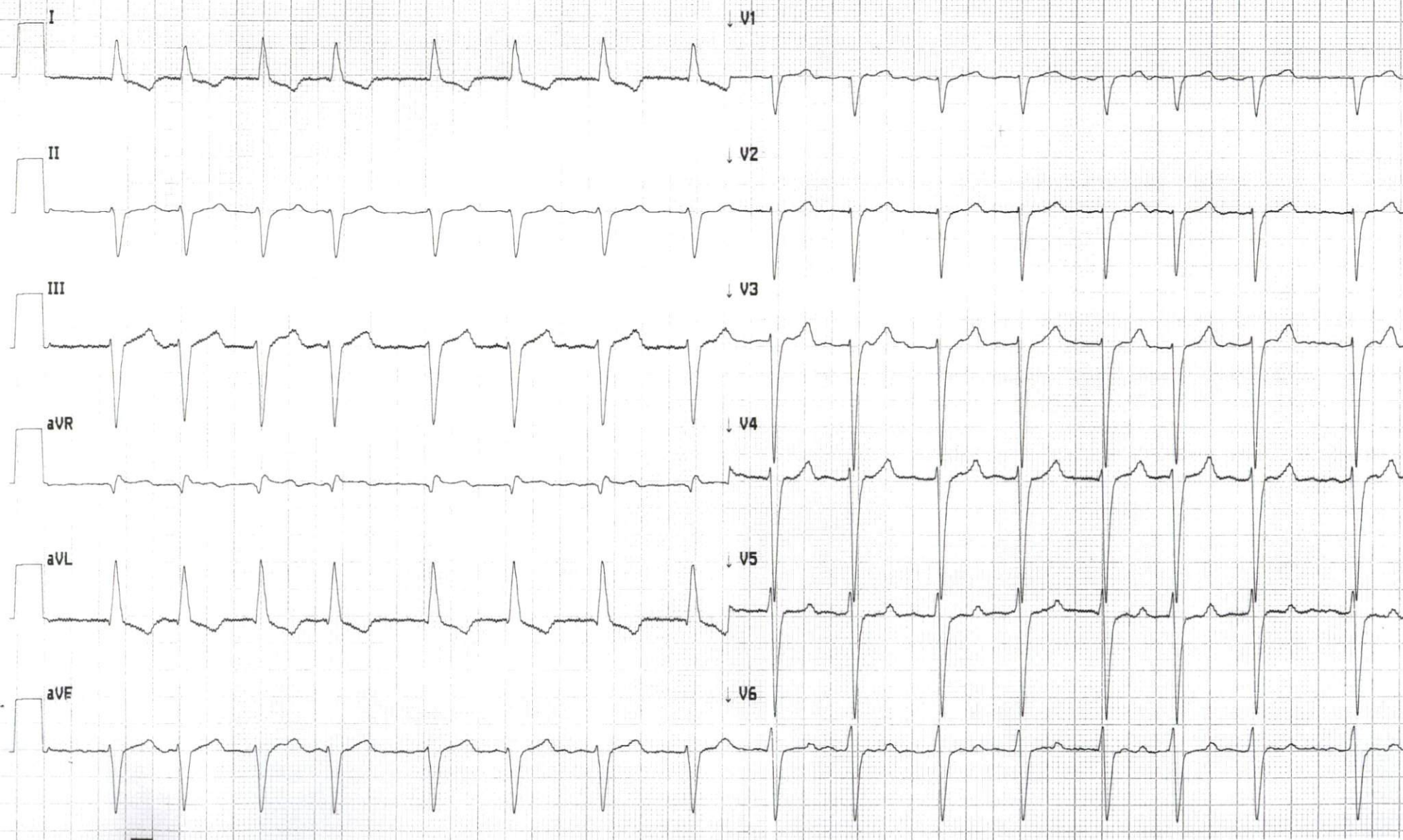

NOM: Caid rassou houssine

PRENOM:

ID:

DDN:

Age: ans

Sex:

21-Oct-2020 20:01:50

Fréq. Card.: 92 BPM

Int PR: * ms

Dur.QRS: 120 ms

QT/QTc: 373/423 ms

Axes P-R-T: * -64 130

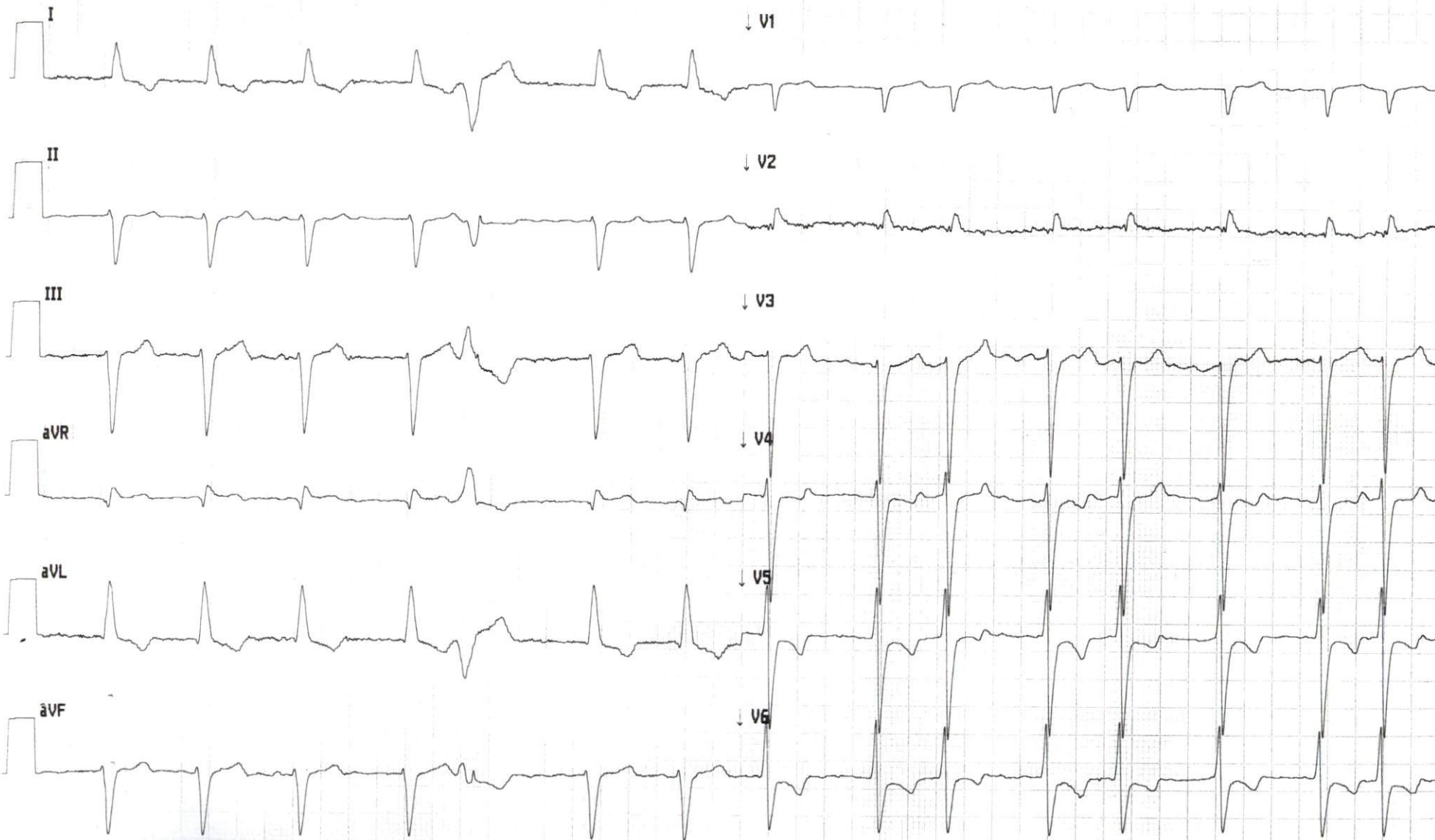



LABORATOIRE DE BIOLOGIE SEBTA
d'analyses médicales et spécialisées

Dr BOURQUADI Mohamed

M. CAID RASSOU HOUSSINE
HAY EL MASSJID A V B NO CASA

FRANCEVILLE
393 BOULEVARD GHANDI
20000 CASABLANCA



DDN 01-01-1940
Dossier A201022FR015
Du 22-10-2020 à 15:50

FRANCEVILLE
A201022FR015
A TELEPHONER

Cher patient, nous vous remercions de votre confiance, et vous transmettons Vos résultats.

BIOCHIMIE SANGUINE GÉNÉRALE ET SPÉCIALISÉE

Urée (Dosage enzymatique)	0.38 6.08	g/L mmol/L	0.18-0.55 1.6-4.0
Créatinine (Dosage enzymatique)	8.4 74.3	mg/L umol/L	0.12-0.1 1.1-10.2

Edition validée par: Amal LOUAHABI

Ce prélèvement a été réalisé en dehors de notre laboratoire. Sa qualité et l'authenticité des renseignements fournis restent sous la responsabilité de la structure où il a été réalisé.

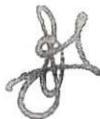

LABORATOIRE DE BIOLOGIE SEBTA
Dr. AMAL LOUAHABI
RDC de la Residence Savoir
LBS 24 rue Savoir - 20360 Casablanca
Tél: 05 22 27 26 72 Fax: 05 22 27 78 87
Patente: 36337018 IF: 40133609 CNSS: 0992332

Page 1 sur 4



**Attention : Merci de vérifier le nom et le
Prénom à la remise de cette carte**

NOM CAID RASSOU HOUSSINE SEXE M DATE DE NAISSANCE 01-01-1940

PRENOM

PRENOM

PRENOM

[[detDate(1)]]

[[detDate(2)]]

[[detNumDem(1)]]

[[detNumDem(2)]]

SIGNATURE
DU RÉSIDENT



22 02 27 26 22

22 02 27 26 22

CARTE DE GROUPE SANGUIN

Dr AHMED OUAHAB
D'analyses médicales et spécialisées
LABORATOIRE DE BIOLOGIE SEBIA
المرکز للتحليلات الطبية
24 rue Savoie - RDC de la Résidence Savoie - 20100 Casablanca



