



**AMAL Radiologie**

مركز طبي للفحص بالأشعة الأمل  
Centre de radiologie al Amal

veuve RAHM Ahmed  
matricule 000 1198

49849

Le 21.11.2020

## TDM ABDOMINO PELVIENNE

NOM ET PRENOM : BENAJAR RACHIDA

MEDECIN TRAITANT : DR EL ALAOUI

Indication : masse oblongue rétro colique droite de 6.4cm.

Technique : Examen fait sans et avec injection de produit de contraste, avec reconstructions dans les trois plans de l'espace.

### Résultats :

- Persistance de la formation kystique oblongue rétro caecale mesurant actuellement 29x34.4x70.5mm versus 30x33.6x64.4mm, à paroi fine faiblement rehaussée après injection du PDC, à contenu hypodense, homogène, semblant se continuer en bas avec l'appendice.
- Foie de taille normale, de contours réguliers, siège au niveau du segment V d'un kyste biliaire de 13.2mm de grand axe.
- Pas de dilatation des voies biliaires intra et extra hépatiques.
- Vésicule biliaire à paroi fine.
- Reins, rate, surrénales et pancréas sans anomalies.
- Kyste rénal gauche polaire inférieur mesurant 14.3 mm, simple.
- Absence d'adénomégalies intra et rétro péritonéales.
- Absence d'épanchement intra péritonéal.
- Vessie à paroi fine de contours réguliers.
- Absence de lésion osseuse suspecte.
- Sur les coupes thoraciques : pas de signe de pneumopathie virale.

### CONCLUSION :

- ✓ Formation oblongue rétro caecale de 29x34.4x70.5mm en continuité avec l'appendice faisant évoquer une mucocèle appendiculaire.

Merci de votre confiance

Dr Samir Alaoui  
Médecin Radiologue et  
magerie d'interventionnel  
Tel 05 24 38 65 10

## DEVIS

Date 01/12/2020

N° :201201112020AM

Nom patient : BENAJAR RACHIDA

Prise en charge : MUPRAS

Traitements CHIRURGIE

PRESTATIONS		Nombre	Lettre clé	Prix Unitaire	Montant
SEJOUR BLOC OPERATOIRE		1		400,00	400,00
		70		25,00	1 750,00
				Sous-Total	2 150,00
HONORAIRES		Nombre	Lettre clé	Prix Unitaire	Montant
CHIRURGIEN ANESTHESISTE		70		30,00	2 100,00
		70		15,00	1 050,00
				Sous-Total	3 150,00
MEDICAMENTS		Nombre	Lettre clé	Prix Unitaire	Montant
PHARMACIE		70		15,00	1 050,00
				Sous-Total	1 050,00

Arrêté le présent devis à la somme de :  
SIX MILLE TROIS CENT CINQUANTE DIRHAMS

Total devis 6 350,00

Clinique des Ambassadeurs  
Lot. N°3, Al Houda Souissi - Rabat  
Tél: 05 37 75 56 55 - Fax: 05 37 75 59 55  
Gsm: 06 61 99 96 99 - 06 61 99 15 99



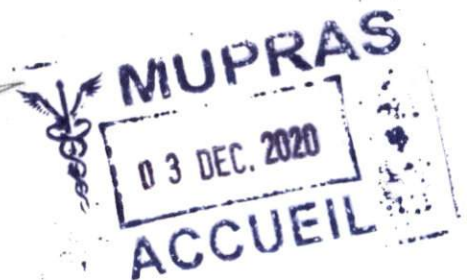

Venu RAAH, Hamed,  
matricule 000 1197

NOTE CONFIDENTIELLE DU MEDECIN TRAITANT

1) Date de la Consultation

--	--	--	--	--	--	--	--	--	--

2) Renseignements Clinique Sommaire :

Mucocele appendiculaire

3) Traitement envisagé et actes correspondant à la cotation indiquée sur la note réf.

appendicectomie

4) Durée prévisible du traitement

A le

K70

VISA ET CACHET DU MEDECIN

Indice de révision : 02

REF. 451-4-15

Dr. Hamed EL-Hamid  
Chirurgien et Spécialiste  
El. 0661 99 96 79  
37 25 63



**Dr. Mounia EL ALAOUI**

SPÉCIALISTE EN HÉPATO-GASTRO-ENTÉROLOGIE

- Diplômée en hépato-gastro-entérologie.  
Université de Medecine Rabat
- Ancien medecin gastro enterologue,  
hôpital Ibn Zohr, Marrakech
- Ancien medecin interne, Rennes
- Ancien medecin interne, Marseille
- Diplômée en Proctologie, Rennes-France



**الدكتورة منية العلوي**

- أخصائية في أمراض الجهاز الهضمي والكبد
- دبلوم التخصص في أمراض الجهاز الهضمي والكبد  
بكلية الطب والصيدلة - الرباط
- أخصائية في أمراض الجهاز الهضمي بمستشفى ابن زهر-مراكش
- طبيبة سابقة بمستشفى رين بفرنسا
- طبيبة سابقة بمستشفى بمارسيليا
- دبلوم التخصص في أمراض الشرج والبواسير برين-فرنسا

**19-11-2020**

Marrakech, le : ..... : مراكش, في

## COMPTE RENDU D'ECHOGRAPHIE ABDOMINALE

**Nom et Prénom :** BENAJAR RACHIDA **Age :** 62 ANS **Sexe :** F

**Indication :** BALLONNEMENT

### Résultats :

- Foie : de taille normale, contours réguliers, d'échostructure homogène sans lésions focales.
- Vésicule biliaire : alithiasique à paroi fine.
- Tronc porte : de taille normale.
- VBP : libre de calibre normale.
- Veines sus-hépatiques : perméables.
- Pancréas : homogène, régulier.
- Rate : de taille normale.
- Reins: bien différenciés de taille normale sans dilatation pyélo-calicielle.
- Présence d'une formation kystique de 7 cm au niveau de la fosse iliaque droite

### Conclusion :

**FORMATION KYSTIQUE DE LA FOSSE ILIAQUE**

**A COMPLETER PAR UN SCANNER ABDOMINAL**

Dr. Mounia EL ALAOUI  
Spécialiste en hépato-gastro-  
Entérologie et Proctologie  
Tél: 0524 49 34 31 - 0665 49 34 31





الخطوط الملكية المغربية  
royal air maroc

Pour prise en  
charge

tel. priv. : 061 986 9627

CARTE DE VEUVE

BENAJAR RACHIDA

**VEUVE RAHMI AHMED**

Matricule: 0001198

49849