

# ALHAYAT OASIS CLINIC

Clinique Multidisciplinaire  
29 Rue Rostand, Quartier Oasis-Casablanca  
TEL: 0522.999.444 / FAX : 0522.254.613 OU 254.504

**64080**

## DEVIS

N° 210322135235CH  
22/03/2021  
CHAIMAA

Nom patient : LAHLOU FILALI ABDERAHMANE

Prise en charge : MUPRAS

Traitements HERNIE INGUINALE DROITE

PRESTATIONS		Nombre	Prix Unitaire	Montant
BLOC OPERATOIRE		82	25,00	2 050,00
PHARMACIE		82	15,00	1 230,00
CHAMBRE		2	400,00	800,00
			Sous-Total	4 080,00
HONORAIRES		Nombre	Prix Unitaire	Montant
Dr. KSIKES MOHSINE (urologue)		82	30,00	2 460,00
Dr. C CHEFCHAOUNI SOUHAIL (anesth-reanim)		35	30,00	1 050,00
			Sous-Total	3 510,00

Arrêté le présent devis à la somme de :  
SEPT MILLE CINQ CENT QUATRE-VINGT-DIX DIRHAMS

Total devis 7 590,00

*Les informations figurant sur ce devis, notamment les informations relatives au coût des prestations, sont fournies uniquement à titre indicatif et ne prennent pas en compte l'évolution de votre état de santé ni des prestations supplémentaires non prévues dont vous pourriez avoir besoin.*

*Vous devrez donc envisager la possibilité de constater un écart entre votre facture finale et le présent devis. Nous nous engageons toutefois à vous fournir la meilleure estimation possible en fonction des données communiquées par vous-même ou votre médecin responsable.*

*Notre service de facturation est à votre disposition pour toute information complémentaire.*

AL HAYAT OASIS CLINIC  
N° INPI 0903/0953  
29 Rue Rostand Quartier Oasis-Casablanca  
Tél: 0522 999 444 Fax: 0522 254 613

**Docteur KSIKES Mouhsine**  
**Chirurgien Urologue**  
**Andrologue - Sexologue**

Diplômé de la Faculté de Médecine de Bruxelles  
Spécialiste des Riens - Prostate - Vessie  
Impuissance - Ejaculation Précoce  
Stérilité - Lithotripsie - Laser  
Expert Assermenté Auprès des Tribunaux



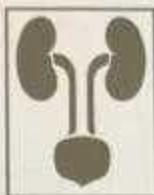

**الدكتور كسيكس محسن**

خريج كلية الطب بروكسيل  
إختصاصي في أمراض وجراحة الكلي  
و المسالك البولية و التناسلية  
العجز الجنسي - سرعة القذف  
العقم - ثلثيت حصي الكلي  
خبير محلف لدى المحاكم

Casablanca, le : **22 MARS 2021**

Demander la prise en charge  
pour M<sup>r</sup> Abderrahmane LATHOU  
Filali pour la Cure  
Chirurgicale d'une Hernie  
Inguinale droite avec plaque  
Cotée K 82 + 2j

**Dr. KSIKES Mouhsine**  
**CHIRURGIEN UROLOGUE**  
Diplômé de la F.d.M. de Bruxelles  
243, Boulevard Abdelmoumen  
Quartier des Hôpitaux - CASABLANCA  
TEL: 022 27 33 67 - G.S.M. 061 09 88 77

223, شارع عبد المومن، الطابق الأول، رقم 7 إقامة رضى عبد المومن، حي المستشفيات - الدار البيضاء

الهاتف : 05 22 27 33 67 / المستعجلات : 06 61 09 88 77

223, Bd ABDELMOUMEN, 1er Etage Appt 7 Rés Reda Abdelmoumen, Quartier des Hôpitaux - Casablanca  
Tél : 05 22 27 33 67 / Urgence : 06 61 09 88 77



Casablanca , le 22/03/2021

hs

Patient : LAHLOU FILALI ABDERRAHMAN  
Médecin traitant : DR KSIKES MOHSINE  
Examen réalisé : ECHOGRAPHIE ABDOMINALE

**Indication :**

Douleur inguinale droite.

**Résultats :**

- L'étude des orifices herniaire au niveau inguinal montre un aspect béant de l'orifice inguinal droit estimé à 19mm de grand axe environ présentant un contenu épiploïque sans signe d'incarcération digestive.
- Aspect également baillant à contenu épiploïque de l'orifice inguinal gauche estimé à 24mm de grand axe environ sans signe d'incarcération digestive.
- Le reste de l'exploration abdomino-pelvienne ne montre pas de distension des anses intestinales.
- Pas d'adénopathie ni d'ascite.
- Foie un peu dysmorphique avec une atrophie du foie gauche d'échostructure homogène sans lésion visible.
- Loge de cholécystectomie libre.
- Pas de dilatation des voies biliaires.
- Pas d'anomalie visible de la région pancréatique ou splénique.
- Rein droit d'aspect normal.
- Rein gauche siège de trois formations kystiques liquidiennes simples de type 1 de Bosniak, la 1<sup>ère</sup> polaire supérieure de 34mm et les deux autres de siège médiolobaire 5cm et polaire inférieure 6.2cm.
- Pas de dilatation visible des cavités rénales.
- Pas d'anomalie vésicale.
- Prostate évaluée à un poids de 21g environ contenant des calcifications centrales d'allure bénignes sans anomalie péri prostatique ou des vésicules séminales.

**AU TOTAL :**

Aspect béant de l'orifice herniaire de façon bilatérale contenant de l'épiploon sans signe d'incarcération digestive aussi bien à droite qu'à gauche.

Anglo- Rue Place Charles Nicolle et  
Dr. CHAOUI R.M.Z  
Tél. : 05 22 22 44 51 - 05 22 27 00 03  
05 22 27 01 77 - 05 22 27 04 01

## DEMANDE D'ACCORD PREALABLE

22 MARS 2021  
Le ...../...../20....

### A REMPLIR PAR L'ADHERENT

Matricule : 0956 e-mail : alahoufilali@gmail.com Phones : 0663727237  
Nom et Prénom de l'adhérent : LAHLOU-FILALI Abderrahmane  
Nom et Prénom du bénéficiaire : LAHLOU-FILALI Abderrahmane

### A REMPLIR PAR LE PRATICIEN

Je soussigné : Abderrahmane LAHLOU FILALI  
Estime que l'état de santé de Mlle, Mme, M. :  
Nécessite :  
Un acte coté à la nomenclature (préciser le coefficient) : K80 Cure Chirurgicale Hernie inguinale Droite  
Une hospitalisation de (approximatif) :  
A (préciser l'établissement hospitalier) :

### STRICTEMENT CONFIDENTIEL

Renseignements sur la nature de l'affection et de l'acte thérapeutique (à l'attention du médecin conseil de la MUPRAS) :

Cachet, date et signature du praticien

### A REMPLIR PAR LE MEDECIN CONSEIL DE LA MUPRAS

Décision :

N.B. cette demande d'accord préalable doit être adressée, mailée ou faxée à la MUPRAS le premier jour ouvrable. Dans le cas contraire, la MUPRAS se réserve le droit de la rejeter.