

Nouveau courrier

Répondre

Supprimer

Archiver

Déplacer vers

Favoris

(Aucun objet)

Boîte de réc... 4003

Ajouter un favori

AL

Amina Lamzouri

Ven 25/12/2020 13:09

À : Mupras@royalairmaroc.com

EL OUARDI.pdf

2 Mo



Dossiers

Boîte de réc... 4003

Bnj,

Courrier indésir... 1

Veuillez trouver ci-joint le devis de Mr EL OUARDI
MOHAMED.

Brouillons 66

Éléments envo... 2

Bonne réception

Éléments supprim...

Répondre | Transférer

Archive

Notes

Archivage

Conversation Hist...

Unwanted

Nouveau dossier

Groupes

Nouveau groupe

(Aucun objet)

(Aucun objet) X

(Aucun objet) X

54234

RECC@MUPRAS.COM

MLE 5582

06 23 18 9803

MUPRAS
15 JAN. 2021
ACCUEIL

CARDIO RADIO CATH-LAB

INSTITUT DE CARDIOLOGIE ET D'ANGEILOGIE

DEVIS

Date 25/12/2020
N° :201225130301AM

Nom patient : **EL OUARDI Mohamed**

Prise en charge : **MUPRAS**

Traitements **CORONAROGRAPHIE**

PRESTATIONS	Nombre	Lettre clé	Prix Unitaire	Montant
CORONAROGRAPHIE	1		6 000,00	6 000,00
			Sous-Total	6 000,00

Arrêté le présent devis à la somme de :
SIX MILLE DIRHAMS

Total devis 6 000,00

CARDIO RADIO CATH-LAB
Institut de Cardiologie et d'Angéiologie
728, Bd. Modibo Keita - Casablanca
Tél : 0522.80.00.00
Fax : 0522.82.16.12



Dr Driss BENCHAKROUNE

Cardiologue - Rythmologue

Diplômé de la faculté de médecine de Rabat

Diplômé en rythmologie de l'université de Bordeaux

Ancien médecin des hôpitaux de Bruxelles

Ancien médecin de l'hôpital militaire de Rabat

دكتور بنشررون ادريس

متخصص في أمراض القلب والشرايين

متخصص في اضطرابات نبضات القلب

خريج كلية الطب بالرباط و بوردو (فرنسا)

طبيب سابق بمستشفيات بروكسل (بلجيكا)

طبيب سابق بالمستشفى العسكري (الرباط)

CABINET DE CONSULTATIONS ET D'EXPLORATIONS CARDIO-VASCULAIRES

Electrocardiogramme

Echographie cardiaque
trans-thoracique

23/12/2020

Echographie cardiaque
trans-oesophagienne

Echographie doppler
vasculaire

Holter rythmique

Holter tensionnel

Epreuve d'effort

Rythmologie diagnostique
et interventionnelle

Implantation de pacemaker

Implantation de
défibrillateur

Electrophysiologie
endocavitaire

Exploration des troubles
du rythme cardiaque
et palpitations

Demande de coronarographie

M. EL OUARDI Mohamed

Patient de 64 ans, hypertendu (HTA grade 3), dyslipidémie, accusant un angor mixte ainsi qu'une dyspnée stade II.

Son examen cardiovasculaire est sans particularités.

Son ECG inscrit un Rythme Régulier Sinusal à 71 c/mn

Son échocardiographie objective une **cardiopathie hypertensive et ischémique avec HVG et OG légèrement dilatée. Fonction systolique VG conservée, FEVG à 60 %. Hypokinésie paroi antérieure. Indication à une coronarographie**

Une coronarographie diagnostique est nécessaire.

Cordialement

Dr Benchakroune Driss

193, bd Oum Rabii - 2ème étage- Oulfa- Casablanca

شارع أم الربيع - ولfa - البيضاء

(au dessus laboratoire ORBIO - Face Lydec)

Tel: 05 22 90 80 20

Portable/WhatsApp : 07 77 04 78 68

06 61 29 13 24

Email : driss.benchakroune@gmail.com

Dr. BENCHAKROUNE Driss
Cardiologue - Rythmologue
193, Bd Oum Rabii Oulfa - Casablanca
Tel: 05 22 90 80 20 - 07 77 04 78 68



Cas:

Lit:

Date: 23/12/2020 18:08:54



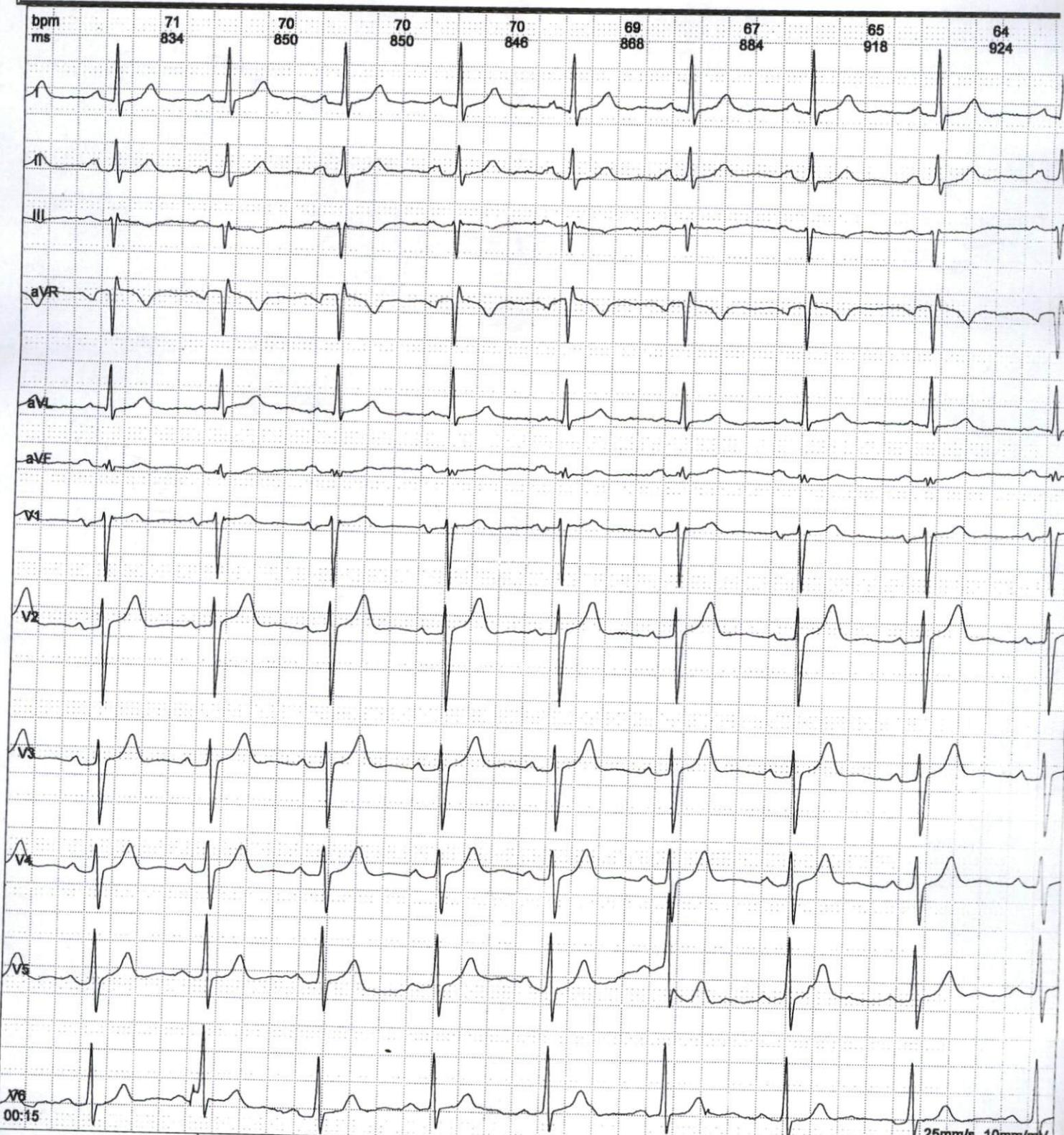

Fréquence : 1000 Hz

Intervalle PR

196 ms

Temps d'échantillon 51 s

Intervalle QT

376 ms

HR: 71 bpm

Intervalle QTc

410 ms

Intervalle P 94 ms

Axe P

50,70°

Intervalle QRS 82 ms

Axe QRS

3,43°

Prompt:

Puls. totals 59 , Rythme normal 59 , SVE 0 , VE 0 .

Mr S. H. L. C.
P. A. I.
P. Y. I. L. S. I.

Dr. BENCHAOURA Driss
Cardiologue - Rythmologue
23, Bd Oum Kalthoum - 07 77 04 76 08
522 50 80 00

ROYAUME DU MAROC
CARTE NATIONALE D'IDENTITE

المملكة المغربية
البطاقة الوطنية للتعريف

MOHAMED

محمد

EL GUARDI

الورفي

né le

30.01.1956

مداد تاريخ

ب ختارة

I KHEN/FRA

valable jusqu'au 02.01.2027

صالحة إلى غاية

الدارالبيضاء للا ADM الوطنية

عبد الله حموش



V26299

ME

of 23.18.98.03

prise charge