

PEC

61703

 **CABINET
VASCULAIRE**
CASA-ANFA

DR. HAMZA BENJELLOUN
CHIRURGIEN VASCULAIRE
ET ENDOVASCULAIRE / ANGIOLOGUE ET PHLEBOLOGUE

+212 5229-82844

+212 6690 11919 +212 6669 06090

DRHBENJELLOUN@GMAIL.COM

WWW.DOCVARICES.MA

Mle 8952
tel: 06 60 79 26 67

DEVIS MEDICAL

Casablanca le : 18 / 02 / 2021

NOM/PRENOM : HAJJAMI HASSAN

RC : Varices membres inférieurs C4S bilatérales.

**TRAITEMENT : ABLATION CHIMIQUE DE LA GVS D, GVS G ASSIMILE A C557K80
NGAP + C557K80/2.**

PRIX TOTAL : 10000.00 DH



DR. BENJELLOUN Hamza
Chirurgien Vasculaire et Endovasculaire
Angiologue et Phlébologue
INPE : 091173252
IGE : 99104400000015

18/02/2021

ECHO-DOPPLER VEINEUX DES MEMBRES INFERIEURS

Nom/prénom : Mr HAJJAMI HASSAN

Motif de la demande : C4S BILAT

A droite :

- Réseaux veineux profond et superficiel sans thrombose, réseaux veineux profond continent
- Jonction saphénofémorale avec crossectomie complète et récurrence ganglionnaire (2mm)
- VSA incontinente (5mm) alimentant des varices de cuisse
- Tronc de la GVS cuisse intrafacial strippée avec récurrence superficielle
- GVS jambière strippée avec récurrence superficielle
- PVS avec jonction saphéno-poplitée incontinente et tronc incontinente (4mm)
- Varicocèle grade 2
- Veines postéro-latérales de cuisse et jambe incontinente

A gauche :

- Réseaux veineux profond et superficiel sans thrombose, réseaux veineux profond continent
- Jonction saphénofémorale avec crossectomie complète et récurrence ganglionnaire (2mm)
- fuite ganglionnaire alimentant une varicosité de cuisse
- Tronc de la GVS cuisse intrafacial strippée avec récurrence superficielle
- GVS jambière strippée avec récurrence superficielle
- PVS avec jonction saphéno-poplitée incontinente et tronc incontinente (5mm)
- Varicocèle grade 2
- Veines postéro-latérales de cuisse et jambe incontinente

Conclusion :

- JSF avec GVS D strippée avec récurrence par fuite ganglionnaire ,et VSA incontinente
- JSF avec GVS G strippée et récurrence par Fuite ganglionnaire G
- PVS D ET G incontinentes
- Varicocèle bilatérale

Dr. BENJELLOUN
Chirurgien Vasculaire et Endovascular
Angiologue et Phlébologue
INPE 091 123 456 789

Dr

Dr. BENJELLOUN Hamza
Chirurgien Vasculaire et Endovasculaire
Angiologue et Phlébologue

MEDECIN VASCULAIRE

CARTOGRAPHIE VEINEUSE DES MEMBRES INFERIEURS

HAJJAMI Prénom: HASSAN

Date: 18/2/21

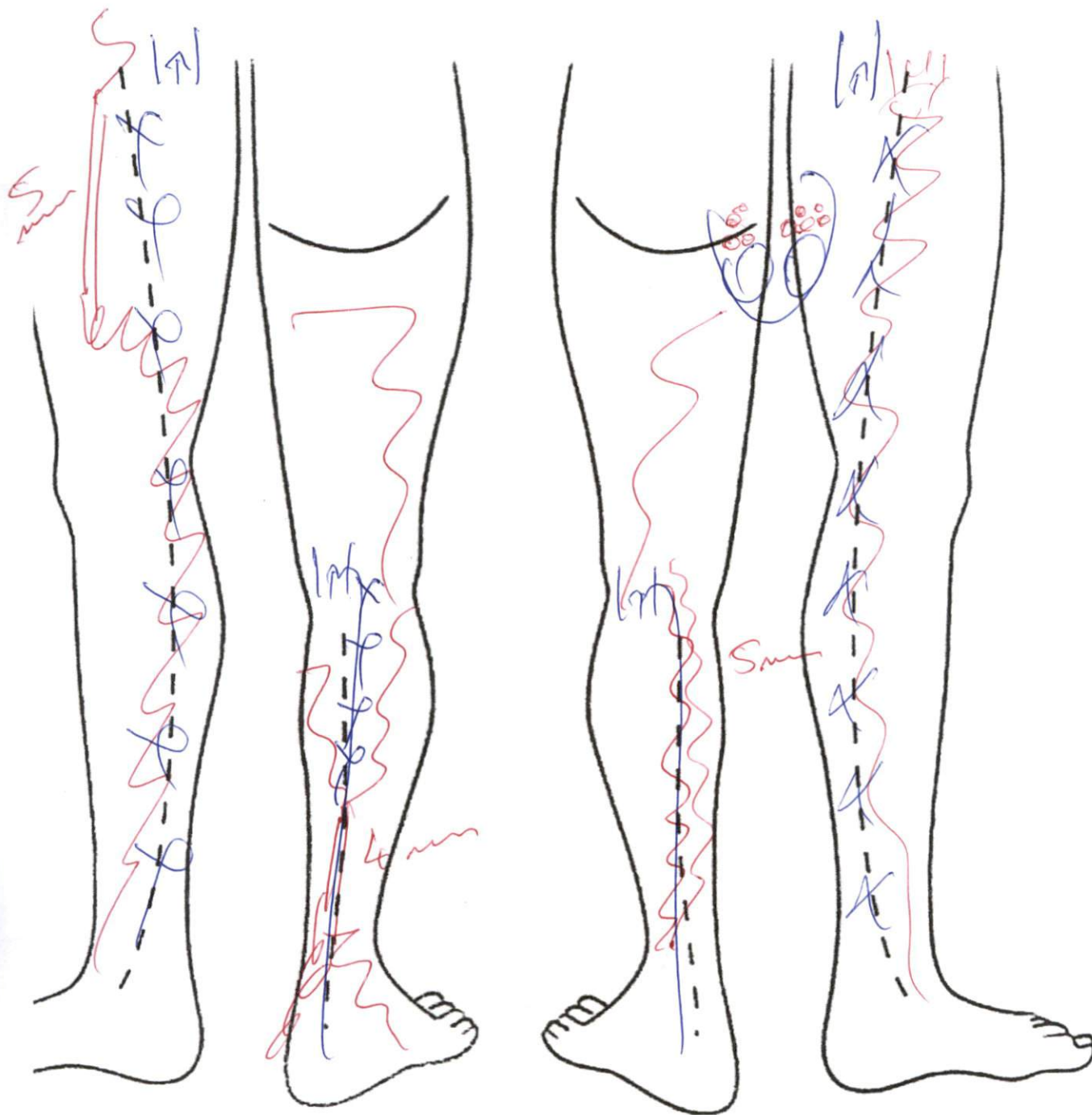

-- Veine continente

— Varice rectiligne

↑ Flux antegradé

↓ Reflux



Perforante



Varice sinueuse



Sortie du fascia



Entrée sous le fascia



Cicatrice