

Docteur Abderrahmane ABOUCHAMA

Chirurgien Orthopédiste et Traumatologue

- * Diplômé de l'Université de Louvain à Bruxelles
- * Ancien Interné des Hôpitaux de France
- * Ancien Praticien en Belgique
- * Diplômé de Médecine et Traumatologie du Sport
- * Chirurgie Traumatologique et du Rhumatisme
- * Chirurgie de la Colonne Vertébrale
- * Chirurgie de la Main et Pied
- * Chirurgie Arthroscopique



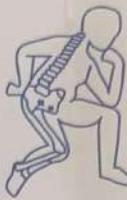

الدكتور عبد الرحمن أبو شامة

اختصاصي في جراحة العظام والمقاصيل

- * شهادة من جامعة لوفان ببروكسل
- * طبيب داخلي سابق بمستشفيات فرنسا
- * ممارس سابق ببلجيكا
- * دبلوم في الطلب الرياضي والإصابات بفرنسا
- * الجراحة بالمنظار الداخلي للمقاصيل
- * جراحة الكسور والركبة
- * جراحة العمود الفقري
- * جراحة اليد والقدم

115189

الدار البيضاء، في : 01.05.2022

pel

Casablanca, le : 01.05.2022

N° 9 - AONANE

Haut



Angt xes de zin du ceter

Ber (20 sec)

Retif : (1. Scolio x Droit - lombaire
 2. Cyphose lombaire exagérée

- Assouplissement musculaire / Massage d'introduction
- Physiothérapie (Zum Lombosacrum)
- entraînement de Rythme Cervico-Lombaire
- Renforcer musculaire

SALOUA BERRADA
KINESITHERAPEUTE
Res. El Baida Imm J
N° 23 2^{ème} étage Rue Abou Hassan Essaghir
Bd Yacoub El Mansour Casablanca
Tél : 05 22 99 60 21

LÉC
Mme M 22

Casablanca le, 16/05/2022



Devis

M^{me} ADNANE HALIMA ép ABBED nécessite 20 séances de rééducation scoliose dorsolombaire + cyphose lombo-sacrum sur indication du docteur Abdennahmane BOUCHAMA et ceci a raison de 100,00 DHS la séance.

Total : 20 x 100 = 2000,00 DHS
Soit : 20 x AMM9

Arrêté le présent devis à la somme de : deux mille dinars.

~~BERRADA Saloua
Kinésithérapeute
Res. El Baida Imm J N°23
Bd. Yacoub El Mansour
Tél: 05 22 99 60 21 CASABLANCA~~

Casablanca, le 23 Février 2022

Mme. ADNAN HALIMA

COMPTE RENDU

RADIOGRAPHIE DU RACHIS DORSO-LOMBAIRE FACE ET PROFIL EN POSITION DEBOUT :

- Scoliose dorsale à convexité droite, dont l'angle de l'infexion scoliotique mesuré du plateau supérieur de D6 au plateau supérieur de D12 est de 15°.
- Cyphose dorsale mesurant 70° du plateau supérieur de D12 au plateau supérieur de D4.
- Déminéralisation osseuse.
- Remaniement arthrosique se traduit par l'existence d'une ostéophytose latéro-vertébrale en D9-D10 en L2 et en L5, et marginale antérieure étagée de D6 à D8.

DR. N. LAHLOU

