

CLINIQUE CASABLANCA AIN BORJA

ActR

Casablanca Le : 29/07/2022

Devis N°0000068/22

A. Identification

N° Dossier :
Nom & Prénom : ETTANOUTI MOHAMED
C.I.N : B184694
Adresse :

B. Adhérent
Nom prénom :
Lien avec l'assuré :

N° Identifiant :

123820

C. Débiteur

Organisme : MUPRAS

N° d'affiliation :
N° dimmatriculation :
Traitement :
D. Période

Qte	Prestations	Prix U.	L.C.	Coef	Mt Total
SEJOUR					
3	HOSPITALISATION EN SOINS INTENSIFS	1 000,00			3 000,00
1	REANIMATION	1 800,00			1 800,00
TOTAL RUBRIQUE :					4 800,00
MEDICAL					
1	GAZOMETRIE	400,00			400,00
1	ETT	900,00			900,00
1	ECG	150,00			150,00
TOTAL RUBRIQUE :					1 450,00
IMAGERIE MEDICALE					
1	SCANNER THORACIQUE	1 000,00			1 000,00
1	SCANNER CEREBRAL	1 000,00			1 000,00
TOTAL RUBRIQUE :					2 000,00
PHARMACIE					
1	PHARMACIE	3 304,56			3 304,56
TOTAL RUBRIQUE :					3 304,56
PARTIE CLINIQUE :					11 554,56
HONORAIRES MEDICAUX					
3	DR. SURVEILLANCE MEDICALE ()	400,00			1 200,00
5	DR. INCHAOUH ANASS (CARDIOLOGIE)	200,00			1 000,00
1	DR. REANIMATEUR REA (ANESTHESIE-REANIMATION)	1 500,00			1 500,00
TOTAL RUBRIQUE :					3 700,00
ACTES EXTERNES					
1	HPC LABO	4 241,20			4 241,20
TOTAL RUBRIQUE :					4 241,20
PARTIE HONORAIRES ET ACTES EXTERNES :					7941.20
TOTAL GENERAL					19 495,76

Arrêté le présent Devis à la somme de :
DIX-NEUF MILLE QUATRE CENT QUATRE-VINGT-QUINZE DIRHAMS SOIXANTE-SEIZE CENTIMES

Cachet et Signature

Clinique Ain Borja
25, Boulevard Ifni Ain Borja
CASABLANCA
Tel: 05 22 41 63 63 - Fax: 05 22 24 66 24

Adresse : 25, Bd. Ifni (en face de Lydec) Ain Borja - Casablanca -- Tél. : 05 22 41 63 63 - Fax : 05 22 24 66 24
E-mail : contact@cliniquecasablancaaainborja.ma -- Site web : www.cliniquecasablancaaainborja.ma
AF CNSS : 5821609. IF : 25031309. ICE : 002030855000045
RIB : CIH 230780235654322100950073 Patente : 31910797

PLI CONFIDENTIEL

Réception

MONSIEUR LE MEDECIN CONSEIL

Cher confrère.

Je vous prie de bien vouloir trouver ci-joint les renseignements cliniques

Concernant : M.: ETTANOUTI MOHAMED ayant droit à la couverture

Médicale par l'organisme dont vous assurez le conseil.

Je vous écris pour information et en vue de démarches administratives pour une
Prise en charge ou accord de principe.

Avec mes remerciements, veuillez croire, cher confrère, à mes considérations

Les meilleurs.

RENSEIGNEMENTS CLINIQUES :

Malade de 68 ans avec ATCD d'HTA.
Hospitalisé pour GICD 19 ans
Alcoolisme de la consommation.

TRAITEMENT PROPOSE :

Atorvastatine, Bêta bloquant, ACEI,
Diurétique, AAS, Ca²⁺, Vit.

DUREE PREVISIBLE DU TRAITEMENT

04 ans 8F

Observations : Des modifications du traitement pourraient survenir en fonction des évaluations et de l'évolution de la maladie.

Casablanca, le 25/07/2022

Cachet et signature du médecin

Dr. Hassan LAMMAM
Médecin Conseil
TONGUE



AKDITAL

Clinique Ain Borja Casablanca
مصحة عين برجة الدار البيضاء

• IRM Haut Champ • Scanner Multibarrette • Angio-scanner / Angio-IRM • Coloscopie virtuelle • Dentascanner
• Radiologie générale • Echographie • Echo Doppler • Radiologie Interventionnelle • Coroscanner / IRM Cardiaque Sur Rdv

25/07/2022

PATIENT : ETTANOUTI MOHAMED

PRESCRIPTEUR: ANESTHESISTE REANIMATEUR

SCANNER THORACIQUE

TECHNIQUE :

Examen réalisé en double fenêtre médiastinale et parenchymateuse sans injection iodée.

RESULTATS :

En fenêtre médiastinale :

Pas d'image d'adénomégalie médiastinale pathologique.

Pas d'épanchement pleural et pas d'épanchement péricardique.

En fenêtre pulmonaire :

Verre dépoli gravitationnel minime en postéro-basal bilatéral avec un aspect en mosaïque.

Pas de foyer d'infection pulmonaire virale ni bactérienne.

Pas de bronchectasie et pas de bulle d'emphysème.

Sur les coupes passant par l'abdomen, pas de lésion viscérale hépatique, splénique ni pancréatique.

Pas de masse surrénalienne.

CONCLUSION :

Pas de foyer d'infection pulmonaire virale ni bactérienne et pas de bronchectasie ni de bulle d'emphysème.

Pas d'adénomégalie médiastinale pathologique et pas d'épanchement pleural.

Merci de votre confiance.

DR. MEKKAOUI

Vous pouvez accéder à votre examen en consultant le lien : <http://pacswebccab.ddns.net> identifiant : HIS547393837034 Mot de passe : HIS46159

CLINIQUE AINBORJA
Service Radiologie
Tél. : 05 22 41 63 63
Fax : 05 22 40 11 12



AKDITAL

Clinique Ain Borja Casablanca
مصحة عين برجة الدار البيضاء

• IRM Haut Champ • Scanner Multibarrette • Angio-scanner / Angio-IRM • Coloscopie virtuelle • Dentascanner
• Radiologie générale • Echographie • Echo Doppler • Radiologie Interventionnelle • Coroscanner / IRM Cardiaque Sur Rdv

25/07/2022

PATIENT : ETTANOUTI MOHAMED

PRESCRIPTEUR: ANESTHESISTE REANIMATEUR

SCANNER CEREBRAL

TECHNIQUE :

Acquisition spiralee millimetrique sans injection de PDC iodé avec reconstructions.

RESULTATS :

- Hypodensités de la substance blanche péri-ventriculaire en faveur d'une leucoaraïose.
- Absence d'anomalie de densité parenchymateuse notable en sus ou en sous tentoriel.
- Absence de remaniements hémorragiques intra-parenchymateux ou péri-cérébraux.
- Structures médianes en place.
- Système ventriculaire de morphologie et de volume normal.
- Citernes de la base libres.
- Fosse cérébrale postérieure sans anomalie.
- Absence de trait de fracture ou de lésion osseuse focale notable.

CONCLUSION :

- Leucoaraïose.
- TDM cérébrale ne révélant pas d'anomalie notable pouvant expliquer le tableau clinique.

Merci de votre confiance.

DR. MEKKAoui KAOUTAR

Vous pouvez accéder à votre examen en consultant le lien : <http://pacswebccab.ddns.net>

identifiant : HIS591334876769

Mot de passe : HIS46159

25, Bd. Ifni (en face de Lydec), Aïn Borja, Casablanca
Tél. : 05 22 41 63 63 - Fax : 05 22 24 66 24
E-mail : direction@cliniqueainborja.ma
Site web : www.cliniqueainborja.ma

Clinique Ain Borja
25, Boulevard Ifni Ain Borja
CASABLANCA (P)
Tél: 05 22 41 63 63 Fax: 05 22 24 66 24

Dr. Anass INCHAOUH

CARDIOLOGUE



الدكتور أنس إنشأوه

اختصاصي أمراض القلب والشرابين

- Diplômé en échocardiographie de l'Université BORDEAUX Segalen
- Diplômé en cardiologie pédiatrique et congénitale de l'Université PARIS Descartes
- Diplômé en ultrasonographie vasculaire de l'Université SORBONNE
- Ancien médecin interne du CHU Ibn Rochd, Casablanca
- Ancien médecin à l'Hôpital Pitié-Salpêtrière
- Ancien médecin assistant des hôpitaux de Liège - Belgique

- دبلوم فحص القلب بالصدى من جامعة بوردو - فرنسا
- دبلوم أمراض القلب للأطفال و الرضع من جامعة ديكارت بباريس - فرنسا
- دبلوم للموجات فوق الصوتية الوعائية من جامعة السوربون بباريس - فرنسا
- طبيب داخلي سابق بالمستشفى الجامعي ابن رشد
- طبيب سابق بالمستشفى الجامعي سالبتريير بباريس - فرنسا
- طبيب سابق بالمستشفى الجامعي بليج - بلجيكا

CASABLANCA, LE 25/11/2022 الدار البيضاء, بتاريخ

Dr. Anass Inchaouh

COMPTE RENDU D'ECHOCARDIOGRAPHIE

COMMENTAIRES :

- VG non dilaté, non hypertrophié; bonne contractilité globale et segmentaire. FEVG estimée à 60%
- Profil mitral normal, Pressions de remplissage basses.
- Massif auriculaire non dilaté
- Sigmoides aortiques sans fuite sans sténose.
- Valves mitrales fines siège d'une fuite minime sans sténose.
- Cavités droites non dilatées. Bonne fonction longitudinale du VD (TAPSE : 20mm, S'VD : 11cm/s)
- IT minime estimant PAPS à 17+5 :22mmHg.
- VCI non dilatée mesurant 17mm, compliante.
- Péricarde sec.
- SIA et SIV sont intacts

CONCLUSION :

- Bon VG, FEVG à 60%
- Pressions de remplissage basses.
- Bon VD.
- Pas d'HTP.

Dr. Anass INCHAOUH
CARDIOLOGUE
319, 1er étage, bd. Lalla Asmaa,
Sidi Moumen, Casablanca
Tél.: 0522 71 97 82 / 0670559597
E-mail: a.inchaouh@gmail.com



Clinique Casablanca Ain Borja
مصلحة الدار البيضاء عين بركة

25/07/2022

PATIENT : ETTANOUTI MOHAMED
PRESCRIPTEUR: ANESTHESISTE REANIMATEUR

SCANNER THORACIQUE

TECHNIQUE :

Examen réalisé en double fenêtre médiastinale et parenchymateuse sans injection iodée.

RESULTATS :

En fenêtre médiastinale :

Pas d'image d'adénomégalie médiastinale pathologique.

Pas d'épanchement pleural et pas d'épanchement péricardique.

En fenêtre pulmonaire :

Verre dépoli gravitationnel minime en postéro-basal bilatéral avec un aspect en mosaïque.

Pas de foyer d'infection pulmonaire virale ni bactérienne.

Pas de bronchectasie et pas de bulle d'emphysème.

Sur les coupes passant par l'abdomen, pas de lésion viscérale hépatique, splénique ni pancréatique.

Pas de masse surrénalienne.

CONCLUSION :

Pas de foyer d'infection pulmonaire virale ni bactérienne et pas de bronchectasie ni de bulle d'emphysème.

Pas d'adénomégalie médiastinale pathologique et pas d'épanchement pleural.

Merci de votre confiance.
DR. MEKKAOUI

Clinique Ain Borja
25, Boulevard Imini Ain Borja
CASABLANCA
Tel: 05 22 41 63 63 Fax: 05 22 41 63 63



Clinique Casablanca Ain Borja
مصلحة الدار البيضاء عين بركة

25/07/2022

PATIENT : ETTANOUTI MOHAMED
PRESCRIPTEUR: ANESTHESISTE REANIMATEUR

SCANNER CEREBRAL

TECHNIQUE :

Acquisition spiralee millimetrique sans injection de PDC iodé avec reconstructions.

RESULTATS :

Hypodensités de la substance blanche péri-ventriculaire en faveur d'une leucoaraïose.

Absence d'anomalie de densité parenchymateuse notable en sus ou en sous tentoriel.

Absence de remaniements hémorragiques intra-parenchymateux ou péri-cérébraux.

Structures médianes en place.

Système ventriculaire de morphologie et de volume normal.

Citernes de la base libres.

Fosse cérébrale postérieure sans anomalie.

Absence de trait de fracture ou de lésion osseuse focale notable.

CONCLUSION :

Leucoaraïose.

TDM cérébrale ne révélant pas d'anomalie notable pouvant expliquer le tableau clinique.

Merci de votre confiance.

DR. MEKKAOUI KAOUTAR

Clinique Ain Borja
25, Boulevard Ibn Ain Borja
Casablanca
Tel: 05 22 41 65 65

ROYAUME DU MAROC
CARTE NATIONALE D'IDENTITE



المملكة المغربية
الجمهورية الوطنية للتعاريف

MOHAMED
ETTANOUTI

الاسم

اللقب

Né le 21.04.1954

مولد بتاريخ 21.04.1954

à CRAN ALGERIE

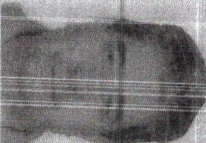
بـ وهران الجزائر

Valable jusqu'au 03.07.2030

المدة العام للام اوسى

مملكة الى غاية

عبد السلام موشى



B184694

ML

صالح الى غاية 03.07.2030
ابن عبد القادر بن علي
و مائة بنت يوسف

N° B184694 رقم Valable jusqu'au 03.07.2030

Fils de ABDELKADER ben ALLAL
et de MAMA bent MIMOUN

الطوارق 16 رجدة الاحواش ثامنة امين طابق 2 شقة 5 حي الراحة البيضاء

Adresse: 16 RUE EL OUKHOJANE RES AMINE ETG 2 APPT 5 HAY RAHA
CASA

N° état civil 1197E/1979 رقم الحالة المدنية Sexe M الجنس

