

Docteur M'hamed LEMSEFFER

CHIRURGIEN UROLOGUE

Endoscopie et Chirurgie des Reins  
et des Vaisseaux Urinaires

Greffe Rénale

Lithotripsie Extra Corporelle

Séritité Masculine

Ancien Interné des Hôpitaux de Montpellier

Ancien Assistant des Hôpitaux de Montpellier

Ancien Chef de Clinique Urologique

à la Faculté de Médecine de Montpellier

Membre de l'Association Française d'Urologie



الدكتور محمد اليسفري

جراحة الكلى والمسالك البولية

زرع الكلى

نفخ الحصى بالأشعة

الأمراض السائلية و المقدمة

خريج كلية الطب ببورقيبة

رئيس سابق لمصلحة جراحة الكلى

والمسالك البولية بالمستشفى الجامعي بعنابة

عضو الجامعة الفرنسية لجراحة المسالك البولية

126573

Casablanca, le .....

١٥ AOUT ٢٠٢٢

الدار البيضاء، لي

n° Lafniki Moh

Pel sleeve

(Intra vesical Rein U.  
Opér : (Cavip Urostomie Co  
PT + No) à affiner  
Signature)

DR M'HAMED LEMSEFFER  
24, Rue El Aloussi - Bourguiba - Casablanca  
Tél: 05 22 27 41 17 / 05 22 20 64 83

En cas d'urgence, s'adresser à la Clinique BADR : 05 22 49 28 00 / 05 22 49 23 80 / 81

RADIOOTHERAPIE PAR VMAT (IMRT - IGRT - ARCTHERAPIE) - RADIOCHIRURGIE  
RADIOOTHERAPIE STEREOTAXIQUE - 2 CLINACS EN MIROIRS - SCANNER BIG BORE - RADIOTHERAPIE METABOLIQUE  
CURIETHERAPIE A HAUT DEBIT DE DOSE (HDR) - CHIMIOTHERAPIE - CHIMIOTHERAPIE INTRA PERITONEALE (CHIP) - HOSPITALISATION

العلاج الإشعاعي المطور الموجه بالصور - معجل الإلكترونات حامل للسكانر - الجراحة الإشعاعية  
العلاج الإشعاعي الباطني و الفيماض - الإشعاعي التوسي - العلاج الكيميائي الباطني - الإستشفاء

INPE : 090001405

CASABLANCA, LE



090001405

Le 18/08/2022

### Compte-rendu médical

Nom : Mr DBALI Mohamed, 73 ans

Diagnostic : Leucémie aiguë myélo-monocytaire (LAM-M4)  
traitée par Azacitidine 75mg/m<sup>2</sup>/j x 7j par cure tous les 28jours.  
Reçu 5 cures du 09/02/2022 au 15/07/2022.

Réponse thérapeutique : rémission complète obtenue après une  
cure. Rémission maintenue sur myélogramme fait après 4 cures.

Rechute : lors de la surveillance de l'aplasie post-chimio-  
thérapie après la 5<sup>ème</sup> cure, constatation sur l'hémogramme du  
04/08/2022 d'une hyperleucocytose majeure GB 88 730/ $\mu$ L  
faite de cellules mononucléées atypiques avec anémie et  
thrombopénie nécessitant des transfusions répétées

Discussion du dossier en RCP : Proposition de traitement par  
Azacitidine-venetoclax

Dr Ahmed TRACHLI

Dr. Ahmed TRACHLI  
Hématologue



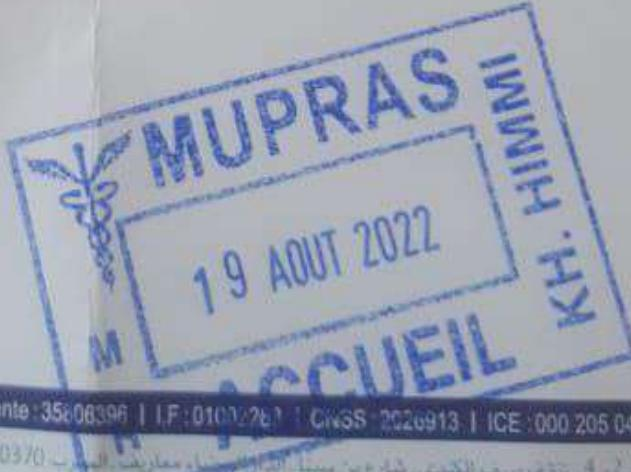

Docteur Amina EL KESSIOUI  
Spécialiste en Médecine Nucléaire Radio-isotope

Diplômée de la Faculté de Médecine de Lyon  
Ex médecin à l'hôpital Avicenne Rabat

الدكتورة القسيوي أمينة  
مختصة في الطب النووي و التشخيص الشعاعي

خرسحة كلية الطب بليون فرنسا  
طبيبة سلقة بمستشفى ابن سينا بالرباط

Casablanca le : 19/08/2022

## DEVIS

Pour le patient : LAFRINDI MOHAMED

Renseignements cliniques : Carcinome urothelial pT4

Suivi par Dr LEMSEFFER sa demande,

- PET SCAN

C'est un acte coté Z700 soit 7000 Dirhams.

Prévu le 22/08/22 à 10H.

**SEPT MILLE Dirhams.**

Merci de votre confiance  
Signé :

Imagerie Médicale Ghanc  
248 Avenue Ghandi - Casablanca  
Tel / Fax : 05 22 23 87 68  
05 22 99 63 07