

# HOPITAL CHEIKH KHALIFA IBN ZAID

**D E V I S**

**136900**

N° : 2200590981 10/11/2022

Nom patient : **SABIRI SAID**

Prise en charge : **MUPRAS**

	Nombre	Lettre Clé	Prix Unitaire	Montant
<i>PRESTATIONS INTERNES</i>				
EXAMENS BIOLOGIE	1,00	B0450	540,00	540,00
SEJOUR	2,00		550,00	1 100,00
			Sous-Total	1 640,00
PHARMACIE (médicaments)	1,00		531,10	531,10
PHARMACIE (en sus)	1,00		28,01	28,01
			Sous-Total	559,11
<b>Total Frais Clinique</b>				<b>2 199,11</b>
<i>PRESTATIONS EXTERNES</i>				
PR. HAZIM ASMAA (neurologie)	3,00		200,00	600,00
			Sous-Total	600,00
<b>Total prestations externes</b>				<b>600,00</b>

Arrêtée le présent devis à la somme de :

DEUX MILLE SEPT CENT QUATRE-VINGT-DIX-NEUF DIRHAMS ONZE CENTIMES

**Total 2 799,11**

NB: Les informations figurant sur ce devis, notamment les informations relatives au coût des prestations, sont fournies uniquement à titre indicatif et ne prennent pas en compte l'évolution de votre état de santé ni des prestations supplémentaires non prévues dont vous pourrez avoir besoin. Vous devrez donc envisager la possibilité de constater un écart entre votre facture finale et le présent devis. Nous nous engageons toutefois à vous fournir la meilleure estimation possible en fonction des données communiquées par vous-même ou votre médecin responsable. Notre service de facturation est à votre disposition pour toute information complémentaire.

Complément d'information

PRISE EN CHARGE <pec@mupras.com>

Ven 11/11/2022 10:26

À : Assurance Pec <assurance\_pec@hck.ma>

Bonjour

Pour donner suite à la demande de prise en charge de Mr SABIRI SAID, prière de nous envoyer le détail pharmacie.

CORDIALEMENT

# HOPITAL CHEIKH KHALIFA IBN ZAID

OUMALDR

## DEVIS ESTIMATIF

Date 10/11/2022  
N° :221110160206OU

Nom patient : **SABIRI SAID**

Prise en charge : **MUPRAS**

Traitements **HOSPITALISATION**

PRESTATIONS		Nombre	Lettre clé	Prix Unitaire	Montant
BIOLOGIE SEJOUR		1		2 500,00	2 500,00
		3	Jour	550,00	1 650,00
				<b>Sous-Total</b>	<b>4 150,00</b>
HONORAIRES		Nombre	Lettre clé	Prix Unitaire	Montant
CONS HOSPIT		3		200,00	600,00
				<b>Sous-Total</b>	<b>600,00</b>
MEDICAMENTS		Nombre	Lettre clé	Prix Unitaire	Montant
PHARMACIE		1		3 200,00	3 200,00
				<b>Sous-Total</b>	<b>3 200,00</b>

Arrêté le présent devis à la somme de :  
**SEPT MILLE NEUF CENT CINQUANTE DIRHAMS**

**Total devis 7 950,00**

Hopital Cheikh Khalifa Ibn Zaid  
Tel: 05 29 03 55 45  
Fax: 05 29 03 44 77  
mail: contact@hckm-hc.org  
ICE HCK: 001740003000026



PLI CONFIDENTIEL



Code : AAEN0400

MONSIEUR LE MEDECIN CONSEIL

Cher Confrère.

Je vous prie de bien vouloir trouver ci-joint les renseignements cliniques concernant : Mr/Mme S. ABIR ayant droit à la couverture médicale par l'organisme dont vous assurez le conseil.

Je vous écris pour information et en vue de démarches administratives pour une prise en charge ou accord de principe.

Avec mes remerciements, veuillez croire, Cher Confrère, à mes considérations les meilleures.

RENSEIGNEMENTS CLINIQUES :

Présente une myélite  
thoracique

TRAITEMENT PROPOSE :

Bolus de corticoïdes p.o 03j

DUREE PREVISIBLE DU TRAITEMENT :

03 jours en hospitalisation

Observations : Des modifications du traitement pourraient survenir en fonction des évaluations et de l'évolution de la maladie.

Casablanca, le .... /...../.....

10/11/2022

Cachet et Signature du Médecin









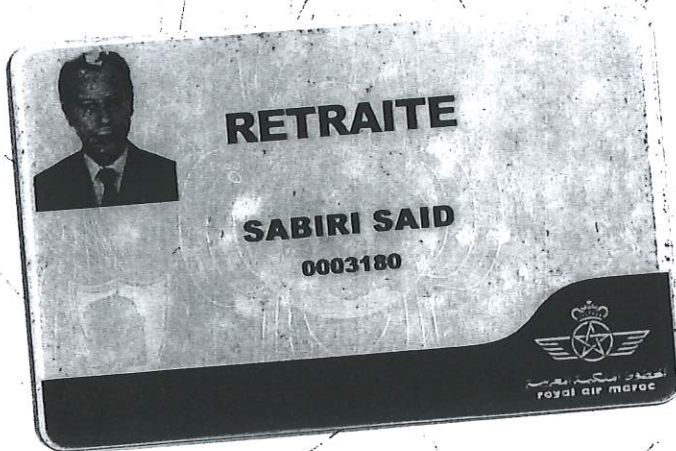

Casablanca, le 12 /11/2022

## Compte Rendu d'Hospitalisation

Identification du Patient	Information sur le Séjour
Nom : SABIRI	Médecins traitants : Pr. Hazim/ Dr El Azhari
Prénom : SAID	Hospitalisation 5 : 10/11/2022 au 12/11/2022

**Identité :** Patient de 69 ans, marié et père de 2 enfants

**Motif d'hospitalisation :** Prise en charge de poussée de Myelite

**Antécédents :**

**-Médicaux :**

Tabagique chronique chiffré à 15 PA  
Ethylisme chronique, sevré il y a 2 ans  
résection d'un nodule thyroïdien en 1994 (non documenté)  
Fièvre typhoïde à l'âge de 4 ans

**-Chirurgicaux :**

Résection d'un nodule thyroïdien en 1994  
Déchirure rétinienne OG lasérisée

**Histoire de la maladie :**

Le début de la symptomatologie remonte à 1 an par l'apparition de paresthésies du membre inférieur droit avec bilatéralisation il y a 2 mois, associés à des troubles sphinctériens avec une constipation et impériosité mictionnelles avec difficulté à uriner depuis 6 mois sans notion de lourdeur des membres inférieurs, ni d'arthralgies ni troubles visuels ni d'aphtose bipolaire. Le tout évoluant dans un contexte d'apyrexie et d'altération de l'état général avec un amaigrissement chiffré à 10 kg en 1 an. Actuellement il a été admis pour injection de bolus de corticoïdes en IV en milieu hospitalier.



### **Examen à l'admission :**

### **Examen neurologique :**

Patient conscient GSC : 15/15 bien orienté dans le temps et dans l'espace.

TA : 170/80 mmHg, FC : 78bpm, T : 37 °C, SaO<sub>2</sub> 99%

- Marche sans aide possible. Il ne présente plus d'ataxie à la marche, mais persistance d'un trouble de la jambe gauche.
- Pas de troubles de la coordination aux membres supérieurs
- Romberg : oscillations
- Paraparésie à 1/3 aux 2 membres inférieurs
- Hypoesthésie des 2 membres inférieurs prédominant à gauche et à prédominance distale aux 2 membres (ne sent pas la plante des pieds)
- Tonus musculaire sans particularité
- Réflexes ostéo-tendineux présents aux 4 membres.
- Ebauche de Babinski aux membres inférieurs
- Pas de syndrome cérébelleux ou de syndrome vestibulaire.
- Pas de trouble de la coordination
- Examen des paires crâniennes sans particularité.

### **Examen cardiovasculaire :**

B1 B2 bien perçus, absence de souffle à l'auscultation.

Mollets libres, signe de Homans –

Pouls présents et symétriques aux 04 membres.

### **Examen pleuropulmonaire :**

Murmure vésiculaire bien perçu, vibrations vocales bien transmises.

### **Examen abdominal :**

Abdomen souple, dépressible et indolore.

Le reste de l'examen somatique est sans particularité

**C/C :** Il s'agit d'un patient âgé de 69 ans ayant pour antécédent un éthylisme et un tabagisme chronique, chez qui l'examen clinique retrouve un syndrome médullaire avec une paraparésie à 1/3, un déficit sensitif à type d'hypoesthésie prédominant à la plante des pieds et au membre inférieur gauche, et des paresthésies des membres inférieurs à type de fourmillements avec troubles sphinctériens.

Hôpital universitaire international  
Pr. agrégé ASMAE H. Zaid  
Neurologie  
091183145



### **Examens complémentaires :**

#### **➤ Examens radiologiques :**

IRM médullaire du 12 Avril 2022 (faite à titre externe): Hypersignal D6 à D11 avec atteinte inflammatoire leptoméningée diffuse cervicale et dorso lombaire

TDM TAP 22 Mars 2022 (faite à titre externe) : Remaniement apicaux gauche avec DDB adjacents d'allure cicatriciel. Spondylolisthésis grade 1 de L2 sur L3 sur rachis lombaire d'allure arthrosique avec discopathie protrusive, le tout rétrécissant le canal lombaire.

TDM cervicale le 25/04/22: Rachis dégénératif avec cervicarthrose étagée

IRM cérébrale le 12 Avril 2022 (faite à titre externe) : Deux hypersignaux nodulaire sus-tentoriels sans caractères spécifique.

ENMG (fait à titre externe) : Normal en dehors d'un allongement de latence H au Nerf tibial des 2 côtés

### **Bilan biologique fait à titre externe :**

**NFS et CRP** : normale

### **Bilan biologique fait dans notre structure :**

- ❖ Ionogramme : NA +: 140 mmol/l, K+: 3.09 mmol/l, Ca: 90 mg/l,
- ❖ Bilan rénal : Urée 0.34 g/l, Créat : 7.70 mg/l
- ❖ Bilan hépatique : Asat 14 UI/l, ALAT : 16 UI/L,
- ❖ Bilan endocrinien : Hb glyquée 6.0 %, ; GAJ : 0.92 g/l

**Diagnostic retenu** : Myélite étendue d'origine inflammatoire probable

### **Évolution :**

Le patient a été hospitalisé en hospitalisation conventionnelle. Il bénéficie alors d'un bilan biologique et d'injection de bolus de corticoïdes à raison de 1g par jour pendant 03 jours au cours de son hospitalisation avec protection gastrique. Il s'agit de son 3e bolus de corticoïdes.

Le patient est toujours sous Imurel.

Au cours de cette hospitalisation, le patient a également fait des séances de rééducation pour son trouble statique .

Les chiffres tensionnels du patient sont restés constants et corrects tout au long de son hospitalisation, il n'a pas fait de réactions allergiques.

L'évolution du patient a été bonne au cours de cette hospitalisation , il est déclaré sortant le 12/11/2022 et sera revu en CS de neurologie avec Pr. Hazim dans 01 mois avec bev un bilan biologique de contrôle à faire .





**Suites à donner**

Le patient sera revu en consultation de neurologie avec Pr Hazim dans une semaine muni du résultat de ses bilans biologiques .

Hôpital Universitaire International des Spécialités  
Pr. Hazim ASMA HAZIM  
Neurologie  
091183145

**Signature**

Pr Hazim  
Neurologie

# **ANNEXE PHARMACIE**

<b>Nom patient : SABIRI SAID</b>	<b>N° Facture 149 379</b>	<b>2200590981</b>
----------------------------------	---------------------------	-------------------

<b>Produit</b>	<b>Quantité</b>	<b>Prix Unitair</b>	<b>Montant</b>
AULCER 20 MG Gélule (14)	1	32,90	32,90
CHLORURE DE SO 0,9%Po500 Injecta (01)	2	14,10	28,20
GLUCOSE 5% Po 500 Injecta (01)	3	15,90	47,70
METHYLPREDNISOLO 500mg Injecta (10)	6	65,40	392,40
OMEPRAZOLE N 40mg Injecta (01)	1	29,90	29,90
SOLUMEDROL 500mg Injecta (10)	0	110,00	0,00
<b>Sous-Total médicaments</b>			<b>531,10</b>
<b>Total pharmacie</b>			<b>531,10</b>

Hôpital Cheikh Khalifa Ibn Zaïd  
 Tel : 05 29 03 53 45  
 Fax : 05 29 03 44 77  
 E-mail : contact@fckm-hck.ma  
 N° INC 090061867



# ANNEXE PHARMACIE

Nom patient : SABIRI SAID	N° Facture 149 379	2200590981
---------------------------	--------------------	------------

Produit	Quantité	Prix Unitaire	Montant
COMPRESSE STERILE 10X10 PAQUET DE 5	3	3,53	10,59
GANT D'EXAMEN EN LATEX POUDRE	6	1,25	7,50
INTRANULE G 22	1	1,95	1,95
PERFUSEUR A SERUM AVEC ROBINET	1	5,86	5,86
SERINGUE 20ML	1	2,11	2,11
<b>Sous-Total consommable médical</b>			<b>28,01</b>
<b>Total pharmacie</b>			<b>28,01</b>

Hôpital Cheikh Khalifa Ibn Zaid  
 Tél : 05 29 03 53 45  
 Fax : 05 29 03 44 77  
 E-mail : contact@hckm-hck.ma  
 N° INP 040061867

Date		Prestation	Cotation	PU	Montant
10/11/2022	Laboratc	Créatinine sanguine	B 30	1,20	36,00
10/11/2022	Laboratc	Ionogramme (NA K CL RA PT CA)	B 160	1,20	192,00
10/11/2022	Laboratc	Urée	B 30	1,20	36,00
10/11/2022	Laboratc	Glycémie à jeûn	B 30	1,20	36,00
10/11/2022	Laboratc	Transaminases(ASAT,ALAT)	B 100	1,20	120,00
10/11/2022	Laboratc	Hémoglobine glyquée	B 100	1,20	120,00
				<b>Sous Total</b>	<b>540,00</b>
				<b>Total</b>	<b>540,00</b>

Hopital Cheikh Khalifa Ibn Zaid  
Tel: 05 29 03 53 45  
Fax: 05 29 03 46 77  
E-mail: contact@chkh.ma  
JAN 09 06 12 22