



المستشفى الخاص الدولي للدار البيضاء

HÔPITAL PRIVÉ INTERNATIONAL DE CASABLANCA

Groupe CIM Santé - Casablanca

HPIC

CLINIQUE MULTIDISCIPLINAIRE

معدة متعددة الاختصاصات

138746

Casablanca, le : .....  
CASABLANCA, LE 06/12/2022

DEVIS FINAL

Nom et prénom du patient : THAILI ZINEB

Prise en charge : MUPRAS

Traitements : HOSPITALISATION

Hôpital Privé International de Casablanca  
Angle Bd Bir Anzarane et Abou Ishak Shirazi et Rue Ben Jilali Quartier Maarif  
Casablanca - 05 22 05 40 40 - 05 22 05 40 41  
ICE: 002924279000042 - RC: 109051  
IF: 50575193 - INPE: 060064839

FORFAIT	NOMBRE	PRIX UNITAIRE	MONTANT
ANGIOSCANNER THORACIQUE	1	2500	2500.00
TDM THORACIQUE	1	1000	1000.00
TDM ABDO PELV	1	2000	2000.00
BILAN			6 754.96
ECHO COEUR	1	900	900.00
ECG	4	100	400.00
PHARMACIE			6455.86
JOURNEE D'HOSPITALISATION EN CHAMBRE	4	400	1600.00
JOURNEE D'HOSPITALISATION EN SOINS INTENSIFS	6	1000	6000.00
SURVEILLANCE EN SOINS INTENSIFS	6	400	2400.00
SANG	1	360	360.00
CONSULTATION DE SPECIALISTE	4	200	800.00
SOUS-TOTAL			31 170.82

Hôpital Privé International de Casablanca  
Angle Bd Bir Anzarane et Abou Ishak Shirazi et Rue Ben Jilali Quartier Maarif  
Casablanca - 05 22 05 40 40 - 05 22 05 40 41  
ICE: 002924279000042 - RC: 109051  
IF: 50575193 - INPE: 060064839

Hôpital Privé International de Casablanca du groupe CIM HOLDING

ANGLE BD BIR ANZARANE ET ABOU ISHAK SHIRAZI ET RUE BEN JILALI , QUARTIER MAARIF - CASABLANCA

Tél : 05 22 05 40 40 - Fax : 05 22 05 40 41 - Email : contact.hpica@cimsante.com - ICE: 002924279000042



Casablanca, Le 30/11/2022

## Résultat d'analyses

Code patient: F-22-11-0776-074  
Dossier N°: 22001787  
Convention: Clinique  
Demandé par: DR YOUSSEF RAIS

Prélèvement du: 28/11/2022 11:49:37  
Examen n°: 2227861

Nom : Mme THAILI ZINEB

Service : USIC

Chambre N°: USP2

Page 1/3

### BACTERIOLOGIE

#### EXAMEN CYTOBACTERIOLOGIQUE DES URINES

ASPECT .....	Trouble
PH URINAIRE .....	7
Sang .....	Négatif
Albumine .....	Négatif
GLUCOSURIE .....	Négatif
CORPS CETONIQUES .....	Négatif
NITRITES .....	Présence +

#### CYTOLOGIE

Leucocytes .....	90 000 /ml	< 10 000
Hématies .....	<1000 /ml	
Cellules épithéliales .....	Quelques	
Cristaux .....	Absence	
cylindres .....	Absence	
Trichomonas vaginalis .....	Absence	
Levures .....	Absence	
Culture et identification .....	positive	

#### Identification

BGN

Germe .....

Escherichia coli

#### Antibiogramme

#### INTERPRETATION

Hôpital Privé International de Casablanca  
Angle Bd. Bir Anzarane et Abou Ishak  
Shirazi et Rue F en Jilali Quartier Maarif  
Casablanca  
Tél: 06 22 05 40 80 - 05 22 05 40 40  
ICE: 002924279000042 - RC: 109051  
IF: 50575193 - INPE: 060064839



Mme THAILI ZINEB

Dossier N°: 22001787

examen n°: 2227861

Page 3/3

Valeurs Usuelles

Antibiogramme

Germe

Germe

*Escherichia coli*

Antibiotique	Nom commercial	Résultat
Amoxicilline/Clavulanic Acid		Résistant
TICARCILLINE		Résistant
PIPERACILLINE/TAZOBACTAM		Résistant
CEFOXITINE		Résistant
CEFOTAXIME		Résistant
CEFTAZIDIME		Résistant
IMIPENEME		Sensible
ERTAPENEME		Résistant
AMIKACINE		Résistant
TOBRAMYCINE		Résistant
ACIDE NALIDIXIQUE		Résistant
OFLOXACINE		Résistant
CIPROFLOXACIN		Résistant
TRIMETHOPRIM/SULFAMETHOXA		Sensible
ZOLE		
AMPICILLINE		Résistant
NITROFURANTOÏNE		Sensible

le médecin biologiste

Hôpital Privé International de Casablanca  
Angle Bd. Bir Anzarane et Abou Ishak  
Shirazi et Rue F. Ben Jilali Quartier Maarif  
Casablanca  
Tél: 05 22 05 40 80 - 05 22 05 40 40  
ICE: 002924279000042 - RC: 109051  
IF: 50575193 - INPE: 060064839



المستشفى الخاص الدولي للدار البيضاء  
HÔPITAL PRIVÉ INTERNATIONAL DE CASABLANCA

HPIC

Mme THAILI ZINEB

Dossier N°: 22001787

examen n°: 2227861

Page 2/3

Valeurs Usuelles

Présence de Escherichia coli souche productrice de CARBAPENEMASE .

Hôpital Privé International de Casablanca  
Angle Bd. Bir Anzarane et Abou Ishak  
Shirazi et Rue F : n Jilali Quartier Maarif  
Casablanca  
Tél: 05 22 05 40 80 - 05 22 05 40 40 ②  
ICE: 002924279000042 - RC: 109051  
IF: 50575193 - INPE: 060064839



**BON d'ATTRIBUTION**  
NUMERO 0000000954176

**Date et heure** 30/11/2022 - 20:54  
**Etablissement** HOPITAL PRIVE INTERNATIONAL DE  
(05PRI00216)  
ANGLE BD BIR ANZARANE ET ABOU  
20000

**Malade no** 0900862  
**Nom et prenom** THAILI ZINEB  
**Sexe / ne(e) le**  
**Groupe sanguin** O Positif

**Service**  
**Ref. commande** 1012079458

**CGR DON HOMOLOGUE (3H000)**

Four	NO DE DON /	No Lot	GR	Unite	Qte	Perime le	Qualificatifs	Vol
0005	05195684935		O +		1	11/01/2023		250

**TOTAL**

Produit - Libelle	Qte	Vol	PU (Dh)	Prix Total
3H000 / - CGR DON HOMOLOGUE	1	250	360/poche	360

Signature responsable

SAIDA.N





Thanti zineb

Echo-Coen

- 1- VG non dilaté (36 ~), non hypertrophié & de bonne contractilité globale et systolique  $FE = 60\%$ .
- 2- SN normal, SNVA Les
- 3- oreillettes non dilatées - bords déchirés
- 4- VM légèrement remanié, SN minime, pas d'endocard.
- 5- VAO tricuspidale, pas de fuite ni sténose
- 6- VD non dilaté (31 ~), bonne fonction systolique longitudinale ( $VA\&S = 24$ )
- 7- PT minime et  $VA\&S = 34 + 5 = 39$ .
- 8- Endocard sec
- 9- VCR non dilaté à 14 ~, capoté
- 10- Aorte normale à 34 ~

Nom et prénom: THAILI ZINEB

N° Dossier : 22001787

## TDM THORACIQUE

### TECHNIQUE :

Acquisition spiralee sans injection du PDC iodé avec reconstructions MPR.

### RESULTAT :

- Plages de verre dépoli associées à un épaississement des septas à distribution périphérique lobaire supérieure et basale en bilatérale.
- Bande d'atélectasie plane LI en bilatérale.
- Lame d'épanchement pleurale bilatérale.
- Absence d'anomalie parenchymateuse pulmonaire.
- Absence d'épanchement péricardique.
- Absence d'anomalie osseuse.

### CONCLUSION :

- *L'ensemble des anomalies sus décrite rentre dans le cadre d'une pneumopathie infectieuse, probablement virale type COVID, à confronter aux données du PCR.*

Hôpital Privé International de Casablanca  
Angle Bd. Bir Anzarane et Ouyahak  
Shirazi et Rue F. en Jilali Quartier Moul  
Casablanca  
Tél: 05 22 05 40 80 - 05 22 05 40 40  
ICE: 00292427500042 - RC: 109051  
IF: 50575193 - INPE: 06006419  
Confirmer

Casablanca, le 27 Novembre 2022

Nom et prénom: THAILI ZINEB

N° Dossier : 22001787

Casablanca, le : .....

**ANGIOSCANNER THORACIQUE**

**TECHNIQUE :** Acquisition hélicoïdale à l'étage thoracique avant et après injection de contraste iodé à haut débit avec détection du bolus.

**RESULTAT :**

- Absence de défaut de rehaussement endoluminal des troncs artériels pulmonaires, de leurs branches lobaires, segmentaires et sous-segmentaires, qui sont de calibre normal.
- Absence de septum inter-ventriculaire ou de reflux de contraste dans les veines hépatiques.
- Le rapport VD/VG est respecté.
- Plages en verre dépoli bilatérales de disposition centrale et périphérique sous pleurale, plus marquées en lobaires supérieurs et inférieurs.
- Bandes d'atélectasie linéaires du Fowler et en postéro-basal droits.
- Absence d'adénomégalie médiastinale.
- Absence d'épanchement pleuro-péricardique.
- Absence d'anomalie pariétale ou osseuse suspecte.
- Sur les coupes abdominales hautes : splénomégalie à 15cm de grand axe.

**CONCLUSION :**

- ***Absence de signes directs ou indirects en faveur d'embolie pulmonaire.***
- ***Aspect scannographique d'une pneumopathie infectieuse d'origine virale probable : à confronter au reste du bilan biologique.***

HOPITAL PRIVÉ INTERNATIONAL  
DE CASABLANCA (HPIC)  
Service Radiologie

Hôpital Privé International de Casablanca  
Angle Bd. Bir Anzarane et Abou Ishak  
Shirazi et Rue 6 en Jilali Quartier Maarif  
Casablanca  
Tél: 05 22 05 40 80 - 05 22 05 40 40  
ICE: 002924279000042 - RC: 109951  
IF: 50575193 - INPE: 060064

Hôpital Privé International de Casablanca du groupe CIM HOLDING

ANGLE BD BIR ANZARANE ET ABOU ISHAK SHIRAZI ET RUE BEN JILALI , QUARTIER MAARIF - CASABLANCA  
Tél : 05 22 05 40 40 - Fax : 05 22 05 40 41 - Email : contact.hplic@cimsante.com - ICE: 002924279000042



Casablanca, le : .....  
Casablanca, le 26 Novembre 2022

Nom et prénom: THAILI ZINEB  
N° Dossier : 22001787

## SCANNER THORACO-ABDOMINOPELVIER

### Technique :

Acquisition hélicoïdale sans injection du PDC iodé avec reconstructions MPR.

### Résultats :

- Au niveau thoracique :

Absence de lésion pulmonaire individualisable.  
Bande d'atélectasie plane LID.  
Absence d'épanchement pleuro-péricardique.  
Absence d'adénomégalie médiastino-hilaire visible.

- Au niveau abdomino-pelvien :

Le foie est de taille normale, de contours réguliers de densité homogène, sans lésion focale décelable.  
Absence de dilatation des voies biliaires intra et extra-hépatiques.  
Le pancréas est de taille normale homogène, sans densification de la graisse péri-pancréatique.  
La rate est globuleuse augmentée de taille mesurant 14 cm de grand axe.  
Les reins et les surrénales sont scanographiquement normaux.  
Absence de masse abdomino-pelvienne visible.  
Absence de distension digestive ni d'épaississement pariétal individualisable sur cet examen.  
Absence d'adénopathie abdomino-pelvienne scanographiquement décelable.  
Absence d'épanchement péritonéal visible.

### En conclusion:

Hépatomégalie homogène.  
Absence d'autre anomalie à l'étage TAP.

HOPITAL PRIVE INTERNATIONAL  
MERCER DE NOTRE COMMANDE  
DE CASABLANCA  
DR BENABBAH HADJANE



Nom et prénom: THAILI ZINEB  
N° Dossier : 22001787

Casablanca, le : .....

### TDM THORACIQUE

#### TECHNIQUE :

Acquisition spiralee sans injection du PDC iodé avec reconstructions MPR.

#### RESULTAT :

- Plages de verre dépoli associées à un épaissement des septas à distribution périphérique lobaire supérieure et basale en bilatérale.
- Bande d'atélectasie plane LI en bilatérale.
- Lame d'épanchement pleurale bilatérale.
- Absence d'anomalie parenchymateuse pulmonaire.
- Absence d'épanchement péricardique.
- Absence d'anomalie osseuse.

#### CONCLUSION :

*L'ensemble des anomalies sus décrite rentre dans le cadre d'une pneumopathie infectieuse, probablement virale type COVID, à confronter aux données du PCR.*

Confraternellement

Hôpital Privé International de Casablanca  
Angle Bd. Bir Anzarane et Abou Ishak  
Shirazi et Rue F. en Jilali Quartier Maarif  
Tél: 05 22 05 40 40 - 05 22 05 40 40 ②  
ICE: 00292427900042 - R.C: 109051  
IF: 50575193 - INP.E: 060064822

ROYAUME DU MAROC  
CARTE NATIONALE D'IDENTITE

المملكة المغربية  
البطاقة الوطنية للتعريف

ZINEB  
Z T

التهلي  
مزدادة بتاريخ

Née le 24.02.1948  
ب سويدي ملبوط الدار البيضاء آنفا

à SIDI BELYOUT CASABLANCA ANFA  
Valable jusqu'au 14.08.2020  
صالحة الى غاية

المدير العام للأمن الوطني  
الشرقي الغربي

B341285



ROYAUME DU MAROC  
CARTE NATIONALE D'IDENTITE

المملكة المغربية  
البطاقة الوطنية للتعريف

MARIAMA  
B

BOUMIA  
Née le 15.11.1974  
مزدادة بتاريخ

ب المماريوط الدار البيضاء آنفا

à MAARIF CASABLANCA ANFA  
Valable jusqu'au 20.12.2022  
صالحة الى غاية

المدير العام للأمن الوطني  
يوشعيب ارميل

BE641356

FY



Residence Privée Internationale de Casablanca  
Angle Bd. Bir Anzarane et Abou Isahak  
Shirazi et Rue F en Jilali Quartier Maarif  
Casablanca  
Tél: 05 22 05 40 80 - 05 22 05 40 40  
ICE: 002924279502042 - RC: 109951  
IF: 50575193 - N°PE: 250054839





المستشفى الخاص الدولي للدار البيضاء

HÔPITAL PRIVÉ INTERNATIONAL DE CASABLANCA

Groupe CIM Santé - Casabalanca

HPIC

CLINIQUE MULTIDISCIPLINAIRE

معدة متعددة الاختصاصات

Casablanca, le : .....



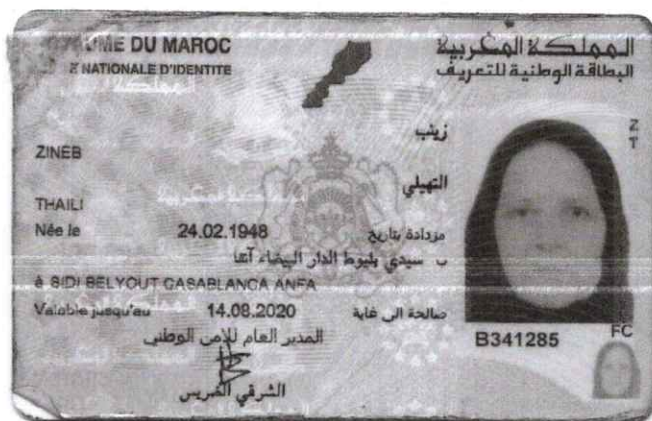

Hôpital Privé International de Casablanca du groupe CIM HOLDING

ANGLE BD BIR ANZARANE ET ABOU ISHAK SHIRAZI ET RUE BEN JILALI , QUARTIER MAARIF - CASABLANCA

Tél : 05 22 05 40 40 - Fax : 05 22 05 40 41 - Email : contact.hpica@cimsante.com - ICE: 002924279000042