



PEC

166975

4812

DEVIS NR 102/2022

0661 31 8652

: MR LAZRAK SAID



: LUI-MEME.

: FISTULOGRAFIE + DILATATION PAR BALLON.

13000.00 DHS

ARRETE LE PRESENT DEVIS A LA SOMME DE TREIZE MILLE DIRHAMS.



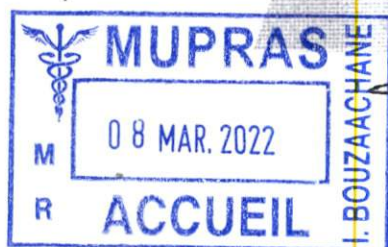

Docteur El Abbadi Mohamed Saâd

Chirurgien Cardiaque et Vasculaire

Lauréat de la Faculté de Médecine
de Montpellier



الدكتور (العبادي) محمد سعد

إختصاصي في جراحة القلب

و الأوعية الدموية

خريج كلية الطب بمونبوليه

Casablanca, Le 10/02/22 : الدار البيضاء في

MR Lazare - Saad

Patient IRT s'est présenté
avec une fistule huméro basilique gauche
battante avec un retard d'hémostase
et des pressions élevées au cours
de dialyse d'où la nécessité d'une
dilatation par ballon.



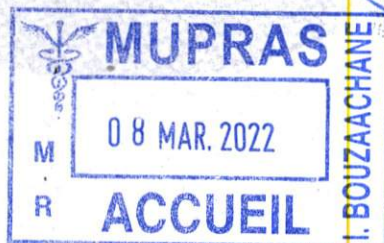

DR EL ABBADI MOHAMED SAAD
CHIRURGIEN CARDIAQUE ET VASCULAIRE
361, BD SIDI ABDERRAHMANE
TEL : 0522395254/61
FAX : 0522395270

10/02/2022

COMPTE RENDU OPERATOIRE

MR LAZRAK SAAD

OPERATEUR : DR OUDGHIRI/ DR EL ABBADI

ANESTHESISTE : DR NEJDIOUI

TYPE D'ANESTHESIE : ANESTHESIE LOCALE A LA LYDOCAINE 2%

TITRE : INSUFFISANT RENAL STADE TERMINAL.
PATIENT PRESENTANT UNE FISTULE HUMERO BASILIQUE GAUCHE
BATTANTE AVEC UN RETARD D'HEMOSTASE ET DES PRESSIONS
ELEVEES AU COURS DE DIALYSE.

EXAMEN REALISE : FISTULOGRAPHIE AYANT OBJECTIVE UNE STENOSE TRES SERREE DE
LA VEINE CEPHALIQUE AU TIERS MOYEN TIERS SUPERIEUR DU BRAS
GAUCHE.



Veradius

LNCV

Patient

laziak saad

M

Examen

Vasculaire

10-02-2022

Dose de l'examen

4.08 mGy

1 (15:06)
58

M. Veradius