

Dr. Meriem HAROUCH

Ophthalmologiste

Ex enseignante à la faculté de
médecine de Casablanca



الاستاذة مريم الهاروش

اختصاصية في أمراض

علاج العيون

Casablanca, le 17 mai 2022

Mr. HATIM Mehdi

M7570

42305 pec

kératochirurgie au laser Photo kératectomie
réfractive (PKR)

0656580580
0664323863

Signature of Dr. Meriem Harouch

Chirurgie réfractive LASIK - Implants
Chirurgie Cornéenne - Kératocone - Lentilles
Centre d'exploration, Pentacam
Angiographie Numérisée - Laser - Echographie

44, Rue des Hôpitaux - 3ème étage (en face des urgences d'Avondale) - Casablanca
Tél/Fax : 05 22 27 00 21 - Tél : 05 22 49 25 23 - GSM : 06 59 11 14 59 - E-mail : meriemharouch@yahoo.fr
Site : www.ophtalmo-basik.ma





CASABLANCA LASER VISION

Myopie - Astigmatisme - Hypermétropie - Presbytie

Nouvelle vue. Nouvelle Vie.

Casablanca, Le :18/05/2022

D E V I S

Je soussigné, Docteur Harouch Meriem certifie avoir examiné M. Hatim Mehdi qui présente un Astigmatisme et Myopie au niveau des deux yeux qui peut être corrigé par une intervention PKR.

Les frais de cette intervention sont de (15 000,00) quinze mille dirhams pour les deux yeux .

**Le présent devis est arrêté à la somme de (15 000,00)
Quize mille Dirhams pour les deux yeux.**



CASABLANCA LASER VISION
CLINIQUE VAL D'ANFA
Moulay Rachid - Casablanca
Tél: 0522 94 32 00 - 0522 94 34 00
Fax: 0522 94 63 00

Right / OD

Exam Date: 17/05/2022 12:18:18



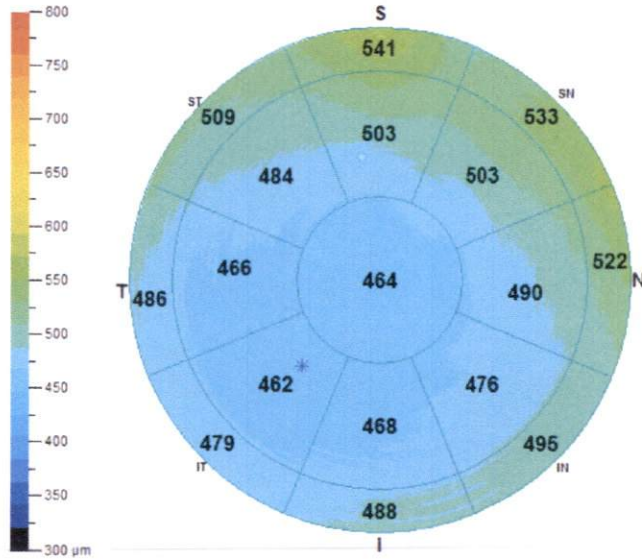

Pachymetry OU Report

29 Signal Strength Index 43

Pachymetry Map

Pachymetry statistics within central 5mm			
	OD	OS	
SN-IT(2-5mm):	41	19	S-I(2-5mm): 35 20
Min:	457	464	Location Y: -101E -647
Min-Median:	-20	-14	Min-Max: -75 -50
Min thickness indicated as *			

Left / OS

Exam Date: 17/05/2022 12:19:09



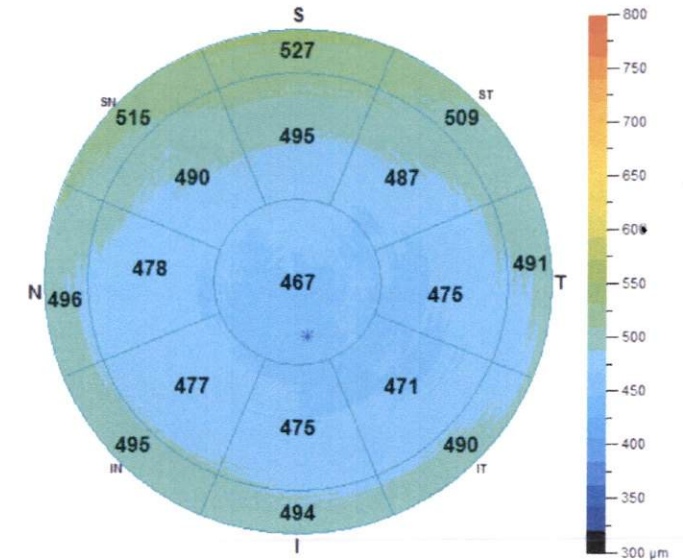

Epithelium Map

Epithelium statistics within central 5 mm			
	OD	OS	
S (2-5mm):	49	48	I (2-5mm): 54 55
Min:	47	47	Max: 55 58
Std Dev:	1.8	2.4	Min-Max: -8 -11
Min/Max thickness indicated as */+			





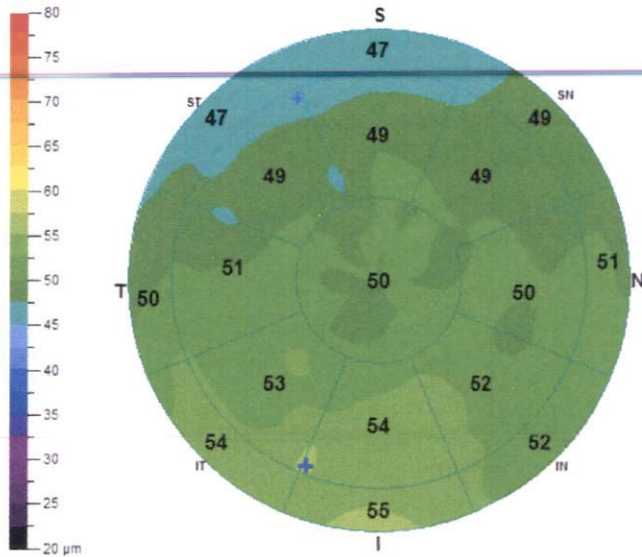

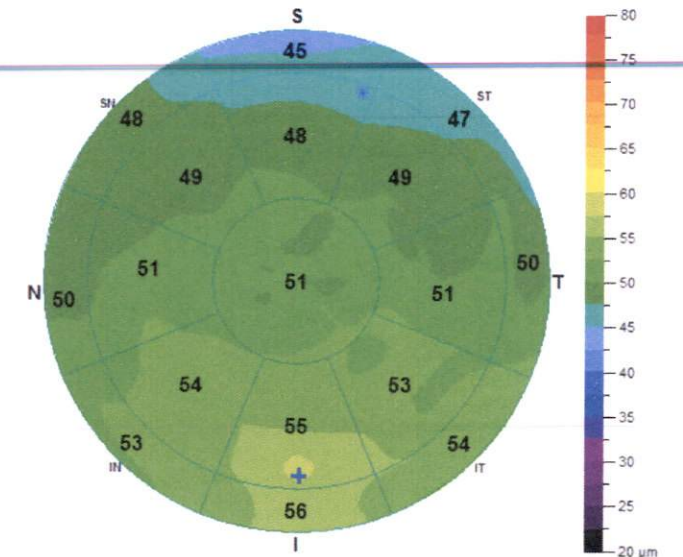

QS:OK Exam Date: 17/May/2022 12:12:56

Comment:

Keratometric

Ks 45.4 D @ 95°
 Kf 43.2 D @ 5°
 CYL 2.2 D @ 95°
 AvgK 44.3 D
 AA (10mm) 100.0 %
 ACCP 44.5 D
 Ecc (9.0mm) 0.51

Posterior

Ks -6.3 D @ 93°
 Kf -5.8 D @ 3°
 CYL 0.5 D @ 3°
 AvgK -6.0 D
 AA (10mm) 100.0 %
 Ecc (9.0mm) 0.45

Real

Ks 44.4 D @ 95°
 Kf 42.5 D @ 5°
 CYL 2.0 D @ 95°
 AvgK 43.5 D
 AA (10mm) 100.0 %
 ACCP 43.6 D

Pachymetry

Apex 463 um
 Thinnest 461 um
 (-0.32, -0.21) mm

Pupil D 5.34 mm
 (-0.44, -0.00) mm

ACD [Endo.] 2.94 mm

ESI 0 %

Axial Power [Keratometric]



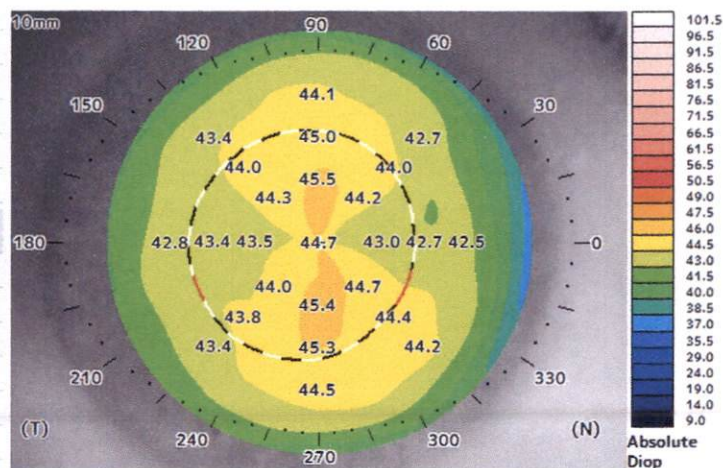

Elevation [Anterior]



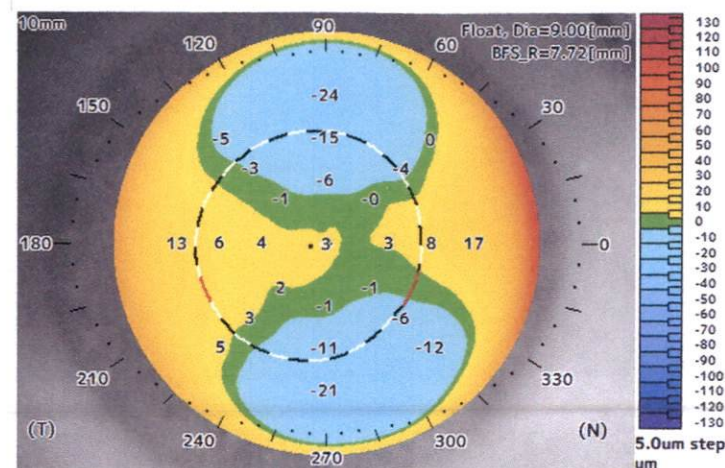

Pachymetry



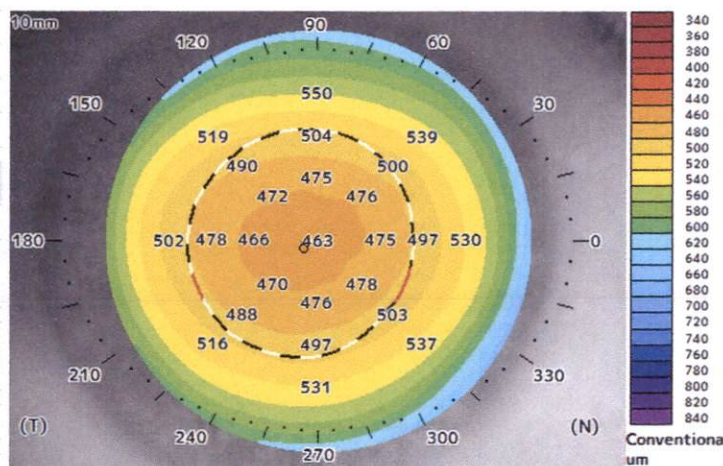

Elevation [Posterior]



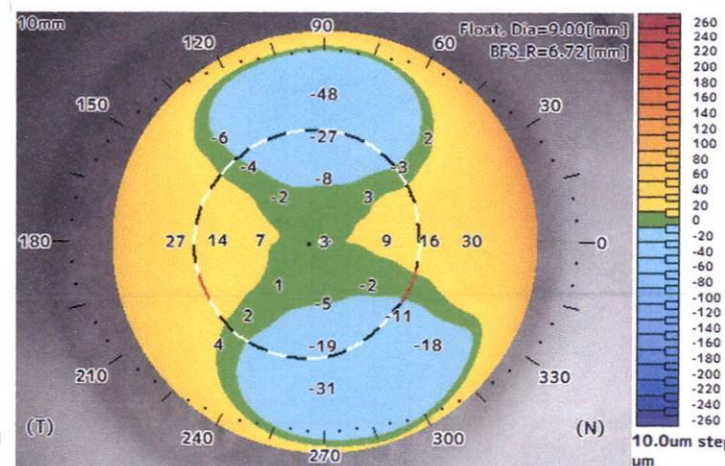

Exam Date: 17/May/2022 12:13:23 QS:OK

Comment:



Keratometric

Ks	46.1 D	@ 85°
Kf	43.1 D	@ 175°
CYL	3.0 D	@ 85°
AvgK	44.6 D	
AA (10mm)	100.0 %	
ACCP	44.7 D	
Ecc (9.0mm)	0.47	

Posterior

Ks	-6.4 D	@ 87°
Kf	-5.7 D	@ 177°
CYL	0.7 D	@ 177°
AvgK	-6.1 D	
AA (10mm)	100.0 %	
Ecc (9.0mm)	0.38	

Real

Ks	45.1 D	@ 85°
Kf	42.4 D	@ 175°
CYL	2.7 D	@ 85°
AvgK	43.7 D	
AA (10mm)	100.0 %	
ACCP	43.9 D	

Pachymetry

Apex	471 um
Thinnest	467 um (0.53 , 0.11) mm

Pupil D	5.37 mm (0.29 , 0.10) mm
---------	-------------------------------

ACD [Endo.]	2.99 mm
-------------	---------

ESI	0 %
-----	-----

Axial Power [Keratometric]



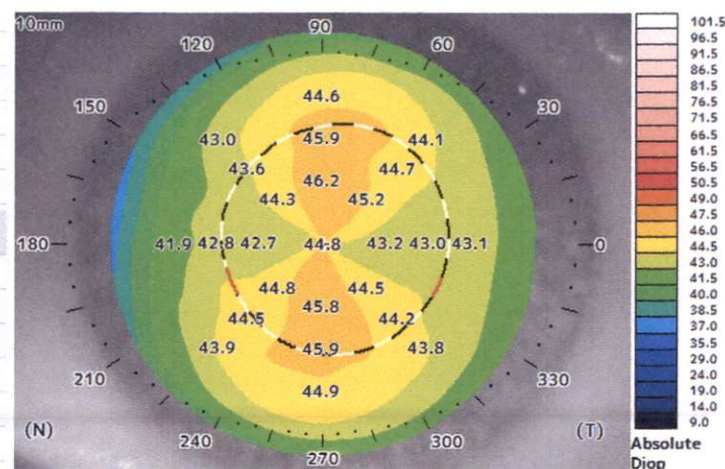

Elevation [Anterior]



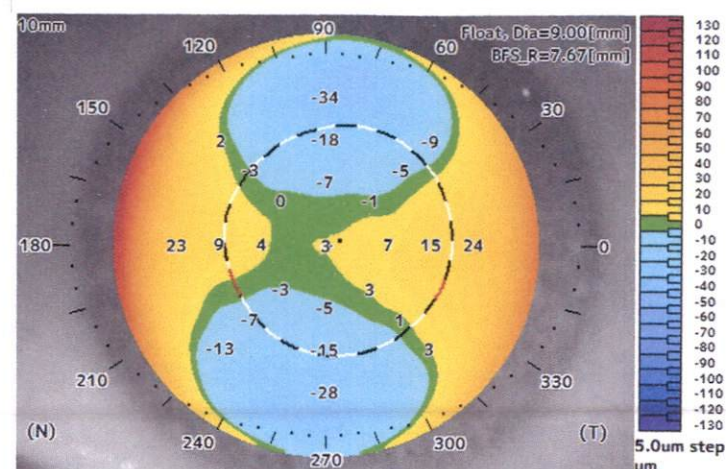

Pachymetry



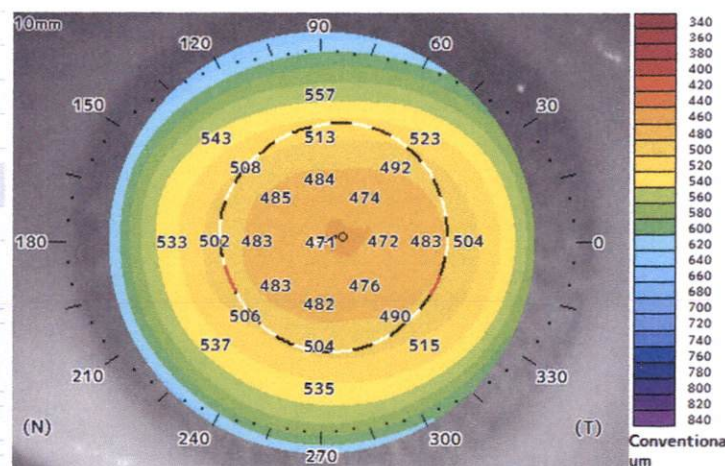

Elevation [Posterior]



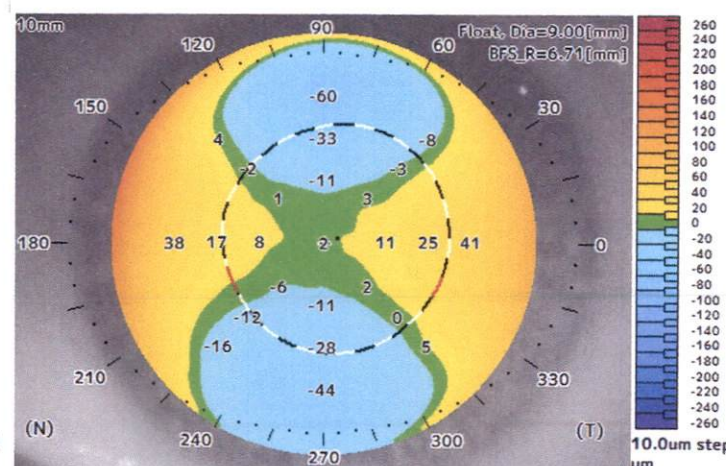

Dr. Meriem HAROUCH
Ophtalmologiste
Ex enseignante à la faculté de
médecine de Casablanca



الاستشارة الطبية والعلاج
بمختلف أمراض العين
والجراحة البصرية

Casablanca, le.....17/05/2022....

Mr. HATIM Mehdi

Compte rendu d'OCT cornéen

Œil droit : cornée fine avec épaisseur Min de 457 μ m

Carte épithéliale irrégulière avec épaissement de 47 μ m

Œil gauche : cornée fine avec épaisseur Min de 464 μ m

Carte épithéliale irrégulière avec épaissement de 47 μ m

Dr. Meriem HAROUCH
Ophtalmologiste
44 Rue des Hôpitaux - 3ème étage
Boulevard des Urgences AVEROES
Tél : 05 22 27 00 21 - GSM : 06 39 11 14 59
Site: www.ophtal.ma

Chirurgie réfractive LASIK - Implants
Chirurgie Cornéenne - Kératocône - Lentilles
Centre d'exploration, Pentacam
Angiographie Numérisée - Laser - Echographie

44, Rue des Hôpitaux - 3ème étage (en face des urgences AVEROES) - Casablanca
Tél./Fax : 05 22 27 00 21 - Tél.: 05 22 49 25 25 - GSM : 06 39 11 14 59 - Email : meriem.harouch@ophtal.ma
Site: www.ophtal.ma



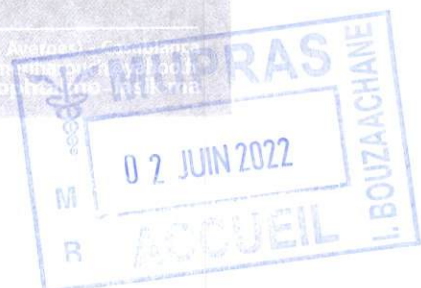

Dr. Meriem HAROUCH

Ophthalmologiste

Ex enseignante à la faculté de
médecine de Casablanca



Casablanca, le.....17/05/2022....

Mr. HATIM Mehdi

Compte rendu Bilan pré lasik

Cornée régulière et symétrique.

Cornée fine .

Pachymétrie minimale OD : 461 μ m.

Pachymétrie minimale OG : 467 μ m.

Carte d'élévation antérieure et postérieure normales

Dr. Meriem HAROUCH
Ophthalmologiste
www.lasik.ma
44, Rue des Hôpitaux - 3ème étage
En face des Urgences Avenues
GND : 091074030

Chirurgie réfractive LASIK - Implants
Chirurgie Cornéenne - Kératocone - Lentilles
Centre d'exploration, Pentacam
Angiographie Numérisée - Laser - Echographie

44, Rue des Hôpitaux - 3ème étage (en face des urgences Avenues) - Casablanca
Tél/Fax : 05 22 27 00 21 - Tél. : 05 22 49 25 25 - GSM : 06 99 11 14 99 - E-mail : meriemharouch@yahoo.fr
Site : www.ophtalmo-lasik.ma

Dr. Merlem HAROUCH

Ophthalmologiste

Ex enseignante à la faculté de
médecine de Casablanca



Casablanca, le.....17/05/2022....

Mr. HATIM Mehdi

Bilan pré PKR

Dr. Merlem HAROUCH
Ophthalmologiste
www.merlemharouch.ma
09, Rue des Hauts - 3ème étage
Marrakech - Urgences Averoes
Tél: 06 10 74 03 9

Chirurgie réfractive LASIK - implants
Chirurgie cataractaire - Kératocône - Lésions
Glaucome - Transplantation Cornéenne
Anisocorie - Nystagmus - Laser - Echographie

09, Rue des Hauts - 3ème étage - Anfa des Palmiers - Marrakech - Casablanca
Tél/Fax: 05 22 27 00 21 - Tél: 05 22 49 25 25 - GSM: 06 10 74 03 9 - E-mail: merlemharouch@orange.ma
Site: www.merlemharouch.ma