



Casablanca, le : 27 JUN 2022

Mme Morgane Chaïma

43 ans, HTA. mal équilibrée
Dilatation de l'Aorte ascendante
et horizontale (A 42 mm)
+ IAO aortique sans flop
nettement visible.

⊕ Asymétrie tensionnelle de
2 bras et ponts radiaux
peu ou pas perçus

↳ Angioscanner de l'Aorte
thoracique.

134, Angle Bd Bir Anzarane et Rue A. El Joumari - Résidence Aya - 2^{ème} étage - Appt n°5 - Casablanca
Tél.: 0522 25 35 11 - E-mail: benchaouiazineb@gmail.com
Urgences : 0668 37 84 57





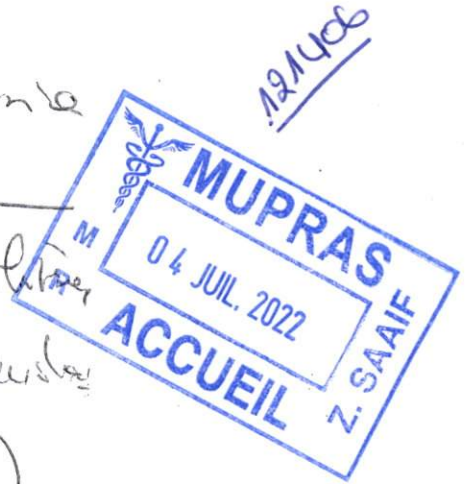

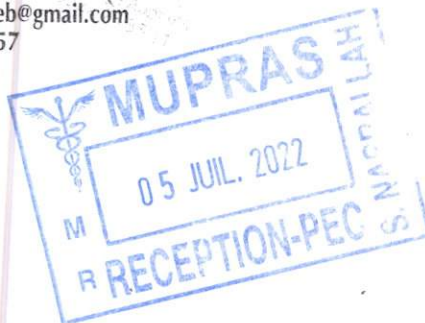

AKDITAL

Clinique Jerrada Oasis

مصحة جرادة الوازيس

04/07/2022

DEVIS

NOM ET PRENOM : MORJANE CHAIBIA

**TYPE D'EXAMEN : ANGIOSCANNER DE L'AORTE
THORACIQUE**

MONTANT : 3000.00 DH

**ARRETEE LA PRESENTE FACTURE A LA SOMME DE TROIS
MILLES DIRHAMS.**

Clinique JERRADA OASIS
Service de Radiologie
Casablanca
Tél : 05 22 99 37 48