

Docteur Richard ABITTAN

EXPERT EN CHIRURGIE LAPAROSCOPIQUE

CHIRURGIE DIGESTIVE  
ENDOCRINIENNE ET VASCULAIRE

CHIRURGIE DE L'OBÉSITÉ  
CENTRE DE TRAITEMENT DE L'OBÉSITÉ

الدكتور ريشار أبيتان

خبير في الجراحة بالمنظار

جراحة الجهاز الهضمي  
جراحة الغدد و الشرايين

جراحة السمنة  
مركز معالجة السمنة

REC

MLE

128781

3126

0623248822

~~0623~~

0661480418

Depannage - sur fistule pathologique  
chronique

kfo  
5 ju  
plus ce



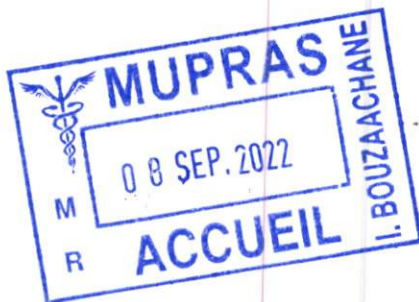

Dr. Richard ABITTAN  
Chirurgien Digestif de l'obésité  
22, Rue Najib Mahfoud - Casablanca  
Tél : 05 22 22 43 78 - Fax : 05 22 48 36 42  
site web: richardabittan.com

63522

**RECU LE : 03/08/2022**  
**EDITE LE : 05/08/2022**

**NOM & PRENOM : OUMATI RABIA**  
**PRESCRIPTEUR : DR**  
**ÂGE : 71 ans**  
**Code Patient : 095522**  
**N/REF : 20803685**  
**ORGANE : ESTOMAC**

### **RENSEIGNEMENTS CLINIQUES**

Biopsies gastriques: antre fundus. HH - RGO stase gastrique.

### **COMPTE RENDU ANATOMOPATHOLOGIQUE**

Cinq fragments biopsiques de 2 et 5mm, inclus en totalité et examinés sur plusieurs niveaux de coupe.

Histologiquement, ils correspondent à une muqueuse de type antral et fundique comportant la tunique musculaire muqueuse. Le revêtement épithélial de surface et cryptique est régulier sans métaplasie intestinale. Le chorion est congestif et fibreux peu abondant, siège d'un léger infiltrat inflammatoire fait de lymphocytes et de plasmocytes avec de rares polynucléaires neutrophiles. Il s'y associe un follicule lymphoïde. Les glandes sont de hauteur et de densité légèrement diminuées au niveau antral, conservées au niveau fundique, sans signes de dysplasie. Par places, les cryptes glandulaires présentent des foyers de dilatation avec un aspect festonné des cellules glandulaires et protrusion des cellules pariétales. Il n'est pas observé d'hélicobacter Pylori.

### **CONCLUSION:**

- Gastrite chronique antro-fundique légère, atrophique antrale légère, peu active sans métaplasie intestinale ou dysplasie et sans Hélicobacter pylori. Gastrite folliculaire légère. Stigmates histologiques en rapport avec l'utilisation des IPP (kystisation aspect festonné et protrusion cellulaire). Absence de signes de malignité.

Signé : Dr. Amal BENKIRANE  
**Pr. Amal BENKIRANE**

Anatomo-Pathologiste  
Centre de Pathologie Casapath  
5, Rue des Hôpitaux - Rés. du Parc Casablanca  
Tél.: 05 22 22 13 46 / 66 - Fax: 05 22 22 14 24







Mme Oumati Rabiaa

le 08/06/2022

### TDM abdomino pelvienne

#### Technique :

Examen réalisé en mode spiralé sans et avec injection de PC/IV avec reconstructions multi planaires.

#### Résultat :

- Foie de taille normale, de contours réguliers et de densité homogène sans lésions d'allure secondaire.
  - Absence d'anomalie des voies biliaires.
  - Reins, rate et pancréas sont sans anomalie tomодensitométrique.
  - Absence d'épanchement péritonéal.
  - Vessie d'aspect normal.
  - Hernie hiatale par glissement.
  - Stase duodénale comme en témoigne le niveau hydro-aérique au niveau de D2, sans disparité de calibre, sans anomalies pariétales, et sans compression extrinsèque sur cet examen : a compléter par une fibroscopie.
  - Absence du syndrome de la pince mésentérique par ailleurs-.
  - La Plaque est en place.
  - Mise en évidence de deux trajets fistuleux paramédians , sous ombilicaux, étendus sur 30 mm chacun, drainant une infiltration pariétale partant de la plaque vers le tissu cutané sans collection scannographiquement décelable, superficielle ou profonde.
- (l'échographie pariétale reste supérieure au scanner pour la recherche des collections de petites tailles ou du fils ou de matériels infectés)



# CLINIQUE GHANDI

MEDICO-CHIRURGICALE  
54 BD GHANDI  
TEL 0522 36 74 05

MU: 3126  
Tel: 0661480  
418

## D E V I S

Date 09/08/2022  
N° : 220809140947SA

Nom patient : **MME OUMATI RABIA**

Prise en charge : **MUPRAS**

Traitements **DIVERS**

PRESTATIONS		Nombre	Lettre clé	Prix Unitaire	Montant
CHAMBRE DOUBLE BLOC OPERATOIRE		5		400,00	2 000,00
		80		25,00	2 000,00
				<b>Sous-Total</b>	<b>4 000,00</b>
HONORAIRES		Nombre	Lettre clé	Prix Unitaire	Montant
Dr. REDOUANE / ELOMARI (anesthésiste-re) Dr. ABITTAN RICHARD (chirurgie bariatriq		40		30,00	1 200,00
		80		30,00	2 400,00
				<b>Sous-Total</b>	<b>3 600,00</b>
MEDICAMENTS		Nombre	Lettre clé	Prix Unitaire	Montant
PHARMACIE PHARMACIE		80		15,00	1 200,00
		1		3 800,00	3 800,00
				<b>Sous-Total</b>	<b>5 000,00</b>

Arrêté le présent devis à la somme de :  
**DOUZE MILLE SIX CENTS DIRHAMS**

**Total devis 12 600,00**



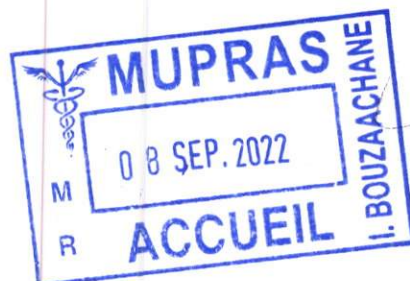

# CLINIQUE GHANDI

MEDICO-CHIRURGICALE  
54 BD GHANDI  
TEL 0522 36 74 05

## DEVIS

Date 09/08/2022

N° : 220809140947SA

Nom patient : MME OUMATI RABIA

Prise en charge : MUPRAS

Traitements DIVERS

PRESTATIONS		Nombre	Lettre clé	Prix Unitaire	Montant
CHAMBRE DOUBLE BLOC OPERATOIRE		5		400,00	2 000,00
		80		25,00	2 000,00
				<b>Sous-Total</b>	<b>4 000,00</b>
HONORAIRES		Nombre	Lettre clé	Prix Unitaire	Montant
Dr. REDOUANE / ELOMARI (anesthésiste-re Dr. ABITTAN RICHARD (chirurgie bariatriq		40		30,00	1 200,00
		80		30,00	2 400,00
				<b>Sous-Total</b>	<b>3 600,00</b>
MEDICAMENTS		Nombre	Lettre clé	Prix Unitaire	Montant
PHARMACIE PHARMACIE		80		15,00	1 200,00
		1		3 800,00	3 800,00
				<b>Sous-Total</b>	<b>5 000,00</b>

Arrêté le présent devis à la somme de :  
DOUZE MILLE SIX CENTS DIRHAMS

Total devis

12 600,00





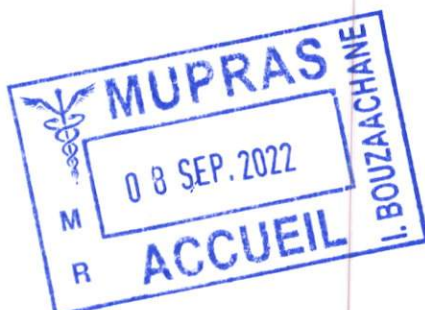

# DEVIS

devis

N° 220906141916SA

06/09/2022

SALMA

Nom patient **MME OUMATI RABIA**

Prise en charge : **PAYANTS**

Traitements **DIVERS**

PRESTATIONS		Nombre	Lettre Clé	Prix Unitaire	Montant
MATERIEL		1		6 500,00	6 500,00
CHAMBRE BASIC		5		900,00	4 500,00
PERFUSION		5		400,00	2 000,00
BLOC OPERATOIRE		80		30,00	2 400,00
AIDE MEDICALE INFIRMIERE		5		400,00	2 000,00
				<b>Sous-Total</b>	<b>17 400,00</b>
HONORAIRES		Nombre	Lettre Clé	Prix Unitaire	Montant
Dr. ABITTAN RICHARD (chirurgie bariatric)		1		12 000,00	12 000,00
Dr. REDOUANE / ELOMARI (anesthésiste-re)		40		35,00	1 400,00
				<b>Sous-Total</b>	<b>13 400,00</b>
MEDICAMENTS		Nombre	Lettre Clé	Prix Unitaire	Montant
PHARMACIE		1		6 000,00	6 000,00
				<b>Sous-Total</b>	<b>6 000,00</b>

**Total devis**

**36 800,00**

Part Patient

0,00

Part Organisme

0,00

chèque - Supra 12 600  
diffé à payer