

128993



## SERVICE D'IMAGERIE MEDICALE

Radiologie conventionnelle – Echographie – Doppler

### COMPTE RENDU

DATE : 24/06/22

**NOM & PRENOM** : EDDAHAR SAMIRA

**EXAMEN** : ECHOGRAPHIE ABDOMINALE

Foie de taille normale échogène homogène

Tronc porte de calibre normal et perméable.

Cholecystectomisée.

Les voies biliaires intra hépatiques et la voie biliaire principale ne sont pas dilatées.

Pancréas d'aspect échographique normal.

La rate est de taille normale et d'échostructure homogène.

Rein droit de taille normale mesure 98 x 55x 50 mm, bien différencié, siège d'au moins deux calculs caliciels inférieurs mesurant 10.4mm et 14.6mm, sans dilatation des cavités excrétrices

Rein gauche de taille normale mesure 100 x 66 x 43.7mm bien différencié siège de microcalculs punctiformes sans dilatation des cavités excrétrices

#### CONCLUSION :

Stéatose hépatique

Reins de taille normale bien différenciés

Lithiases rénales bilatérales sans dilatation des cavités rénales.

Dr. A. ADABI  
Radiologue  
INRAF - 09103575

4577



## SERVICE D'IMAGERIE MEDICALE

Radiologie conventionnelle – Echographie – Doppler

### COMPTE RENDU

DATE: 24/06/22

**NOM & PRENOM : EDDAHAR SAMIRA**

**MEDCIN TRAITANT :**

**EXAMEN : RX ASP**

- Opacité de tonalité calcique se projetant sur l'aire rénale droite : calcul très probable
- Micro-opacités au niveau de l'aire rénale gauches : microcalculs ?
- Absence de NHA
- Absence d'anomalie osseuse.

Dr. A. ADABI  
Radiologue  
INPE: 09103575





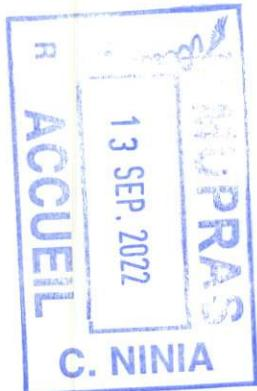

Polyclinique  
Derb-Ghallef

I.R.M  
(1.5 Tesla)

Scanner  
(Corps Entier)

Radiologie  
Numérique

Echo-Doppler  
(Couleur)

مصلحة الفحص بالأشعة

# SERVICE DE RADIOLOGIE

Patient (e) : EDDAHAR SAMIRA

Casablanca Le : 17/08/2022

Prescripteur : Dr H. FAIK

## UROSCANNER

RC = Coliques néphrétiques

TECHNIQUE = AH, RMP, en contraste spontané

RESULTAT :

### A DROITE

- Rein droit de contours réguliers, taille normale et homogènes.
- Pas de dilatation des cavités pyélo-calicielles
- Lithiase calicielle inférieure droite non obstructive de 18 x 10 mm (1262 UH)
- Uretère fin

### A GAUCHE

- Rein gauche de contours réguliers, taille normale et homogènes.
- Pas de dilatation des cavités pyélo-calicielles
- Pas de lithiase urinaire.
- Uretère fin

### Par ailleurs :

- Vessie sans anomalies à contenu hypodense sans anomalies pariétales
- Foie, rate et pancréas sans anomalies scannographiques
- Pas de dilatation des voies biliaires
- Pas d'épanchement péritonéal
- Pas d'anomalies de la graisse rétro péritonéale
- Pas de collection profonde

## CONCLUSION

- Lithiase rénale droite non obstructive
- Pas d'autres anomalies notables

Dr JELLOULI Omar  
Médecin Radiologue  
INPE : 101183531

Dr JELLOULI

## POLYCLINIQUE INARA 2

Nom EDDAHAR SAMIRA  
Date d'examen 2022-06-24

VINNOSS60 POLYCLINIQUE INARA 2

HAR  
AP 100%  
PG 34%  
Fr 4.5MHz  
Fr 43.7Hz  
DR 102dB

Ref Medecin

Operateur

MI 1.0 / TIS 1.8 G2-5C OB 2e/3e trimestre



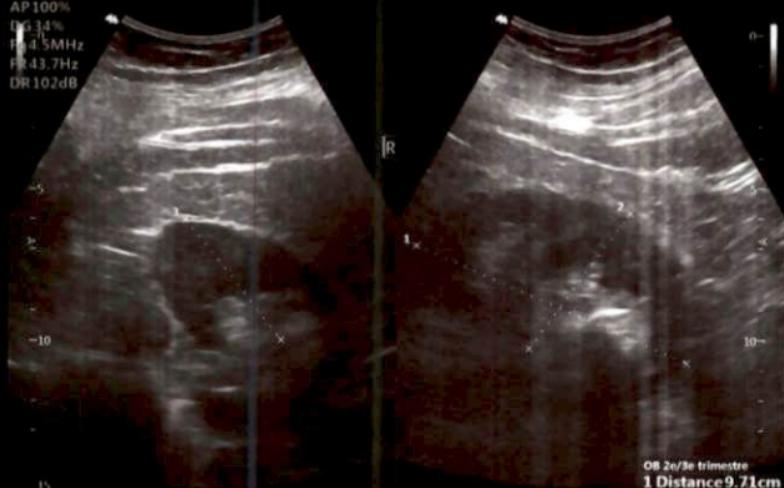

2022-06-24 12:10

EDDAHAR SAMIRA ID: 20220624016

OB 2e/3e trimestre  
1 Distance 9.71cm  
2 Distance 5.55cm  
3 Distance 5.05cm  
Profondeur 15.00

## POLYCLINIQUE INARA 2

Nom EDDAHAR SAMIRA  
Date d'examen 2022-06-24

VINNOSS60 POLYCLINIQUE INARA 2

HAR  
AP 100%  
PG 34%  
Fr 4.5MHz  
Fr 43.7Hz  
DR 102dB

Ref Medecin

Operateur

MI 1.0 / TIS 1.8 G2-5C OB 2e/3e trimestre



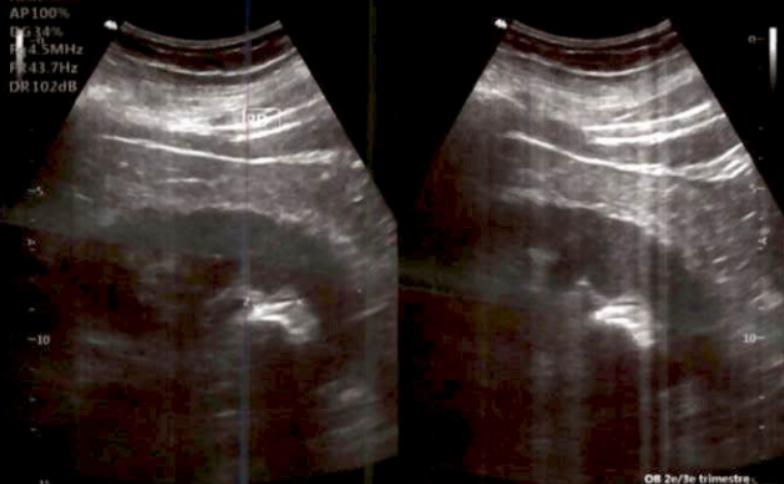

2022-06-24 12:09

EDDAHAR SAMIRA ID: 20220624016

OB 2e/3e trimestre  
1 Distance 1.04cm  
2 Distance 1.46cm  
Profondeur 15.00

# POLYCLINIQUE INARA 2

Nom EDDAHAR SAMIRA  
Date d'examen 2022-06-24

VINNO<sup>660</sup> POLYCLINIQUE INARA 2

HAR

AP 100%

DG 34%

Fd 4.5MHz

Fr 43.7Hz

DR 102dB

Ref Médecin

Opérateur

MI 1.0 / TIS 1.8 G2-5C OB 2e/3e trimestre

-10

15

10

15

2022-06-24 12:12

EDDAHAR SAMIRA ID: 20220624016

Profondeur 15.00

# POLYCLINIQUE INARA 2

Nom EDDAHAR SAMIRA  
Date d'examen 2022-06-24

VINNO<sup>660</sup> POLYCLINIQUE INARA 2

HAR

AP 100%

DG 34%

Fd 4.5MHz

Fr 43.7Hz

DR 102dB

Ref Médecin

Opérateur

MI 1.0 / TIS 1.8 G2-5C OB 2e/3e trimestre

-5

10

5

10

[RG]

15

EDDAHAR SAMIRA ID: 20220624016

OB 2e/3e trimestre  
1 Distance 9.91cm  
2 Distance 6.60cm  
3 Distance 4.37cm

Profondeur 15.00

# POLYCLINIQUE INARA 2

Nom EDDAHAR SAMIRA  
Date d'examen 2022-06-24

VINNO<sup>660</sup> POLYCLINIQUE INARA 2

HAR

AP 100%

DG 34%

Fd 4.5MHz

Fr 43.7Hz

DR 102dB

Ref Médecin

Opérateur

MI 1.0 / TIS 1.8 G2-5C OB 2e/3e trimestre

-10

15

10

15

2022-06-24 12:10

EDDAHAR SAMIRA ID: 20220624016

Profondeur 15.00