

ا

site
REC

٦٤١٤٨٦

مصحة الطفل والرضيع
CLINIQUE PEDIATRIQUE

Casablanca, le 19/12/2022

Nom et Prénom : EZZAHER MED, AMINE

ECHOGRAPHIE ABDOMINANIALE

Enfant météorisé et difficile à examiner.

- ✓ L'appendice de siège latéro-caecale, est tuméfié à 15,3mm de diamètre antéropostérieur au niveau de sa portion proximale qui présente un stercolithe des parois dédifférenciées associé à une infiltration de la graisse péri-appendiculaire et à des ganglions avoisinants.
- ✓ La portion distale est masquée par un écran gazeux et difficile à explorer.,
- ✓ Lame d'épanchement péritonéal contenu anéchogène repéré en inter-anses au niveau du douglas.
- ✓ Foie de taille normale, de contours réguliers et d'échostructure homogène sans lésion focale décelable.
- ✓ Absence de dilatation des VBIH ou des VBEH.
- ✓ Vésicule biliaire libre à paroi fine.
- ✓ Reins, rate et pancréas d'aspect normal.
- ✓ Vessie semi pleine de à paroi fine régulière et à contenu transonore.

AU TOTAL :

- Aspect échographique d'une appendicite aigue pré-suppurative.
Lame d'épanchement anéchogène d'allure réactionnelle
>>>> A confronter aux données cliniques et biologiques.



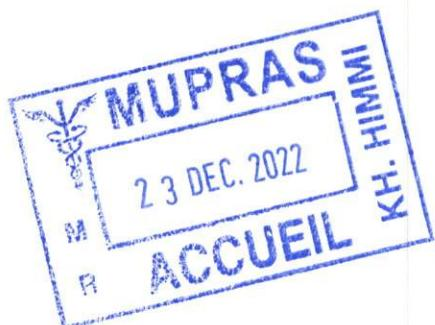

347, Boulevard Panoramique, Casablanca - Maroc
Tél. : +212 522 87 81 81 / +212 522 21 00 21 / Fax : +212 522 87 25 00
direction@clinique-ajial.ma / www.clinique-ajial.ma

Détail des produits à facturer

PAGE: 1

Patient EZZAHER MOHAMMED AMINE

Dossier N° P2L192406

Qté	Code	Désignation	P.U.	Montant
9	OS03647	ANDOL 1G INJ	18,80	169,20
1	OS01237	ATROPINE 0.50 INJECTA (100)	0,69	0,69
7	OS03812	CERNEVIT / 10 F INJ INJECTA (10)	92,50	647,50
10	OS01835	GENTOSYL 80MG INJ INJECTA (06)	9,83	98,30
8	OS01506	METRONIDAZOLE 5ML INJECTA (01)	13,64	109,12
6	9548879	OMEPRAZOLE 40MG INJ	28,56	171,36
3	OPC0141	PROSTIGMINE 0.5 MG INJECTA (06)	6,83	20,49
5	6528965	ROCURONIUM INJ (10)	24,41	122,05
2	OS01388	SERUM SALE 0.9% 250 ML INJECTA (01)	14,50	29,00
9	OS01364	SERUM SALE 0.9% 100ML POCHE (01)	14,00	126,00
4	OS03540	SERUM SALE 0.9% 500 ML POCHE INJECTA (01)	20,60	82,40
3	OS01100	SERUM.G 5% 250ML INJECTA (01)	14,50	43,50
4	OPC1669	TARGOCID 200 MG INJECTA (01)	179,50	718,00
10	OPC1266	TRIAxon 1G IV INJECTA (01)	66,80	668,00
Total :				3 005,61

