

CLINIQUE BADR



Urgence 24/24



INPE : 090002445

147720

DEVIS

Date 31/01/2023
N° : 230131090548OU

Nom patient : ZITOUNE KEBIRA

Prise en charge : MUPRAS

Traitements VOIR PLI

PRESTATIONS	Nombre	Lettre clé	Prix Unitaire	Montant
CHAMBRE DOUBLE SALLE OPERATION ECG	2 100 1	CH K100	400,00 25,00 200,00	800,00 2 500,00 200,00
			Sous-Total	3 500,00
HONORAIRES	Nombre	Lettre clé	Prix Unitaire	Montant
Dr. TADLAOUI ABDELFETTAH (chirurgie) Dr. M.A.R DRS. EL AOUACHI/BENNANI (anest)	100 50	K100 K50	30,00 30,00	3 000,00 1 500,00
			Sous-Total	4 500,00
MEDICAMENTS	Nombre	Lettre clé	Prix Unitaire	Montant
PHARMACIE	100	K100	15,00	1 500,00
			Sous-Total	1 500,00

9 500,00

Arrêté le présent devis à la somme de :
NEUF MILLE CINQ CENTS DIRHAMS

Total devis



Dr A.H TADLAOUI
Chirurgie Générale Coeliochirurgie
Chirurgie Gynécologique
Chirurgie Pelvi Périnéale (Descente d'Organes)
12 Boulevard d'Anfa Casablanca
Tel : +212 522 27 48 20 Fax : +212 522 27 66 40

PLI CONFIDENTIEL

Mme KBIRA ZITOUNE, présente une masse kystique mésentérique compressive documentée Cf Scanner abdominal du 22/10/2022

Indication à une cure coelioscopique
Cotation K100
Hospitalisation de trois jours
Sauf complications



Casablanca, le 22 Octobre 2022

DR. A. AZIZ LAHLOU

MME. ZITOUNE EP HALMONY KEBIRA

COMPTE RENDU

TDM ABDOMINALE

Indication :

Patiene de 90 ans, bilan d'une image kystique hépatique.

Technique :

- Acquisition hélicoïdale avec injection IV de contraste iodé (aux temps artériel et portal).
- Reconstruction axiale transverse en 1,25mm d'épaisseur jointive couvrant l'ensemble de l'étage abdomino-pelvien.

Résultat :

- Le foie est de taille normale, de contours réguliers, ne montrant pas d'anomalie spontanée de sa densité parenchymateuse ni rehaussement focal pathologique.
- Il n'est pas relevé de dilatation des VBIH chez cette patiente cholécystectomisée.
- Pas d'anomalie décelable pancréatique, splénique ou surrénalienne.
- L'estomac de taille normale, ne montrant pas d'épaississement notable de son relief muqueux.
- Rein gauche de très petite taille, à la limite de visibilité, non sécrétant aplasie rénale gauche.
- Gros rein droit (d'hypertrophie compensatrice) de morphologie normale, sécrétant et excretant dans les délais normaux.
- Pas d'adénopathie profonde coeliomésentérique ou lombo-aortique.
- Volumineuse formation kystique, ovoïde, à limite nette et régulière, au contenu homogène, ne montrant pas de cloisons, non végétations, faisant évoquer un kyste mésentérique mesurant (7,19 x 6,23cm) étalé sur 8,82cm, refoulant le rein droit.
- Par ailleurs, répartition normale des anses digestives, sans épaississement pariétal ni distension.
- Vessie de taille normale, sans anomalie pariétale ou endoluminale.
- Pas de masse utéro annexielle ni collection pelvienne décelable.

....

www.anoual.ma | E-mail : contact@anoual.ma

111, Boulevard Anoual | Casablanca | Tél: 0522 86 09 90 - 0522 86 09 89 - 0522 86 09 79 - 0522 86 29 00
Fax: 06 63 57 42 50 | 06 63 57 42 60

MME. ZITOUNE EP HALMONY KEBIRA

NB : en fracture spécifique : - Affaissement du plateau supérieur de L3, sans recul du mur postérieur.
- Discopathie L4-L5 et L5-S1 avec vide discale.

Au total :

- TDM abdominale ne montrant pas de signe d'atteinte viscérale en particulier hépatique.
- Formation kystique sous hépatique refoulant le rein droit dont l'aspect est compatible d'un kyste mésentérique.
- Tassement du plateau supérieur de L3.



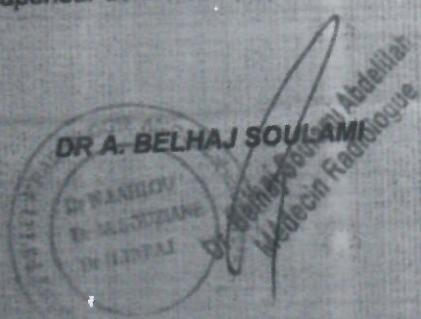

فوجي فاير بروج

FUJI FIRE PROJ

CARTE DE RETRAITE

HALMONY
ABDELMAJID

Matricule 000044

نوعية الوظيفة
نوع الوظيفة



الطباطبى الحسوبى
الطباطبى الحسوبى



شرطة

