

## CLINIQUE JERRADA OASIS



090061078

145613

Facture N° 02330/23

CASABLANCA Le : 04-02-2023

**A. Identification**

N° Dossier : CJO23B04074706

N° Identifiant : 072817/23

**Nom & Prénom : Mme EL KHAZRAJI BAHJA**

C.I.N : W15172

Adresse : 65 RUE MAMOUNE MOHAMED ANG RUE BNOU ASSAKIRETG 1 APPT 1

**B. Assuré**

Lien avec l'assuré : Lui même

Nom prénom : EL KHAZRAJI BAHJA

**C. Débiteur**

page 1/1

**Organisme : MUPRAS****ICE :****Adresse : AEROPORT CASA ANFA CASABLANCA**

N° d'affiliation :

N° d'immatriculation :

N° Prise en charge : 20230190019561

**D. Période d'Hospitalisation**

Date Entrée : 04-02-2023

Date Sortie : 04-02-2023

Médecin traitant : DR. BENKIRANE MED JALIL

Traitement : FIBRO+ COLO

Qté	Prestations	Observation	Prix U.	L.C.	Coef	Organisme
<b>HOSPITALISATION</b>						
1	SEJOUR CHAMBRE DOUBLE		400,00			400,00
Total Rubrique :						400,00
<b>INTERVENTION</b>						
1	FIBROSCOPIE		1 650,00			1 650,00
1	COLONOSCOPIE+POLYPE	K100 ENDOSCOPIQUE	1 595,00			1 595,00
Total Rubrique :						3 245,00
<b>PHARMACIE INTERNE</b>						
1	ANSE OVAL MEDIUM BOSTON CARDIO+		600,00			600,00
2	HEMOCLIP QUICKCLIP 16 MM		1 200,00			2 400,00
1	PHARMACIE		191,58			191,58
Total Rubrique :						3 191,58
<b>PARTIE CLINIQUE :</b>						6 836,58

**HONORAIRES MEDICAUX**

15	DR. MEDECIN ANESTHESISTE		30,00			450,00
100	DR. BENKIRANE MED JALIL (GASTROLOGUE)	COLONOSCOPIE+POLYPE	30,00			3 000,00
Total Rubrique :						3 450,00

**PARTIE HONORAIRES ET ACTES EXTERNES :**

Arrêté la présente facture à la somme de :

<b>TOTAL GENERAL</b>	10 286,58
<b>Total Organisme (MUPRAS)</b>	7 829,26
<b>Total Adhérent</b>	2 457,32

DIX MILLE DEUX CENT QUATRE-VINGT-SIX DIRHAMS CINQUANTE-HUIT CENTIMES

Arrêté la présente facture à la somme de la part organisme de :

SEPT MILLE HUIT CENT VINGT-NEUF DIRHAMS VINGT-SIX CENTIMES

signature de l'assuré

CLINIQUE JERRADA OASIS  
Ave. Abderrahim Bouabid  
CASABLANCA  
Tél : 05 22 23 81 81 - Fax : 05 22 23 81 82



AKDITAL

Clinique Jerrada Oasis

صحة جرادة الوازيس

Mme EL KHAZRAJI BAH

Né le : 13/09/1955



CJ023804074706

ablanca, le 4/2/23

Changement de l'ore en  
Charge.

- Fibroscopie normale

- Colonoscopie K100

Voir compte rendu  
(gros polype sigmoïde  
(sig-e))

DR. BENKIRANE MED JALIL  
HEPATO GASTRO ENTEROLOGUE  
13, Bd. Ibn Tachaltine - Casablanca  
Tél : 05 22 27 03 53



M5613



**MUPRAS**  
Mutuelle de Prévoyance  
& d'Actions Sociales  
de Royal Air Maroc

Le 31 janvier 2023

CL JERRADA OASIS  
BD ABDERRAHIM BOUABID OASIS  
CASA, 20000  
MAROC

**Objet : PRISE EN CHARGE PARTIELLE**  
**Identifiant adhérent : 0005088\_1955-09-13\_BAHJIA**  
**N/REF : 20230190019561**  
**Adhérent : EL KHEZRAJI BAHJIA**

Madame, Monsieur,

Nous vous informons que nous prenons en charge les frais de soins de BAHJIA EL KHEZRAJI.

Nous vous prions de noter que le restant à charge à régler directement par l'adhérent et que cette prise en charge est valable à concurrence de :

- Part Mutuelle : 2790.00 MAD
- Restant à charge adhérent : 660.00 MAD

Validité de prise en charge : du 19-01-2023 au 19-04-2023.

Pour le règlement de votre facture, nous vous prions de bien vouloir l'adresser jointe au double de la présente à la MUPRAS :

**Centre d'affaire Allal Benabdellah. 49, Angle Rue Allal Benabdellah et Rue Mohammed Fakir  
6ème Etage. Casablanca.**

Nous vous remercions d'avance pour l'aide et l'assistance que vous apporterez à BAHJIA EL KHEZRAJI.

Veuillez agréer, Messieurs, l'assurance de nos sincères salutations.

Directeur MUPRAS

**CONDITIONS ET MODALITÉS :**

- Le règlement des factures relatives aux prises en charge est soumis aux conditions suivantes :
- La facture doit être nominative et conforme aux informations indiquées sur la prise en charge.
  - Toute facture doit être accompagnée :
    - ✓ D'une copie de la présente prise en charge.
    - ✓ Des notes d'honoraires des praticiens.
    - ✓ Du compte rendu et des justificatifs des actes pratiqués.
    - ✓ Du détail de la pharmacie, radiologie et biologie (sous pli fermé).
  - Toute facture doit être obligatoirement signée par notre adhérent.
  - Toute facture doit comporter l'IF, l'ICE et le RIB (24 chiffres) du prestataire.



# CLINIQUE JERRADA OASIS



090061078

CASABLANCA Le : 04-02-2023

Facture N° 02330/23

## A. Identification

N° Dossier : CJO23B04074706

N° Identifiant : 072817/23

Nom & Prénom : Mme EL KHAZRAJI BAHJA

C.I.N : W15172

Adresse : 65 RUE MAMOUNE MOHAMED ANG RUE BNOU ASSAKIRETG 1 APPT 1

## B. Assuré

Lien avec l'assuré : Lui même

Nom prénom : EL KHAZRAJI BAHJA

## C. Débiteur

Organisme : MUPRAS

ICE :

Adresse : AEROPORT CASA ANFA CASABLANCA

N° d'affiliation :

N° d'immatriculation :

N° Prise en charge : 20230190019561

## D. Période d'Hospitalisation

Date Entrée : 04-02-2023

Date Sortie : 04-02-2023

Médecin traitant : DR. BENKIRANE MED JALIL

Traitement : FIBRO+ COLO

Qté	Prestations	Observation	Prix U.	L.C.	Coef	Organisme
<b>HOSPITALISATION</b>						
1	SEJOUR CHAMBRE DOUBLE		400,00			400,00
Total Rubrique :						400,00
<b>INTERVENTION</b>						
1	COLONOSCOPIE+POLYPE	K100 ENDOSCOPIQUE	1 595,00			1 595,00
1	FIBROSCOPIE		1 650,00			1 650,00
Total Rubrique :						3 245,00
<b>PHARMACIE INTERNE</b>						
1	PHARMACIE		191,58			191,58
1	ANSE OVAL MEDIUM BOSTON CARDIO+		600,00			600,00
2	HEMOCLIP QUICKCLIP 16 MM		1 200,00			2 400,00
Total Rubrique :						3 191,58
<b>PARTIE CLINIQUE :</b>						6 836,58
<b>HONORAIRES MEDICAUX</b>						
100	DR. BENKIRANE MED JALIL (GASTROLOGUE)	COLONOSCOPIE+POLYPE	30,00			3 000,00
15	DR. MEDECIN ANESTHESISTE		30,00			450,00
Total Rubrique :						3 450,00
<b>PARTIE HONORAIRES ET ACTES EXTERNES :</b>						3 450,00
<b>TOTAL GENERAL</b>			<b>10 286,58</b>			

Arrêté la présente facture à la somme de :

DIX MILLE DEUX CENT QUATRE-VINGT-SIX DIRHAMS CINQUANTE-HUIT CENTIMES

Arrêté la présente facture à la somme de la part organisme de :

SEPT MILLE HUIT CENT VINGT-NEUF DIRHAMS VINGT-SIX CENTIMES

signature de l'assuré





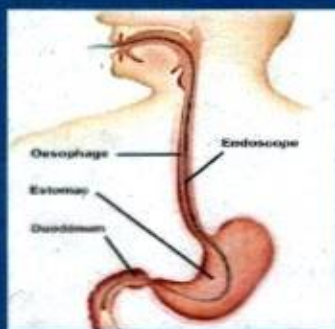

### Docteur MJ. BENKIRANE

Spécialiste en Hépatogastro  
Entérologie

Diplômé de la faculté de médecine de  
Paris

Ancien attaché au CHU Bichat (Paris)  
et à l'hôpital de Poissy

Diplôme en endoscopie digestive et  
interventionnelle

Diplôme en échographie digestive

Diplôme en nutrition

Membre de la société française de  
Gastro Entérologie

13, Bd Ain Taoujtate

Rés Ilass Appt N° 3, 2<sup>ème</sup> étage  
Quartier Bourgogne - Anfa  
Casablanca

05 22 27 03 53

faxcabinetbenkirane@gmail.com

## COMPTE RENDU D'UNE ENDOSCOPIE DIGESTIVE HAUTE

**Casablanca le : 04/02/2023**

**Patiente: Mme EL KHAZRAJI BAHJA**

**Appareil : FUJIFILM EC-760R-V/L**

**Indication : épigastralgie rebelle, hémocult+**

**\*\* Examen réalisé à la clinique JERRADA OASIS sous sédation (Propofol).**

**Anesthésiste : Dr MAKAISSI**

### Œsophage

L'introduction du fibroscope a été réalisée sous contrôle de la vue, elle est aisée ; le corps de l'œsophage est normal, la muqueuse œsophagienne est intacte ; le cardia anatomique est en place bien continent et situé à 39cm des arcades dentaires.

Estomac : Présence d'un lac muqueux légèrement bilieux.

+ Le fundus : Les faces de l'estomac sont normales ; les angles ne sont pas déplacés ; La muqueuse fundique est érythémateuse (biopsies POT2) et la retro vision ne trouve pas d'anomalie de la région sous cardiale.

+ L'antré : La muqueuse antrale est érythémateuse et peu érosive (biopsies POT2)

+ Le pylore : Centré bien franchi.

+ Le bulbe : Muqueuse et paroi sont dépourvues de toute irrégularité jusqu'au Genius supérieurs.

Le duodénum : La muqueuse duodénale est normale. Petits dépôts blanchâtres.....giardia ?.....(biopsies POT1)

### CONCLUSION

**Muqueuse fundique érythémateuse.**

**Muqueuse antrale érythémateuse peu érosive.**

**Biopsies duodénale systématiques (giardia ?).**

**\*\*Utilisation de matériel à usage unique.**

**DR. BENKIRANE MED JALIL**  
HEPATO GASTRO ENTEROLOGUE  
13, Bd. Ain Taoujtate - Casablanca  
Tél : 05 22 27 03 53



## COMPTE REDU D'UNE COLOSCOPIE

Casablanca le : 04/02/2023

Nom et Prénom: Mme EL KHAZRAJI BAHJA

Appareil : FUJIFILM EG-760R

Indication : trouble de transit, hémocult +

**\*\* Examen réalisé à la clinique JERRADA OASIS sous sédation (Propofol).**

Anesthésiste : Dr MAKAISSI

Examen réalisé sous CO2

La préparation est correcte.

Progression jusqu'à l'iléon terminal et au bas fond cæcal qui sont normaux.

**Colon droit :** L'exploration du colon droit est normale

**Colon transverse :** L'exploration du colon transverse est normale.

**Colon gauche :** L'angle gauche et le colon descendant ne présentent pas d'anomalie muqueuse.

**Sigmoïde :** Le sigmoïde est exempt de toute diverticulose mais l'angle sigmoïdo colique est le siège d'un gros polype à pédicule très long d'aspect bourgeonnant, on réalise la pose de deux clips au pied du polype car on trouve deux vaisseaux, l'ablation du polype se fait avec l'anse diathermique sans effet secondaire (récupération à l'aide du panier à polype).

**Le rectum :** Le rectum et la charnière recto sigmoïdienne sont normaux

### CONCLUSION

**Iléo coloscopie.**

**Ablation d'un gros polype bourgeonnant 4cm pédiculé sigmoïdo colique à l'anse diathermique et pose de deux clips d'hémostase.**

**\*\*Utilisation de matériel à usage unique.**

**DR. BENKIRANE MED JALIL**  
HEPATO GASTRO-ENTEROLOGUE  
13, Bd. Ain Taoujtate - Casablanca  
Tél : 05 22 27 03 53

**Docteur MJ. BENKIRANE**

Spécialiste en Hépatogastro  
Entérologie

Diplômé de la faculté de médecine de  
Paris

Ancien attaché au CHU Bichat (Paris)  
et à l'hôpital de Poissy

Diplômé en endoscopie digestive et  
interventionnelle

Diplômé en échographie digestive

Diplômé en nutrition

Membre de la société française de  
Gastro-Entérologie

13, Bd Ain Taoujtate  
Rés Iliass Appt N° 3, 2<sup>ème</sup> Etage  
Quartier Bourgogne - Anfa  
Casablanca

13 شارع عين توجطات  
قاعة إلياس شقة رقم 3 الطابق الثاني -  
الدار البيضاء

05 22 27 03 53 ■





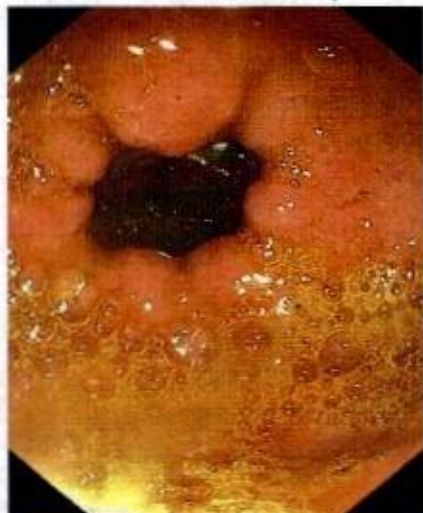

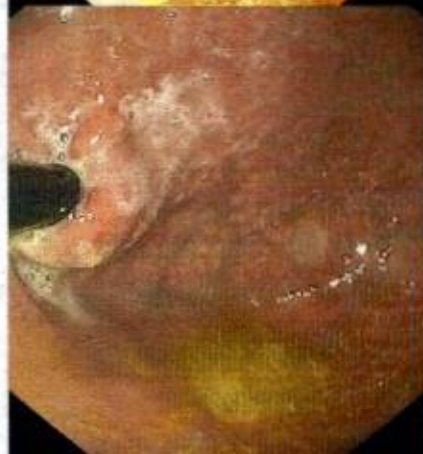

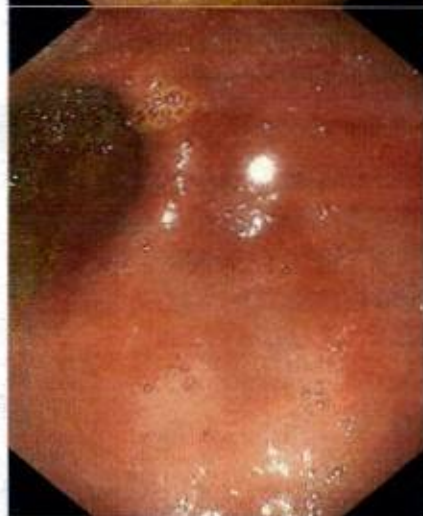

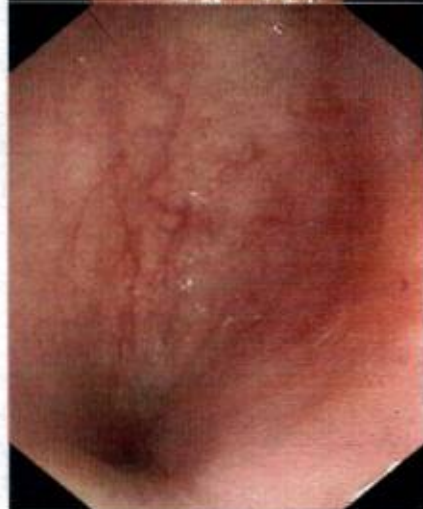

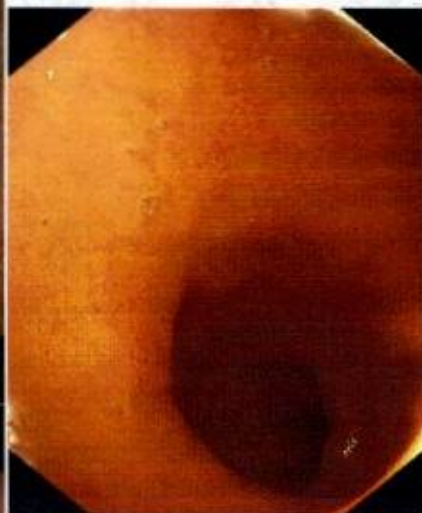

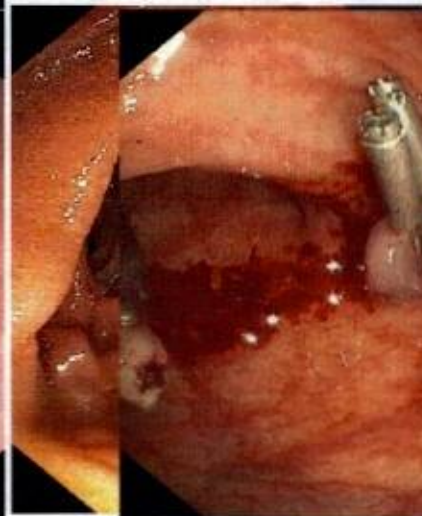

MME EL KHAZRAJI BAHUJA  
Dr BENKIRANE  
Dr MAKAISSI  
FIBROSCOPIE-COLOSCOPIE  
CL JERRADA OASIS  
04/02/2023

