

CLINIQUE INTERNATIONALE DE MARRAKECH

D E V I S

148160

N° : 81010-23

27/01/2023

Nom patient : EL FANE KHAYAT

Prise en charge : MUPRAS

PRESTATIONS INTERNES	Nombre	Lettre Clé	Prix Unitaire	Montant
DILATATION ARTERE CORONAIRE +1STENT ACTI THROMBO-ASP	1,00	Y496	49 000,00	49 000,00
AGRASTAT	1,00		2 500,00	2 500,00
POUMONS F	1,00		1 793,00	1 793,00
ECG	1,00	27/01/2023	250,00	250,00
CORONAROGRAPHIE	5,00		100,00	500,00
	1,00	Y100	6 000,00	6 000,00
Total Frais Clinique			Sous-Total	60 043,00
				60 043,00
CIAMM (analyse médicales)	1,00	30/1	1 650,00	1 650,00
CIAMM (analyse médicales)	1,00	27/01	1 240,00	1 240,00
CIAMM (analyse médicales)	1,00	27/01	500,00	500,00
CIAMM (analyse médicales)	1,00	29/01	140,00	140,00
Total prestations externes			Sous-Total	3 530,00
				3 530,00

Arrêtée le présent devis à la somme de :

SOIXANTE-TROIS MILLE CINQ CENT SOIXANTE-TREIZE DIRHAMS

Total 63 573,00

المصحة الدولية
CLINIQUE INTERNATIONALE DE MARRAKECH
Bou Ighli Route de l'aéroport 40000 Marrakech
Tel : 05 24 44 40 40 / Fax : 05 24 44 40 42
SCE P.E.C. (A)



**Clinique
Internationale
CIM Santé
Marrakech**

Marrakech, le :

RTE DE L'AÉROPORT,
BAB IGHLI 40000
MARRAKECH
TÉL. : 05 24 36 95 95
05 24 44 40 40
FAX : 05 24 44 40 42

طريق المطار باب إغلي
40 000 مراكش
الهاتف : 05 24 36 95 95
05 24 44 40 40
الفاكس : 05 24 44 40 42

CNSS 8670483
PATENTE 45050655
IF 40222599
ICE 00167628000058

ANESTHÉSIE-REANIMATION
CARDIOLOGIE GÉNÉRALE
ET INTERVENTIONNELLE
CHIRURGIE CARDIO-VASCULAIRE
ADULTE ET PÉDIATRIQUE
RHUMATOLOGIE
CHIRURGIE THORACIQUE
CHIRURGIE ORTHOPÉDIQUE
& TRAUMATOLOGIQUE
ADULTE ET PÉDIATRIQUE
NEUROLOGIE
NEURO-CHIRURGIE
CHIRURGIE
MAXILLO-CERVICO-FACIALE
CHIRURGIE PLASTIQUE
& ESTHÉTIQUE
CHIRURGIE UROLOGIQUE
NEPHROLOGIE
CHIRURGIE VISCÉRALE
CHIRURGIE PÉDIATRIQUE
CHIRURGIE OPHTHALMOLOGIQUE
DERMATOLOGIE
ENDOCRINOLOGIE
HÉMATOLOGIE
HÉPATO-GASTRO-ENTÉROLOGIE
GYNECOLOGIE OBSTÉTRIQUE
OTO-RHINO-LARYNGOLOGIE
ONCOLOGIE
PÉDIATRIE & REANIMATION
NEONATALE
PNEUMOLOGIE
RADIOLOGIE

SERVICE RADIOLOGIE
0524 369 600
SERVICE CONSULTATIONS
0666 643 837 / 05 24 36 95 45
SERVICE PRISE EN CHARGE
05 24 36 95 85 ET 0662 854 677
SERVICE FACTURATION
0662 852 953 - 05 24 36 95 55

M^r EL Fane khayate

Demande de gce pour un
patient qui presente une
occlusion de l'artère interventriculaire
anterieure proximale d'ou necessite
une coronarographie + dilat coro
+ stent, Agravat, Thombo-Aspirat

المصحة الدولية لمراكش
CLINIQUE INTERNATIONALE DE MARRAKECH
Bab Ighli Route de l'aéroport 40 000 Marrakech
Tél. 05 24 44 40 40 / Fax : 05 24 44 40 42
SCE P.E.C (4)

CONTACT@CLINIQUE-INTERNATIONALE-MARRAKECH.COM

WWW.CLINIQUE-INTERNATIONALE-MARRAKECH.COM

Coronarographie et Angioplastie

Date Examen: 27/01/2023

Patient: KHAYAT EL FANE

Date de naissance: 01/01/1946

Sexe: MASCULIN

Opérateur: Dr Bakrim AMARIR

STATUT CLINIQUE

- **Examen Clinique:** IDM (ST sus-décalé) avec dysfonction VG serré FRVG 20%.

TECHNIQUE

Voie d'abord primaire: Artère radiale droite - 6 French - Succès voie d'abord - Succès fermeture avec Compression manuelle.

Matériel:

- ASAHI SOFT 0.014 X 180 cm (BIOSENSORS).
- Emerge Monorail Balloon Catheter 8/2.50mm (Boston Scientific).
- RYUJIN PLUS 2.0 X 15 mm (Terumo).
- Emerge Monorail Balloon Catheter 20/2.75mm (Boston Scientific).
- ACCUFORCE 2.50 X 6 mm (Terumo).
- EXPO FL3.5 100 cm (Boston Scientific).
- introducteur 6F radiale (ABBOTT LABORATORIES).
- CONVEY 6F LEFTBU3.5 (Boston Scientific).
- CATHETER ST THROMBO ASP F6 75CM (Cordis).
- ORSIRO 3 X 18 mm (Biotronik).

CORONAROGRAPHIE

Dominance: Dominance droite.

Artère Coronaire Gauche:

- Le tronc commun est de longueur et de taille normale, sans sténose.
- L'artère interventriculaire antérieure est de taille normale. Les branches de division de cette artère coronaire sont de calibres normaux. L'artère interventriculaire antérieure proximale présente une occlusion.
- L'artère circonflexe est une artère coronaire de taille normale. Ces branches de division sont de calibre normal et présentent 2 artères marginales significatives. L'artère circonflexe est indemne de lésion coronaire significative ainsi qu'au niveau de ses branches de division.

Artère Coronaire Droite: L'artère coronaire droite est de taille normale et dominante. Les branches de division de l'artère coronaire droite sont de taille normale. L'artère coronaire droite moyenne présente une sténose subocclusive (90-99%). Cette lésion s'étend jusqu'à l'artère coronaire droite moyenne.

Score Syntax: 20,5



ANGIOPLASTIE

La sonde porteuse CONVEY 6F LEFTBU3.5 est positionnée au niveau du tronc commun de manière sélective et présente un bon support. Un guide ASAHI SOFT 0.014 X 180 cm franchit la lésion et est positionné en aval de l'artère interventriculaire antérieure proximale. Mise en place d'un ballon Emerge Monorail Balloon Catheter 8/2.50mm au niveau de l'artère interventriculaire antérieure proximale pour prédilater la lésion. Une inflation est réalisée à une pression maximale de 14 ATM pour une durée totale de 15 sec. Traitement de la lésion au niveau de l'artère interventriculaire antérieure proximale par thrombectomie (1 passage). Mise en place d'un ballon RYUJIN PLUS 2.0 X 15 mm au niveau de l'artère interventriculaire antérieure proximale pour prédilater la lésion. Une inflation est réalisée à une pression maximale de 12 ATM pour une durée totale de 14 sec. Mise en place d'un stent actif ORSIRO 3 X 18 mm au niveau de l'artère interventriculaire antérieure proximale. Une inflation est réalisée à une pression maximale de 14 atm pour une durée totale de 15 sec. Après contrôle angiographique final, l'artère interventriculaire antérieure proximale est indemne de lésion significative.

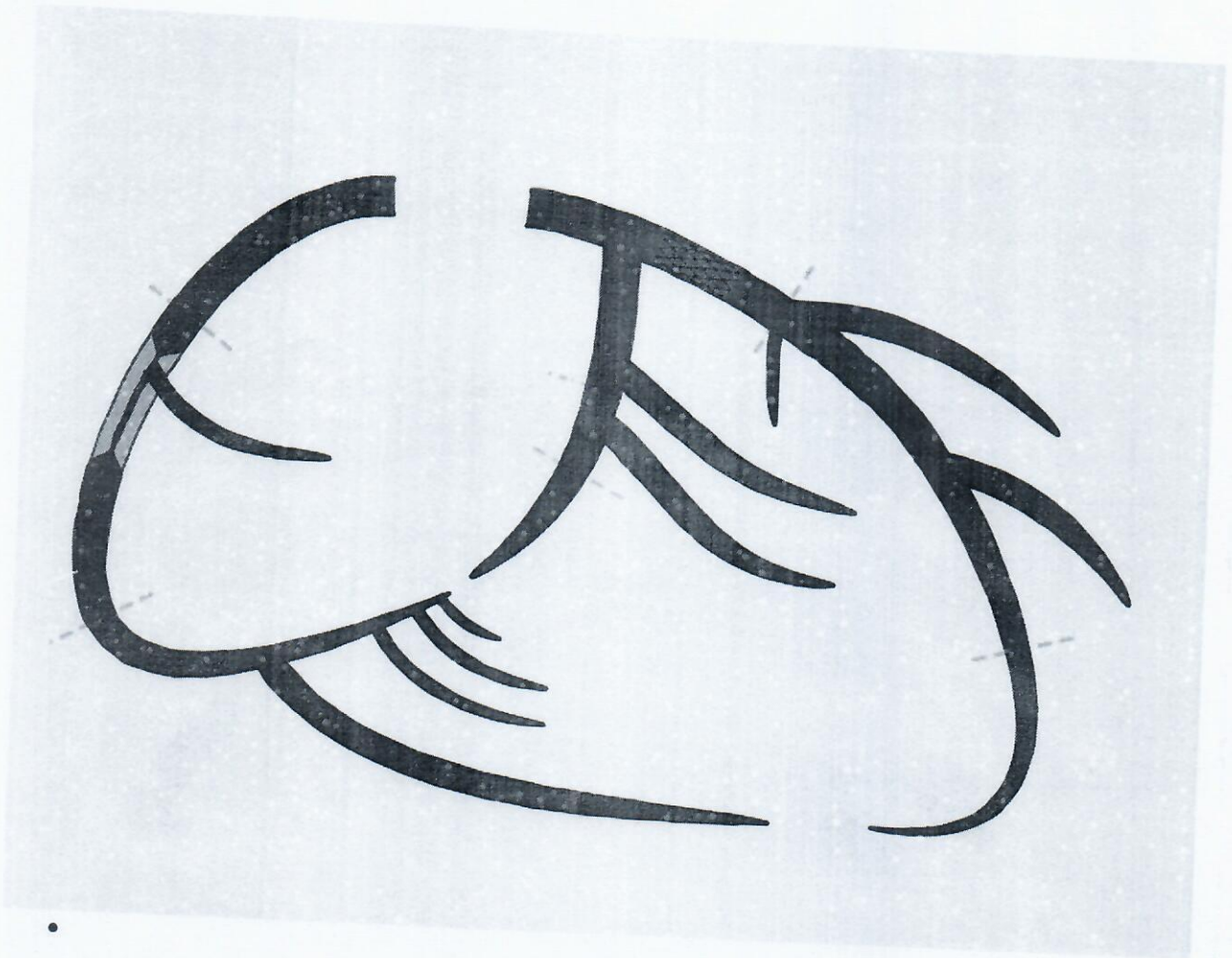

CONCLUSION

- ✓ Coro :
Lésions bitronculaires.
 - Occlusion de l'artère interventriculaire antérieure proximale.
 - Sténose significative de l'artère coronaire droite moyenne.
 - ✓ Angioplastie :
 - Succès de recanalisation de l'artère interventriculaire antérieure proximale avec thrombectomie.
 - Implantation d'un stent actif.
- CAT : malade sous aggrastat + support inotrope avec contrôle Coro 48h.

Dr. AMARIR Bakrim
 Cardiologue Interventuel
 Clinique Internationale de Parakech
 Tél : 05 24 44 40 40 / 37 60 60
 INPE : 071281620

ROYAUME DU MAROC
CARTE NATIONALE D'IDENTITE

المملكة المغربية
البطاقة الوطنية للتعريف



EL-KHAYAT

EL-FANE

N° de

01.01.1946

الخياط

الفن

مزداد بتاريخ

ب عين الشقف مولاي يعقوب

AIN CHKEFF MOULAY YACOB

المتبر العام للأمن الوطني

عبد اللطيف حموشي



CAN 984480

N° B127962 رقم

Valable jusqu'au 26.08.2030 صلاحية إلى غاية