

149253

CEC - Clinique Européenne de Casablanca

D E V I S

Nom patient: TOUIMI BEN JELLOUNE AZIZA

Date prévue:

13/02/2023

Prise en charge: MUPRAS

N°:

D2023021100385

Traitements: Crossectomie & Stripping

Prestations	Commentaire	Tarification	Quantite	Montant
Crossectomie & Stripping		6,400.00	1	6,400.00
Crossectomie & Stripping		3,200.00	1	3,200.00
Crossectomie & Stripping		3,200.00	1	3,200.00
Phlebectomie		00.00	1	00.00
Sous-Total				12,800.00

Arrêté le présent devis à la somme de:

DOUZE MILLE HUIT CENTS DIRHAMS DIRHAMS

Total devis: 12,800.00 MAD

CLINIQUE EUROPÉENNE DE CASABLANCA
SARL AU
FADLOLLAH 3 ROUTE D'EL JADIDA
Casablanca - ICE: 002873282000046
RC: 516579 - TP: 36002802

PLI CONFIDENTIEL

Casablanca le : 07/ 02/ 2023

Mme TOUIMI-BENJELLOUNE AZIZA

RC : Varices membres inférieurs C2S BILATERALE

**TRAITEMENT : CROSSECTOMIE+STRIPPING VSA D ET GVS D ET GVS G INC
ASSIMILÉES A C557K80 NGAP + C557K80 NGAP/2 + C557K80 NGAP/2 +
phlebectomie K30/2**

+ECHODOPPLER VEINEUX M.INF DE MARQUAGE PRE OPERATOIRE

DR. BENJELLOUN HAMZA
CHIRURGIEN VASCULAIRE
ET ENDOVASCULAIRE / ANGIOLOGIE
ET PHLEBOLOGIE



07/02/2023

ECHO-DOPPLER VEINEUX DES MEMBRES INFERIEURS

Nom/prénom : Mme TOUMI-BENJELLOUNE AZIZA

Motif de la demande : C2S BILAT G>D

A droite :

- Réseaux veineux profond et superficiel sans thrombose, réseaux veineux profond continent
- Jonction saphénofémorale de GVS continente (6.5mm) en terminale et incontinente en préterminale, collatérale de la GVS continente
- Tronc de la GVS cuisse intrafacial incontinent (6mm) alimentant des varices de cuisse et jambe, perforante de DODD incontinente (5mm)
- GVS jambière continente (3mm)
- PVS avec jonction saphéno-poplitée continente et tronc continent (3mm)
- Fuite pelvienne P importante
- Veine postérolatérale de cuisse et jambe incontinente

A gauche :

- Réseaux veineux profond et superficiel sans thrombose, réseaux veineux profond continent
- Jonction saphénofémorale de GVS incontinente (20-13.5mm) en terminale et incontinente en préterminale, collatérale de la GVS incontinente
- Tronc de la GVS cuisse intrafacial incontinent (8.5mm) alimentant des varices de jambe
- GVS jambière continente (3mm)
- PVS avec jonction saphéno-poplitée continente et tronc continent (3.5mm)
- Veine postérolatérale de cuisse et jambe incontinente

Conclusion :

- VSA D ET GVS D et GVS G incontinentes (jonction et tronc) alimentant des varices de cuisse et jambe
- Fuite pelvienne droite, symptomatologie pelvienne faisant suspecter des varices pelviennes.

Dr. BENJELLOUN HAMZA
Chirurgien Vasculaire
Endovasculariste / Angiologue
et Phlébologue
CASABLANCA

Dr H. Benjelloun



RETRAITE

KAMAL-IDRISSI MOHAMED

0003727



الوزارة الداخلية المغربية
ROYAUME DU MAROC

Conjoint(s):

BENJELLOUN YODIM AZIZA

Société Royale Air Maroc, Boulevard Abdelhah Benchut, Aéroport Casa Aira, Casablanca
Affiliation CNSS 1211727

Cette carte est travaal est la propriété de Royal Air Maroc.
Elle est strictement personnelle et non cessible.
Toute utilisation abusive est passible de sanctions disciplinaires.



DR. HAMZA BENJELLOUN
CHIRURGIEN VASCULAIRE
ET ENDOVASCULAIRE / ANGIOLOGUE
ET PHLEBOLOGUE
☎ +212 5229 82844
☎ +212 6690 11919 +212 6669 06090
✉ DRHBENJELLOUN@GMAIL.COM
🌐 WWW.VARICESCASABLANCA.MA

07/02/2023

ECHO-DOPPLER VEINEUX DES MEMBRES INFERIEURS
Nom/prénom : Mme TOUNG

Nom/prénom : Mme TOUMI-BENJELLOUNE AZIZA

Motif de la demande : C2S BILAT G>D

A droite :

- Réseaux veineux profond et superficiel sans thrombose, réseaux veineux profond continent
- Jonction saphénofémorale de GVS continente (6.5mm) en terminale et incontinente en préterminale, collatérale de la GVS continente
- Tronc de la GVS cuisse intrafacial incontinente (6mm) alimentant des varices de cuisse et jambe, perforante de DODD incontinente (5mm)
- GVS jambière continente (3mm)
- PVS avec jonction saphéno-poplitée continente et tronc continent (3mm)
- Fuite pelvienne P importante
- Veine postérolatérale de cuisse et jambe incontinente

A gauche :

- Réseaux veineux profond et superficiel sans thrombose, réseaux veineux profond continent
- Jonction saphénofémorale de GVS incontinent (20-13.5mm) en terminale et incontinent en préterminale, collatérale de la GVS incontinent
- Tronc de la GVS cuisse intrafacial incontinent (8.5mm) alimentant des varices de jambe
- GVS jambière continent (3mm)
- PVS avec jonction saphéno-poplitée continent et tronc continent (3.5mm)
- Veine postérolatérale de cuisse et jambe incontinent

Conclusion :

- VSA D ET GVS D et GVS G incontinentes (jonction et tronc) alimentant des varices de cuisse et jambe
- Fuite pelvienne droite, symptomatologie pelvienne faisant suspecter des varices pelviennes.

Dr. BENJELOUN Hamza
Chirurgien Vasculaire et Endovasculaire
Angiologie et Phlebologie
Tél: 06 77 77 77 77

ANGLE TRIK JDIDA-AV ABDERRAHIM BOULABID
GREEN OFFICE, 3ÈME ÉTAGE - CASABLANCA

Dr H. Benjelloun

PLI CONFIDENTIEL

Casablanca le : 07/ 02/ 2023

Mme TOUIMI-BENJELLOUNE AZIZA

RC : Varices membres inférieurs C2S BILATERALE

**TRAITEMENT : CROSSECTOMIE+STRIPPING VSA D ET GVS D ET GVS G INC
ASSIMILÉES A C557K80 NGAP + C557K80 NGAP/2 + C557K80 NGAP/2 +
phlebectomie K30/2**

+ECHODOPPLER VEINEUX M.INF DE MARQUAGE PRE OPERATOIRE

Dr. BENJELLOUN Hamza
Chirurgien vasculaire et endovasculaire
Angiologue et phlébologue
Membre du Collège National des Vascularistes
Membre du Collège National des Phlébologues





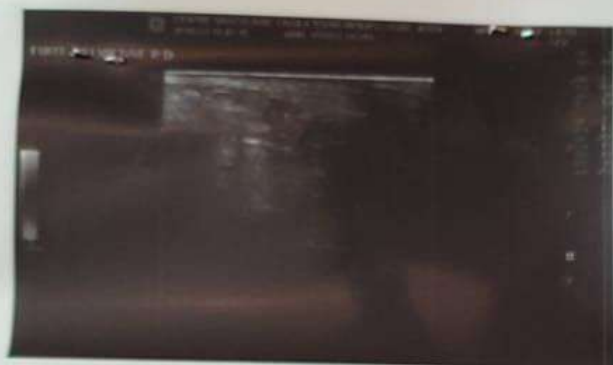

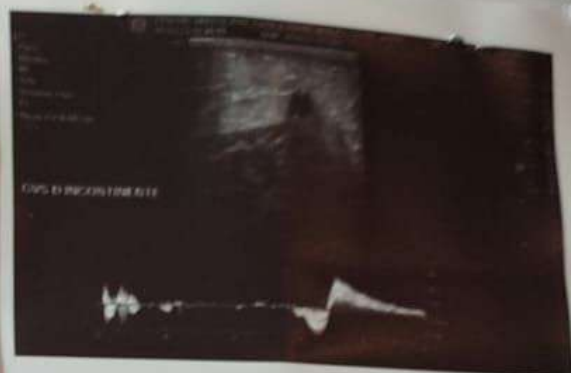

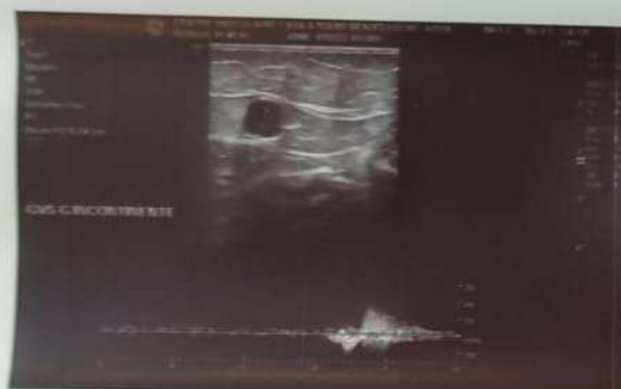

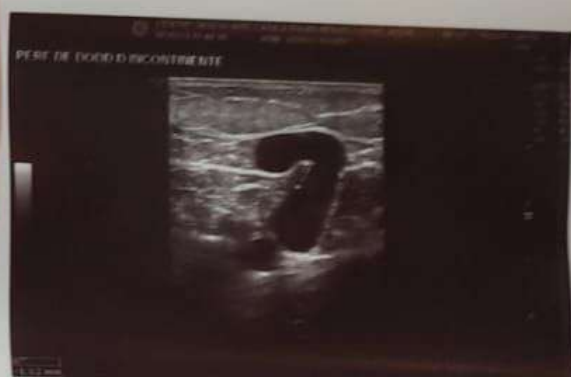

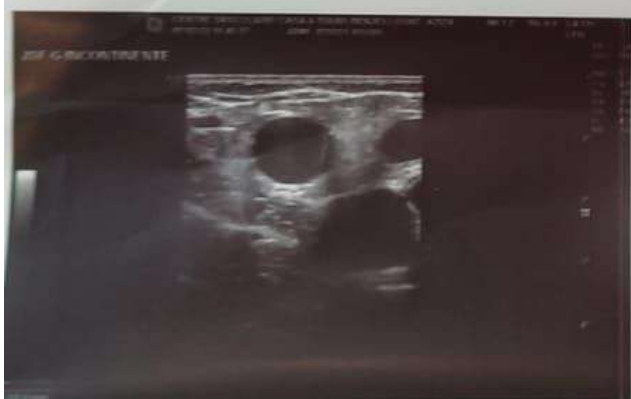

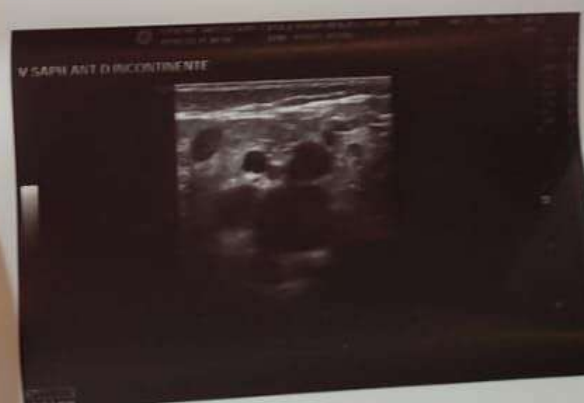

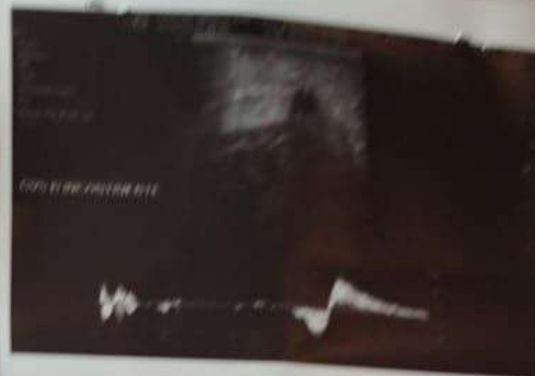

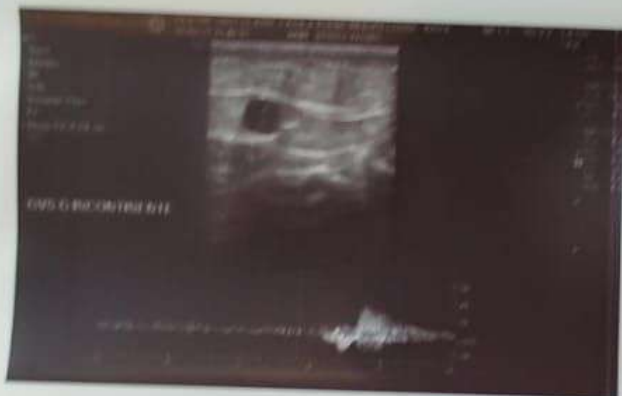

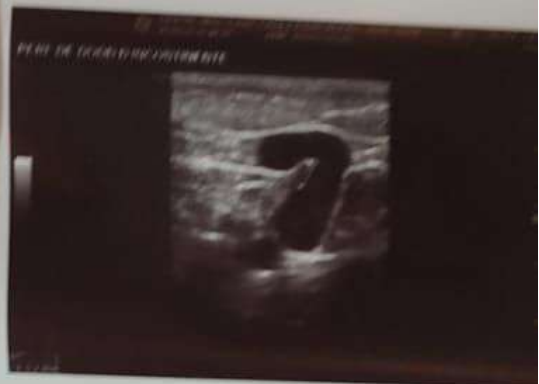

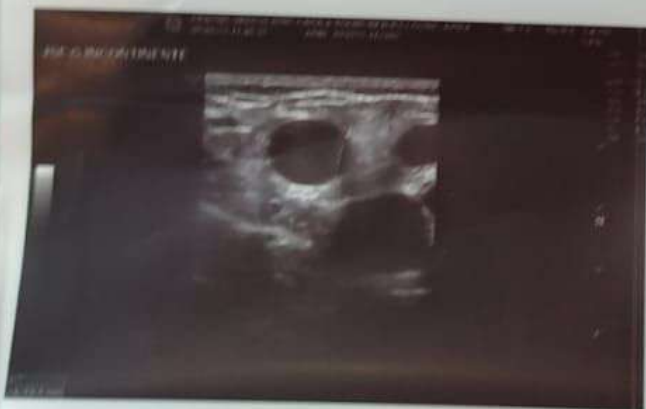

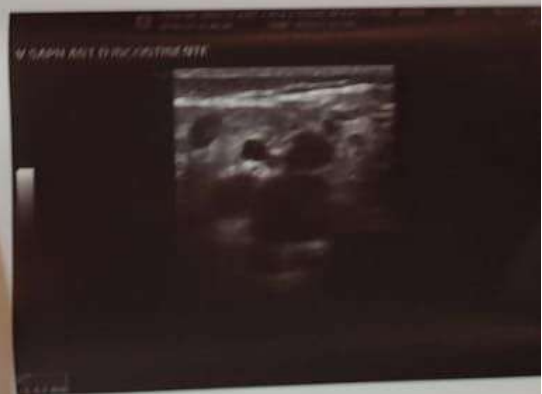

Conjoint(s):

BENJELLOUN TOUIM AZIZA

Siège Social: Royal Air Maroc, Boulevard Abdellah Benchrif, Aéroport Casa Anfa, Casablanca.
Affiliation CNSS: 1213727

Cette carte de travail est la propriété de Royal Air Maroc.
Elle est strictement personnelle et non cessible.
Toute utilisation abusive est passible de sanctions disciplinaires.

ROYAUME DU MAROC
CARTE NATIONALE D'IDENTITE

المملكة المغربية
البطاقة الوطنية للتعريف



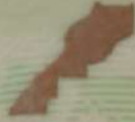

AZIZA

عزيزة

TOUIMI BEN JELLOUNE

التومي بن جلون

Née le 22.04.1963

مزدادة بتاريخ

ب سيدي بليوط الدار البيضاء آنفا

à SIDI BELYOUT CASABLANCA ANFA

Valable jusqu'au 11.06.2021

صالحة الى غاية

المدير العام للأمن الوطني

الشرقي الفريس



A
T

B478448

FO





RETRAITE

KAMAL-IDRISSI MOHAMED

0003727



القوات الملكية المغربية
royal air maroc