

A REMPLIR PAR L'ADHERENT

Mle 10509

Nom & Prénom

M^{me} TATBY MERYEM. Veuve DARIKH

Fonction :

Soud

Phones :

06-61-68-65-69

Mail

MEDECIN

Prénom du patient

TATBY DER YED. Veuve DARIKH

Adhérent

☐ Conjoint

☒ Enfant

☐

Age

49

Date

Nature de la maladie

Date 1ère visite

- epigastrique et halle ballonnements
- et trouble

S'agit-il d'un accident : Causes et circonstances

Dr. BENJELLOUN S. Ep El Alami
HEPATO-CASTRO-ENTEROLOGUE
159, Bd. de la Résistance
Tel: 05 66 66 66 66

Nature des actes

Nbre de Coefficient

Montant détaillé des honoraires

R = V2
+ échographie halle

300 + 400 =
700 MA

PHARMACIE

Date

18/19

Montant de la facture

235.30

T = 49,6023

ANALYSES - RADIOGRAPHIES

Date :

Désignation des Coefficients

Montant détaillé des Honoraires

AUXILIAIRES MEDICAUX

Date :

Nombre

AM

PC

IM

IV

Montant détaillé des Honoraires

MUPRAS

21 MAI 2019

ACCUEIL

Pharmacie des Papous
36 Rue Jules 006 - 0855

Cabinet d'Hépto - Gastro - Entérologie

Docteur BENJELLOUN Samira Ep. EL ALAMI

Spécialiste

des Maladies de l'Appareil Digestif
(Estomac, Foie, Intestins)

Proctologie

(Hémorroïdes, Fissure, Fistules Anales)

Endoscopie Digestive

Echographie Abdominale

الدكتورة بنجلون سميرة حرم العلمي

اختصاصية

في أمراض الجهاز الهضمي
(المعدة، الأمعاء، الكبد)

أمراض المخرج

الفحص بالمنظار الداخلي

الفحص بالصدى



Casablanca, le

18. 04. 2013

M^{me}

TATBY

MARYEM.

52.80

LOT: 7723
EXP: 07/20
PPV: 52DH80

Proctom 20mg (100 de 28)

motin
27

DUSPATALIN 200MG
GELU B20
P.P.V : 54DH00

54.00

1 mis 16j sans le dîner 2 14j

Duspatalin 200

16

12j (mide)
à 14j
dîner

LOT : 1371
UT. AV : 02-24
P.P.V : 47 DH 20

47.20

1 mis 16j

PPV: 66,80 DH

6.80 22j m de 28

Dr BENJELLOUN Samira Ep El Alami
ENTÉROLOGUE
2^{ème} Etage - Casa
05 22 45 15 75

05 22 31 57 67 / 05 22 45 15 75 : الهاتف : 44 الدار البيضاء - 44 الدار البيضاء
159, Bd. de la Résistance 2^{ème} Etage N° 4 - Casablanca (Parking assuré, Garage I) - Tél.: 05 22 31 57 67 / 05 22 45 15 75
En cas d'urgence, contacter : 06 61 17 81 12

Cabinet d'Hépto - Gastro - Entérologie

Docteur BENJELLOUN Samira Ep. EL ALAMI

Spécialiste

des Maladies de l'Appareil Digestif
(Estomac, Foie, Intestins)

Proctologie

(Hémorroïdes, Fissure, Fistules Anales)

Endoscopie Digestive

Echographie Abdominale

الدكتورة بنجلون سميرة دهم العلمي

اختصاصية

في أمراض الجهاز الهضمي
(المعدة، الأمعاء، الكبد)

أمراض المخرج

الفحص بالمنظار الداخلي

الفحص بالصدى



Casablanca, le 24-04-2018.

M^{me}

TATBY

MEDYEM

49,60

PPV: 49.60 DH
LOT: 16K19
EXP: 11/2021



1 map / mme d3 me

T= 49,60

Dr. BENJELLOUN S. Ep EL ALAMI
HEPATO-CASTRO-ENTEROLOGUE
159, Bd. de la Résistance 2ème Etage - Casa
Tél: 05 22 31 57 67 - 05 22 45 15 75

Pharmacie des Papillons
Tél: 022 25 69 83 - Casa

Cabinet d'Hépatologie - Gastro - Entérologie

Docteur BENJELLOUN Samira Ep. EL ALAMI

Spécialiste

des Maladies de l'Appareil Digestif
(Estomac, Foie, Intestins)

Proctologie

(Hémorroïdes, Fissure, Fistules Anales)

Endoscopie Digestive

Echographie Abdominale

الدكتورة بنجلون سميرة حرم العلمي

اختصاصية

في أمراض الجهاز الهضمي
(المعدة، الأمعاء، الكبد)

أمراض المخرج

الفحص بالمنظار الداخلي

الفحص بالصدى



Casablanca, le

18.04.2019.

Reçu

Dr. BENJELLOUN S. Ep El Alami
HEPATO-CASTRO-ENTEROLOGUE
159, Bd. de la Résistance 2ème Etage - Casa
Tél: 05 22 31 57 67 - 05 22 45 15 75

Je soussigné, Dr. BENJELLOUN S. Ep El Alami, spécialiste en Hépatologie, Gastro-entérologie et Proctologie, atteste, sous serment, que M^{me} TATBY Maryem,

une $E=J_2$ + échographie abdominale

pour laquelle elle a réglé la somme de 300 + 400 = 700 Dhs.

Le Reçu, est délivré à l'intention de M^{me} TATBY Maryem, pour servir de preuve et de décharge.





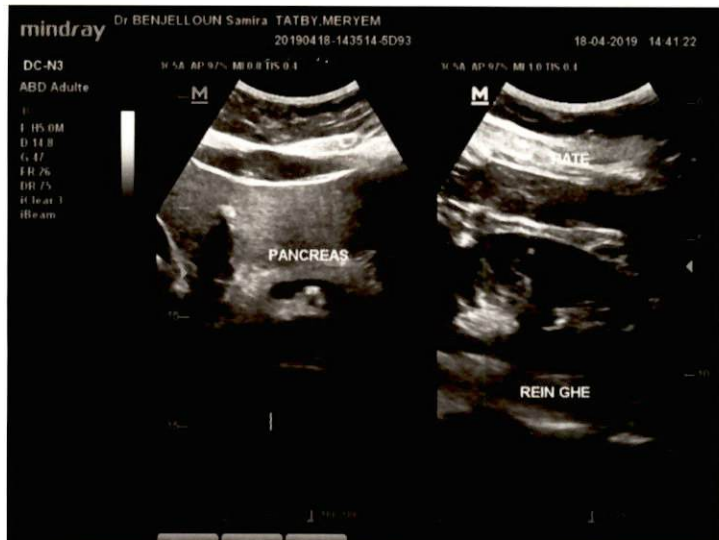

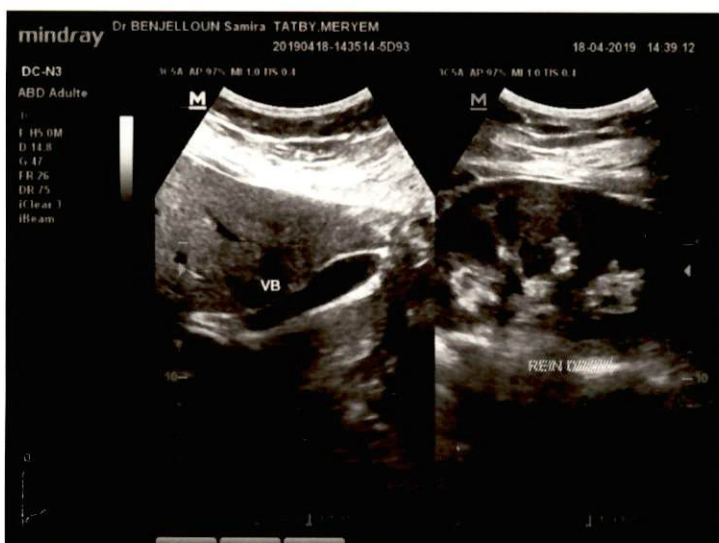

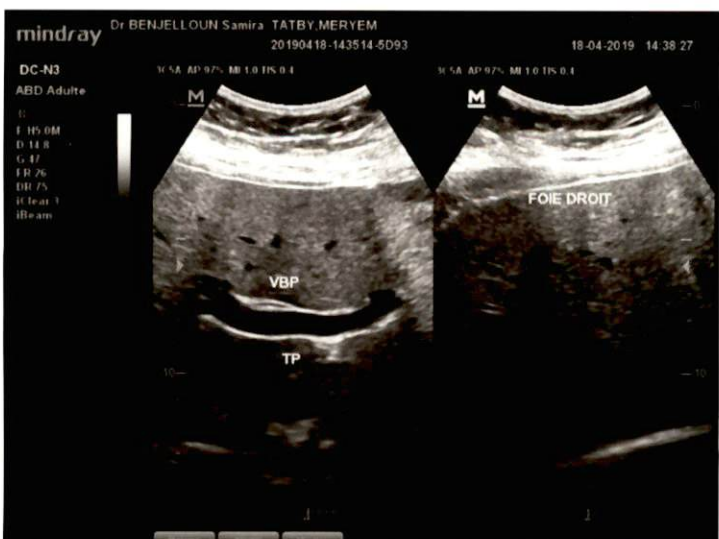

CABINET D'HEPATO - GASTRO - ENTÉROLOG

Docteur BENJELLOUN Samira Ep. EL ALAM

Endoscopie Digestive

ECHOGRAPHIE ABDOMINA

nom du Malade :

M^{me} TATBY Maryem

examen :

18.04.2019

COMPTE-RENDU ECHOGRAPHIQUE

- Foie de taille normale, hypéchogène, homogène diffuse, sans lésion focale échographiquement décelable, ni dysmorphie hépatique.

- V.S. semi-rigide, paroi libre & paroi fine.

- Absence de dilatation de V.B.I.H et ectasie hépatique.

- Les 2 reins, le rate, mais pas le pancréas, ont d'aspect échographique normal.

- Absence d'adénopathie profonde.

- Absence d'épanchement intra-péritonéal.

C/c = + stéatose hépatique homogène, diffuse

- Douche minérale

Dr. BEN ELLOUN S. Ep El Alami
HEPATO-CASTRO-ENTEROLOGUE
159, Bd. de la Résistance Casablanca - Casa
Tél : 05 22 24 50 67 - 05 22 45 15 75