

A REMPLIR PAR L'ADHERENT

Mle 1702

Nom & Prénom **DR IDIOUECH MOHAMED**
Fonction **Retraité** Phones **0650681092**
Mail **dr.ioduechm@hotmaiil.com**

**Signature de
l'adhérent**

MEDECIN

Prénom du patient **el ohan ed**

Adhérent

Conjoint Enfant Age **63 ans**

Date **03/05/19**

Nature de la maladie

prostate

Date 1ère visite

20/05/19

S'agit-il d'un accident : Causes et circonstances

Nature des actes

Nbre de Coefficient

**Montant détaillé des
honoraires**

**✓ CS + Echo
control**

**600 D H
G**

**Signature de
Dr. Mohamed BENJELLOUN
CHIRURGEON D'OPHTALMOLOGUE
21 Bd. Sir Abdallah El
Casablanca, Casablanca, Etape 1
Tél: 05 22 36 25 32**

PHARMACIE

Date **31/5/2019**

Montant de la facture

2015/19

**493,40
255,80**

ANALYSES - RADIOPHGRAPHIES

Date **+**

Désignation des
Coefficients

Montant détaillé des Honoraires

AUXILIAIRES MEDICAUX

Date **+**

Nombre

**Montant détaillé des
Honoraires**

AM

PC

IM

IV

ACCUEIL

CACHET



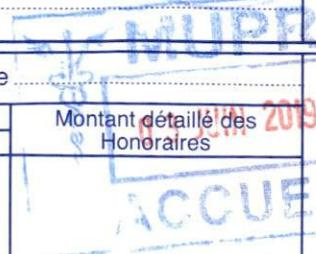

DOCTEUR
MOHAMED BENJELLOUN

Chirurgien Urologue - Andrologue
Ancien Interne des Hôpitaux de Paris
Membre de l'Association Européenne
d'Urologie et de Sexologie
Diplômé en Cancers Uro-Génitaux



الدكتور
محمد بنجلون

جراح المسالك البولية والتناسلية
طبيب داخلي سابقًا بمستشفيات باريس
عضو الجمعية الأمريكية والأوروبية
لجراحة المسالك البولية
يلوم في سرطان المسالك البولية والتناسلية

Casablanca, le : 31/1/19

3/5/19

MR DIBOUECH Mohamed

10970
① Contiflo 1 gel de 10g
pigli si è ancora in serio
16000
11200 ② ERAXIN 100 mg le
stessa dose ogni milieci di
1000
③ NOSEPT 100 ml. Inj. 100 ml
Mohamed BENJELLOUN
URGIEN UROLOGUE
Barame, Etage 1
NOSEPT 150ml
LOT: BN1510

Dr. Mohamed BENJELLOUN
CHIRURGIEN UROLOGUE
Bd. Bir Anzarane, Etage 1
الدار البيضاء - المغرب

CHIRURGIE
Dr. BIRAN

انزران 21 - المعاريف - أمام مصلحة البريد - الدار البيضاء
21, Bd Bir Anzarane 1er étage, Apt 1 - Maarif - En face de la poste
Tél. : 0522 98 04 04 - E-mail : m.benjelloun.uro@gmail.com

NOSEPT 150m

LOT: BN1E19

DUO : 02/2022

PPC : 75.00 DH

HARMA CONNECT

①

3670
49340

Hycoderm 500 mg
Napp x 24
36700 après Toil
Infini



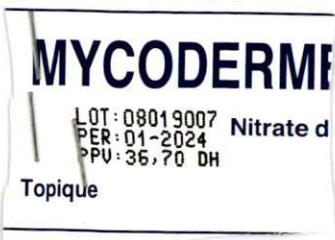

DOCTEUR
MOHAMED BENJELLOUN

Chirurgien Urologue - Andrologue

Ancien Interne des Hôpitaux de Paris

Membre de l'Association Européenne
d'Urologie et de Sexologie

Diplômé en Cancers Uro-Génitaux



الدكتور
محمد بنجلون

جراح المسالك البولية والتناسلية

طبيب داخلي سابق بمستشفيات باريس

عضو الجمعية الأوروبية

لجراحة المسالك البولية

دبلوم في سرطان المسالك البولية والتناسلية

20 MAT 2019

Casablanca, le :

M^{me} Mohamed DRIOUECH

① Contiflo



PPV: 193DH10

CODE No.: MP/DRUGS/25/24/83

193DH

gel le sri

3 mois



PPV 62DH70
PER 12/21
LOT H2397

② Urostic

14

3 mois

62DH
255.80



27, Bd. Bir Anzarane, Etage 1
Casablanca
Tél: 0522 93 04 04



شارع بئر انزاران 27 - المعاريف - أمام مصلحة البريد - الدار البيضاء

21, Bd Bir Anzarane 1er étage, Apt 1 - Maarif - En face de la poste - Casablanca

Tél. : 0522 98 04 04 - E-mail : m.benjelloun.uro@gmail.com

**DOCTEUR
MOHAMED BENJELLOUN**

Chirurgien Urologue - Andrologue

Ancien Interne des hôpitaux de Paris
Membre de l'Association Européenne
d'Urologie et de Sexologie
Diplômé en Cancers Uro-Génitaux



**الدكتور
محمد بنجلون**

جراح المسالك البولية والتناسلية

طبيب داخلي سابقاً بمستشفيات باريس
عضو الجمعية الأوروبية لجراحة المسالك البولية
دبلوم في سرطان المسالك البولية و التناسلية

Casablanca, le

FACTURE

LE :03/05/19

Mr DRIOUECH Med

consultation : 300DH

ECHOGRAPHIE :300DH

TOTAL :six cent DH

*Dr. MOHAMED BENJELLOUN
CHIRURGEN UROLOGUE
21, Bd. Bir Anzarane 1er Etage
Casablanca
Tunisie 20220
Tél. : 05 22 98 04 04 - ICE : 001650781000025 - E-mail : m.benjelloun@...@...*

**DOCTEUR
MOHAMED BENJELLOUN**

Chirurgien Urologue - Andrologue

Ancien Interne des hôpitaux de Paris
Membre de l'Association Européenne
d'Urologie et de Sexologie
Diplômé en Cancers Uro-Génitaux



**الدكتور
محمد بنجلون**

جراح المسالك البولية والتناسلية

طبيب داخلي سابقًا بمستشفيات باريس
عضو الجمعية الأوروبية لجراحة المسالك البولية
دبلوم في سرطان المسالك البولية والتناسلية

Casablanca, le 03/05/19

MR DRIOUECH Med 63ans

Compte Rendu Echographique

Le rein droit : est de taille normale, des contours réguliers. Sans pathologie particulière, sans dilatation des voies excrétrices et sans image de calcul urinaire. Il présente une bonne dédifférenciation cortico-médullaire

Le rein gauche : est de morphologie et de position normale. Sans syndrome obstructif rénal gauche ni d'image de calcul urinaire. Le rein est bien dédifférencié ; sans image parenchymateuse suspecte .
Présence de microcalcul bilatérale.

La vessie : semi pleine , à paroi Fine et régulière et à contenu transsonique anéchogène , sans anomalie endoluminale distincte.

Prostate : est d'héchostructure homogène avec quelques Calcifications parenchymateuses postérieures ; sans lésion focalisée individualisable .

Elle est augmentée de volume 45g globalement aux dépends surtout des zones de transition, sans participation du lobe médian. Les contours prostatiques restent réguliers.

AU TOTAL : HYPERTROPHIE PROSTATIQUE AVEC CALCIFICATION
SANS RETENTISSEMENT VESICAL

*Dr. Mohamed BENJELLOUN
2 CHIRURGEON UROLOGIQUE
21, Bd. Bir Anzarane, Etage 1
Casablanca
Tél : 05 22 08 04 04 - ICE : 001650781000025 - E-mail : m_benjelloun_uro@gmail.com*

21، شارع بئر أنزاران، الطابق الأول، الشقة رقم 1 - المعاريف - أمام مصلحة البريد - الدار البيضاء

21, Bd. Bir Anzarane 1er Etage, Appt 1 Maarif - en face de la poste - Casablanca

Tél : 05 22 08 04 04 - ICE : 001650781000025 - E-mail : m_benjelloun_uro@gmail.com

**DOCTEUR
MOHAMED BENJELLOUN**

Chirurgien Urologue - Andrologue

Ancien Interne des hôpitaux de Paris
Membre de l'Association Européenne
d'Urologie et de Sexologie
Diplômé en Cancers Uro-Génitaux



**الدكتور
محمد بنجلون**

جراح المسالك البولية و التناسلية

طبيب داخلي سابقًا بمستشفيات باريس
عضو الجمعية الأوروبية لجراحة المسالك البولية
دبلوم في سرطان المسالك البولية و التناسلية

Casablanca, le

03/05/19

BANDELETTE URINAIRE

Mr DRIQUECH Med

AGE : 63ans

SUCRE : NEGATIVE

PROTEINE : NEGATIVE

SANG : NEGATIVE

LEUCOCYTES : NEGATIVE

NITRITES : NEGATIVE

*Dr. Mohamed BENJELLOUN
CHIRURGIEN UROLOGUE
21, Bd. Bir Anzarane, Etage 1
Casablanca
T: +212 522 90 04 04*

TOSHIBA DR BENJELOUN MOHAMED

Abd/Retro PVM375

03/05/2019

14:58:28

P100

6C3

15.0

20fps

DR40

200

72



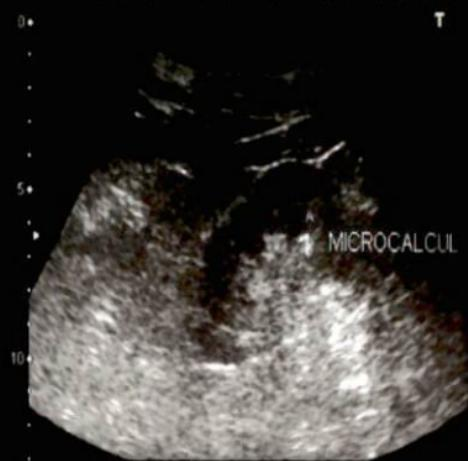

Dist A 4,6mm

CINE REVIEW ► []

TOSHIBA DR BENJELOUN MOHAMED

Abd/Retro PVM375

03/05/2019

14:57:53

P100

6C3

15.0

17fps

DR40

200

72



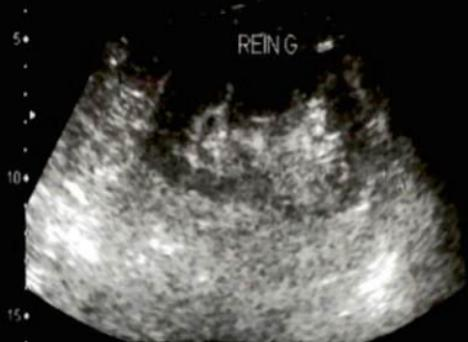

Dist A 121,0mm

CINE REVIEW ► []

TOSHIBA DR BENJELOUN MOHAMED

Abd / Retro PVM375

03/05/2019

14:56:00

P100

T 0+ 6C3

15.0

23fps

DR40

20G

72

■

6C3

15.0

23fps

DR40

20G

72

VESIE

PROSTATE



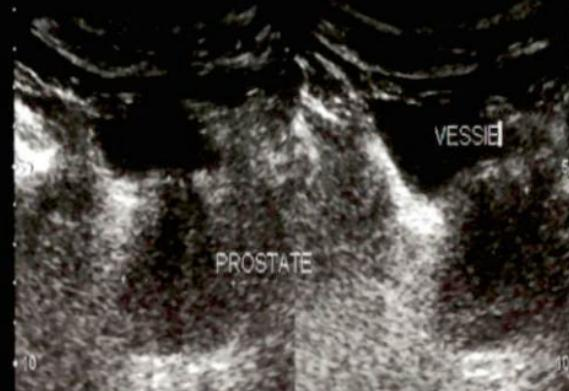

Prostate

Width 44,7mm

Height

37,5mm

Depth

49,1mm

Volume 43,1cm³

Weight

45,3g

p

1,05cm³

CINE REVIEW ▶ ABC

TOSHIBA DR BENJELOUN MOHAMED

Abd / Retro PVM375

03/05/2019

14:55:17

P100

T 0+ 6C3

15.0

22fps

DR40

20G

78

VESIE



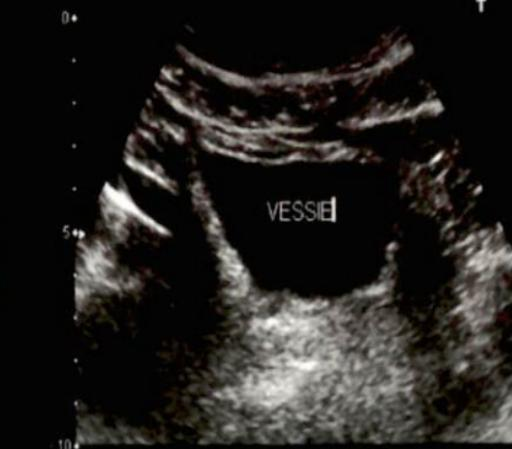

CINE REVIEW ▶ ABC