

SOINS ET PROTHESES DENTAIRES

Le praticien est tenu de présenter la dent traitée, l'acte pratiqué et indiquer la nature des soins.
Veuillez fournir une facture.

Veuillez joindre les radiographies en cas de prothèses ou de traitement canalaire, ainsi que le bilan de l'ODF.

SOINS DENTAIRES		Dents Traitées	Nature des soins	Coefficient	Coefficient des travaux
					Montant des soins
DROITE	GAUCHE				
11	21				
12	22				
13	23				
14	24				
15	25				
16	26				
17	27				
18	28				
19					
HAUT					
20					
21					
22					
23					
24					
25					
26					
27					
28					
29					
30					
31					
32					
33					
34					
35					
36					
37					
38					
39					
40					
41					
42					
43					
44					
45					
46					
47					
48					
BAS					
49					
50					
51					
52					
53					
54					
55					
56					
57					
58					
59					
60					
61					
62					
63					
64					
65					
66					
67					
68					
69					
70					
71					
72					
73					
74					
75					
76					
77					
78					
79					
80					
81					
82					
83					
84					
85					
86					
87					
88					
89					
90					
91					
92					
93					
94					
95					
96					
97					
98					
99					
100					
101					
102					
103					
104					
105					
106					
107					
108					
109					
110					
111					
112					
113					
114					
115					
116					
117					
118					
119					
120					
121					
122					
123					
124					
125					
126					
127					
128					
129					
130					
131					
132					
133					
134					
135					
136					
137					
138					
139					
140					
141					
142					
143					
144					
145					
146					
147					
148					
149					
150					
151					
152					
153					
154					
155					
156					
157					
158					
159					
160					
161					
162					
163					
164					
165					
166					
167					
168					
169					
170					
171					
172					
173					
174					
175					
176					
177					
178					
179					
180					
181					
182					
183					
184					
185					
186					
187					
188					
189					
190					
191					
192					
193					
194					
195					
196					
197					
198					
199					
200					
201					
202					
203					
204					
205					
206					
207					
208					
209					
210					
211					
212					
213					
214					
215					
216					
217					
218					
219					
220					
221					
222					
223					
224					
225					
226					
227					
228					
229					
230					
231					
232					
233					
234					
235					
236					
237					
238					
239					
240					
241					
242					
243					
244					
245					
246					
247					
248					
249					
250					
251					
252					
253					
254					
255					
256					
257					
258					
259					
260					
261					
262					
263					
264					
265					
266					
267					
268					
269					
270					
271					
272					
273					
274					
275					
276					
277					
278					
279					
280					
281					
282					
283					
284					
285					
286					
287					
288					
289					
290					
291					
292					
293					
294					
295					
296					
297					
298					
299					
300					
301					
302					
303					
304					
305					
306					
307					
308					
309					
310					
311					
312					
313					
314					
315					
316					
317					
318					
319					
320					
321					
322					
323					
324					
325					
326					
327					
328					
329					
330					
331					
332					
333					
334					
335					
336					
337					
338					</

Dr Noureddine AMRI

Spécialiste en Chirurgie
Orthopédique et Traumatologique
Diplômé de la Faculté de Médecine
de Montpellier

ARTHROSCOPIE
CHIRURGIE PROTHÉTIQUE
CHIRURGIE DE LA MAIN
CHIRURGIE DE LA POLYARTHRITE RHUMATOÏDE
MICROCHIRURGIE
CHIRURGIE DES NERFS PÉRIPHÉRIQUES
CHIRURGIE DU SPORTIF



الدكتور نور الدين العامري

اختصاصي في جراحة
العظام والمفاصل
خريج كلية الطب بمونبولي
طبيب سابق بمستشفيات فرنسا
جراحة أمراض الروماتيزم
جراحة المفاصل بالمنظار
جراحة اليد
الجراحة التقويمية

Le : 07/09/2022

M. Amrani - Taxis

7 - Algik 1 - 1 - 1 SY h Ant

13,20

149,50

28,80

419

Quanti fort

vitamine d3

PPC : 149,50 DH

Lot : A consommer de préférence avant le : 385311 12/2021

CURARTI forte comprimé

PPV LOT PER

MEDIORICA Equipment Médical France

Louis Hajj - Casablanca - Tel. 05 22 89 62 89

Angle Route Azemmour et Bd Sidi Abderrahmane, Immeuble Communal B, 3^{ème} étage N° 6 - Casablanca

Tél. : 05 22 89 62 89 / 06 14 05 25 16 - Patente : 35005300 - ICE : 00219110900066 - IF : 40273019

Dr Noureddine AMRI

Spécialiste en Chirurgie
Orthopédique et Traumatologique
Diplômé de la Faculté de Médecine
de Montpellier

ARTHROSCOPIE
CHIRURGIE PROTHÉTIQUE
CHIRURGIE DE LA MAIN
CHIRURGIE DE LA POLYARTHRITE RHUMATOÏDE
MICROCHIRURGIE
CHIRURGIE DES NERFS PÉRIPHÉRIQUES
CHIRURGIE DU SPORTIF



الدكتور نور الدين العامري

إختصاصي في جراحة
العظام والمفاصل
خريج كلية الطب بمونبولي
طبيب سابق بمستشفيات فرنسا
جراحة أمراض الروماتيزم
جراحة المفاصل بالمنظار
جراحة اليد
الجراحة التقويمية

Le : 24/04/19

M. Noureddine AMRI

13.20

✓ -

Amour

✓ -

✓ -

✓ -

✓ -

Dr. Noureddine AMRI
Chirurgie Orthopédique et Traumatologique
Avenue Azemmour et Bd Sidi
Abderrahmane, 3ème étage N°6
Tel : 05 22 89 62 89 Casablanca

LOT 192142
EXP 02/22
PPV 13DH21

Dr Noureddine AMRI

Spécialiste en Chirurgie
Orthopédique et Traumatologique
Diplômé de la Faculté de Médecine
de Montpellier

ARTHROSCOPIE
CHIRURGIE PROTHÉTIQUE
CHIRURGIE DE LA MAIN
CHIRURGIE DE LA POLYARTHRITE RHUMATOÏDE
MICROCHIRURGIE
CHIRURGIE DES NERFS PÉRIPHÉRIQUES
CHIRURGIE DU SPORTIF



الدكتور نور الدين العامري

إخلاصي في جراحة
العظام والمفصل
خريج كلية الطب بمونبولي
طبيب سابق بمستشفيات فرنسا
جراحة أمراض الروماتيزم
جراحة المفاصل بالمنظار
جراحة اليد
الجراحة التقويمية

Le :

16/02/99

M. Amri Dania

Scoliose hyperlégère à l'adolescence

Scans sur

Lombaire

RADIOLOGIE HAY HASNA
Immeuble Communal Route
Route d'Azemmour et Bd Sidi Abderrahmane
Tél : 05 22 90 10 10 05 22 90 07 07 - Casablanca
Fax : 05 22 93 37 13

Dr Noureddine AMRI

Spécialiste en Chirurgie
Orthopédique et Traumatologique
Diplômé de la Faculté de Médecine
de Montpellier
ARTHROSCOPIE
CHIRURGIE PROTHÉTIQUE
CHIRURGIE DE LA MAIN
CHIRURGIE DE LA POLYARTHRITE RHUMATOÏDE
MICROCHIRURGIE
CHIRURGIE DES NERFS PÉRIPHÉRIQUES
CHIRURGIE DU SPORTIF



الدكتور نور الدين العامري

اختصاصي في جراحة
العظام والمفاصل
خريج كلية الطب بمونبولي
طبيب سابق بمستشفيات فرنسا
جراحة أمراض الروماتيزم
جراحة المفاصل بالمنظار
جراحة اليد
الجراحة التقويمية

Le :

٢٠١٩

Mr Anouar Dousi

Echographie des membres
inférieurs (Suspense de phlébite)

RADIOLOGIE HAY HASSANI AMRI
Immeuble Communal Route
Route d'Azemmour et Bd Sidi Abderrahmane
Tél.: 05 22 90 10 10/05 22 90 07 07 - Cas
Fax : 05 22 93 37 13

Dr Noureddine AMRI
Chirurgie Orthopédique et Traumatologique
Montpellier

Casablanca, le 21/05/2019

IF : 2221555

Facture N° 1967/05/2019

Nom patient : ABDALLAOUI TOURIA EP AMRANI

Examen(s) réalisé(s) : ECHO DOPPLER VEINEUX M.I

Date Examen(s) : 14/05/2019

Montant : 800 DH

Montant Produits : 0,00 DH

ARRETEE LA PRESENTE FACTURE A LA SOMME DE :
MONTANT TOTAL :
HUIT CENTS DIRHAMS

10, Imm. Communal. Angle route d'Azemmour et Bd. Sidi Abderrahmane - Casablanca

Tél. : 05 22 90 10 10 / 05 22 90 07 07 - Fax : 05 22 93 37 13

Pantente : 35 00 38 66 - TVA : 73 39 10 - ICE : 001686337000022

Casablanca, le 21/05/2019

IF : 2221555

Facture N° 1968/05/2019

Nom patient : ABDALLAOUI TOURIA EP AMRANI

Examen(s) réalisé(s) : TDM LOMBAIRE

Date Examen(s) : 20/05/2019

Montant : 1000 DH

Montant Produits : 0,00 DH

**ARRETEE LA PRESENTE FACTURE A LA SOMME DE :
MONTANT TOTAL :
MILLE DIRHAMS**

Mme AMRANI TOURIA

FACTURE : 347/19

Date : 03/06/2019

Code	Désignation	Qté	P.U. H.T	TOTAL H.T
SO	SEMELLES ORTHOPEDIQUES	1	600,00	600,00
				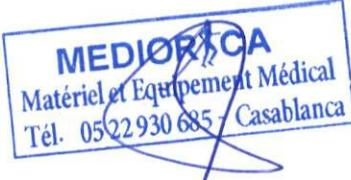 TOTAL HT
				600,00

VENTE EN EXONERATION DE LA T.V.A ARTICLE 91-VI-2 DU CODE GENERAL DES IMPOTS

**ARRETEE LA PRESENTE FACTURE A LA SOMME DE :
SIX CENT DIRHAMS**

Casablanca : 330, Bd oued Eddaoura
Lot Haj Fateh - El Oulfa
Tél. : 05 22 930 685
GSM : 06 00 600 231

E-mail : medior78@gmail.com

ICE : 002030595000081
RC : 409501
TVA : 36047845
IF : 26090711



Dr. O. Alami

Spécialiste en Radiologie
Lauréate de l'Université Nancy I
Ex Radiologue au CHU Ibn Rochd

Dr N. Faris

Spécialiste en Radiologie
Lauréate de l'Université Nancy I
Ex Radiologue au CHU Ibn Rochd

14/05/2019

PATIENT : Mme.ABDALLAOUI TOURIA EP AMRANI
 MEDECIN TRAITANT : DR AMRI
 EXAMEN(s) REALISE(s) : ECHO DOPPLER VEINEUX M.I GAUCHE

Cher Docteur,
 Je vous remercie de nous avoir adressé votre patiente dont voici le résultat de l'examen.

ECHO. DOPPLER VEINEUX DU M.I GAUCHE

Réseau veineux profond

- ✓ Les veines fémorales commune, superficielle et profonde, la veine poplitée sont à parois fines, de contenu transonore, parfaitement dépressibles.
- ✓ Les veines jambières, tibiales antérieures et postérieures, et péronières se remplissent bien à l'épreuve de chasse.
- ✓ Absence d'avalvulation profonde notable.

Réseau veineux superficiel

- ✓ Les veines grande et petite saphène sont de calibre normal, à parois fines, de contenu transonore, dépressibles.

AU TOTAL

Perméabilité du réseau veineux profond et superficiel.

Confraternellement

DR N. FARIS

ROUTE D'AZEMMOUR
IMMEUBLE SIDI ABDELLAH
ROUTE D'AZEMMOUR
TÉL: 05 22 90 48 30 / 05 22 93 37 13
FAX: 05 22 93 37 13

RADIO PANORAMIQUE DENTAIRE NUMÉRISÉE

DOPPLER COULEUR ET ENERGIE

RADIOLOGIE GENERALE NUMÉRISÉE

OSTÉODENSITOMÉTRIE

MAMMOGRAPHIE NUMÉRISÉE

10, Imm, Communal, Angle route d'Azemmour et Bd. Sidi Abderrahmane - Casablanca - Tél. : 05 22 90 10 10 - 05 22 90 07 07- Fax : 05 22 93 37 13

radiologiehh@menara.ma - PATENTE: 35 00 38 66 - TVA: 73 39 10 - ICE : 001686337000022

IE : 2221555



Dr. O. Alami

Spécialiste en Radiologie
Lauréate de l'Université Nancy I
Ex Radiologue au CHU Ibn Rochd

Dr N. Faris

Spécialiste en Radiologie
Lauréate de l'Université Nancy I
Ex Radiologue au CHU Ibn Rochd

RADIO PANORAMIQUE DENTAIRE

NUMÉRISÉE

DOPPLER COULEUR ET ENERGIE

➤ **En L5-S1 :**

- Pincement discal.
- Petite hernie discale postéro médiane.
- Individualisation au niveau du canal sacré, d'une formation latérale gauche, relativement circonscrite de 1,33cm de diamètre transverse , 0,64cm de diamètre antéro postérieur et étendue en hauteur sur 0,97cm, avec individualisation de quelques calcifications marginales endo canalaire au pourtour, compatible avec une hernie discale mixte exclue à ce niveau, comprimant la racine S1 gauche.

AU TOTAL

Rachis dégénératif.

Discarthrose évoluée et étagée.

Compression du fourreau dural en L4-L5 d'origine ostéo disco ligamentaire.

Fragment discal exclu en L5-S1 postéro latéral gauche, avec conflit disco radiculaire S1 gauche.

Confraternellement

DR O.ALAMI

Tel : 05 22 90 10 10 - 05 22 90 07 07
Fax : 05 22 90 31 10



Dr. O. Alami

Spécialiste en Radiologie
Lauréate de l'Université Nancy I
Ex Radiologue au CHU Ibn Rochd

Dr. N. Faris

Spécialiste en Radiologie
Lauréate de l'Université Nancy I
Ex Radiologue au CHU Ibn Rochd

20/05/2019

PATIENT : Mme.ABDALLAOUI TOURIA EP AMRANI
MEDECIN TRAITANT : DR AMRI
EXAMEN(s) REALISE(s) : TDM LOMBAIRE

Cher Docteur,
Je vous remercie de nous avoir adressé votre patiente dont voici le résultat de l'examen.

TDM LOMBAIRE

TECHNIQUE

Examen réalisé en coupes axiales de 3 mm en L2-L3, L3-L4, L4-L5 et L5-S1, avec la réalisation de coupes pédiculaires en L1 et L2.

RESULTATS

- Canal lombaire central de dimension normale.
- En L2-L3 :
 - Importante ostéophytose marginale exubérante.
 - Importante discopathie protrusive comblant les foramens.
 - Petite hernie discale postéro médiane associée.
- En L3-L4 :
 - Ostéosclérose des plateaux vertébraux.
 - Discopathie protrusive modérée et diffuse.
 - Absence de hernie discale.
- En L4-L5 :
 - Ostéophytose somatique marginale antérieure et arthrose inter apophysaire évoluée et bilatérale.
 - Etroitesse des recessus latéraux.
 - Discret spondylolisthésis L4-L5.
 - Hypertrophie des ligaments jaunes et importante protrusion discale globale.
 - Le tout est à l'origine d'une compression du fourreau dural à ce niveau, avec disparition presque complète de la graisse péri durale par endroits.