

195608



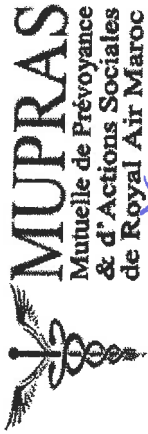

Le 25 août 2022

INTERNATIONAL CLINIC
102,103 BOULEVARD ANOUAL
CASA, 20000
MAROC

Objet : PRISE EN CHARGE PARTIELLE
Identifiant adhérent : 0005760_1953-01-26_MOHAMED
N/REF : 20222370017034
Adhérent : BNOUHANNA MOHAMED

Madame, Monsieur,

Nous vous informons que nous prenons en charge les frais de soins de MOHAMED BNOUHANNA.

Nous vous prions de noter que le restant à charge à régler directement par l'adhérent et que cette prise en charge est valable à concurrence de :

- Part Mutuelle : 66800.00 MAD
- Restant à charge adhérent : 7700.00 MAD

Validité de prise en charge : du 25-08-2022 au 25-11-2022.

Pour le règlement de votre facture, nous vous prions de bien vouloir l'adresser jointe au double de la présente à la MUPRAS :

Centre d'affaire Allal Benabdellah. 49, Angle Rue Allal Benabdellah et Rue Mohammed Fakir 6ème Etage. Casablanca.

Nous vous remercions d'avance pour l'aide et l'assistance que vous apporterez à MOHAMED BNOUHANNA.

Veuillez agréer, Messieurs, l'assurance de nos sincères salutations.

CONDITIONS ET MODALITÉS :

Le règlement des factures relatives aux prises en charge est soumis aux conditions suivantes :

- La facture doit être nominative et conforme aux informations indiquées sur la prise en charge.
- Toute facture doit être accompagnée :

- ✓ D'une copie de la présente prise en charge,
- ✓ Des notes d'honoraires des praticiens,
- ✓ Du compte rendu et des justificatifs des actes pratiqués,
- ✓ Du détail de la pharmacie, radiologie et biologie (sous pli fermé).

- Toute facture doit être obligatoirement signée par notre adhérent.
- Toute facture doit comporter l'IF, l'ICE et le RIB (24 chiffres) du prestataire.





INTERNATIONAL CLINIC

Annule et Remplace

DEVIS

N°: DV020768 du 10/08/2022

Nom / Prénom Patient		Qualité Bénéficiaire	
M. BNOU HANNA Mohamed		Assure	
Nom / Prénom Assuré		CIN Assuré	
M. BNOU HANNA Mohamed		B15158	
N° Affiliation		N° Immatricule	
Assurance / Organisme / Mutuelle		MUPRAS	
Libellé			
Désignations des prestations	Nbre	Prix unitaire	Montant
DILATATION D'UN STENT ACTIF	1	49 000,00	49 000,00
AGRASTAT	1	2 500,00	2 500,00
Total Clinique			51 500,00
ANGIOSCANNER DES VAISSEaux DU COU	1	3 500,00	3 500,00
Total Radiologie			3 500,00
Arrêtée à la somme de :			
CINQUANTE-CINQ MILLE DHS ET ZERO CENTIMES			
TOTAL GENERAL			55 000,00



Edité le : 05/09/2022 à 11:54

Par : houzaïrane



102, 103 Boulevard Anoual Casablanca Maroc / +361: 5212 52261400 - Fax: 5212 522689897 /

Email: info@internationalclinic.com contact@internationalclinic.com Date: 31/08/2022 IF: 40432045

RC: 486277 - ICE : 001642725000063



ZOUBIDI MOHAMED ZINABIDIN
Professeur Agrégé

ORDONNANCE

Centre Cardiologique
Interventionnel

Date: 08/08/2022.

M. Bnouhama Mohamed

Angor les veines.
Sténose critique de
l'aorte de l'IVA / TCG.
Sténose Carotide

Duodécim

- Angioplastie de TCG /
DVA ostiale en JKD ^{Te}
- Angioscanner de Vx de Cr
- Angioplastie

Pr. ZOUBIDI ZINABIDIN Mohamed
Pr. Agrégé - Cardiologie Interventionnel
67, Rond Point de Marseille Oasis
Casablanca - Tél. : +212 5 22 25 51 35
Centre Cardiologique Interventionnel
E-Mail : mz_zoubidi@yahoo.fr / www.centrecardiologie.com



مصحة أمراض القلب الدار البيضاء - الوازيس

CLINIQUE Cardiologique Casa-Oasis

Cardiologie / Cardiologie Interventionnelle / Radiologie Vasculaire Interventionnelle
Chirurgie Cardio Vasculaire et Thoracique

Coro-Scanner / 128 barrettes

COMPTE RENDU DE LA CORONAROGRAPHIE

Patient	: BNOUHANNA Mohamed
Né en	: 26/01/1953
Date	: 28/01/2022
Médecin	: Dr N.BAADY

Monsieur BNOUHANNA Mohamed, né en 1953, a bénéficié d'une coronarographie, justifiée par un angor sévère.

TECHNIQUE

Seldinger, introducteur 5F, Sonde JI.4, JR4, guide en J 0.35.

RESULTATS

- Le tronc coronaire présente une sténose terminale très serrée.
- L'inférentriculaire antérieure est bien développée, de bon calibre, sténose ostiale très serrée, sténose serrée du segment moyen, bonne distalité.
Le réseau diagonal est grêle.
- L'artère circonflexe est bien développée, de bon calibre, sténose serrée après le départ du tronc marginal.
Le tronc marginal est bien développé, de bon calibre, sténose proximale serrée.
- L'artère coronaire droite est thrombosée au niveau proximal bien reperfusé en distalité par le réseau gauche.

AU TOTAL

Atteinte tri-tronculaire sévère. Sténose terminale serrée du tronc coronaire gauche. Sténose très serrée ostiale de l'IVA. Sténose serrée de l'IVA moyenne, bonne distalité. Sténose serrée de l'artère circonflexe, sténose serrée du tronc marginal bien développée.

