

167857



167857

Le 14 juillet 2023

CENTRE DE RADIOLOGIE NAKHIL  
6 PLACE AV SINA  
RAB, 20000  
MAROC



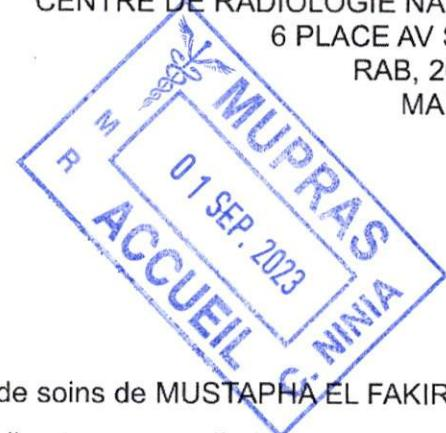

**Objet : PRISE EN CHARGE PARTIELLE**

**Identifiant adhérent : 05678\_1961-12-05\_MUSTAPHA**

**N/REF : 20231940022917**

**Adhérent : EL FAKIR MUSTAPHA**

Madame, Monsieur,

Nous vous informons que nous prenons en charge les frais de soins de MUSTAPHA EL FAKIR.

Nous vous prions de noter que le restant à charge à régler directement par l'adhérent et que cette prise en charge est valable à concurrence de :

- Part Mutuelle : 4341.00 MAD
- Restant à charge adhérent : 0.00 MAD

Validité de prise en charge : du 13-07-2023 au 13-10-2023.

Pour le règlement de votre facture, nous vous prions de bien vouloir l'adresser jointe au double de la présente à la MUPRAS :

**Centre d'affaire Allal Benabdellah. 49, Angle Rue Allal Benabdellah et Rue Mohammed Fakir 6ème Etage. Casablanca.**

Nous vous remercions d'avance pour l'aide et l'assistance que vous apporterez à MUSTAPHA EL FAKIR.

Veuillez agréer, Messieurs, l'assurance de nos sincères salutations.

Directeur MUPRAS

**CONDITIONS ET MODALITÉS :**

Le règlement des factures relatives aux prises en charge est soumis aux conditions suivantes :

- La facture doit être nominative et conforme aux informations indiquées sur la prise en charge.
- Toute facture doit être accompagnée :
  - ✓ D'une copie de la présente prise en charge,
  - ✓ Des notes d'honoraires des praticiens,
  - ✓ Du compte rendu et des justificatifs des actes pratiqués,
  - ✓ Du détail de la pharmacie, radiologie et biologie (sous pli fermé).
- Toute facture doit être obligatoirement signée par notre adhérent.
- Toute facture doit comporter l'IF, l'ICE et le RIB (24 chiffres) du prestataire.



# CENTRE DE RADIOLOGIE NAKHIL

DR Y.ELFAKIR

DR O.TAOUSSI

6, Place Talha Av. Ibn Sina ( à coté Clinique Agdal ) Rabat Tél : 0537 77 10 10 (LG) Fax : 0537 77 10

PATENTE 25740323 IF 03334707 CNSS 7177480 ICE : 001713888000038

N° Compte bancaire ATWB : 007 810 0014419000300797 85

*par courrier*

## FACTURE

N°: 2311878

Du: 10/07/2023

ORGANISME : MUPRAS

Nom Patient EL FAKIR MUSTAPHA  
Nom Adhérent  
CIN  
N° PEC  
Matricule  
Date de l'examen: 10/07/2023



Examens	Prix Dhs
IRM ABDOMINO-PELVienne	4341.00

Total: 4341.00

Arrêtée la présente facture à la somme de:

QUATRE MILLE TROIS CENT QUARANTE ET UN DHS

*C*

*CENTRE DE RADIOLOGIE NAKHIL*  
DR. DR. O. TAOUSSI  
6, Place Talha Av. Ibn Sina - Rabat  
N°P : 001713888000038  
Tél: 0537 77 10 10  
www.radiologienakhil.ma



# مركز الفحص بالأشعة النخيل

## CENTRE DE RADILOGIE NAKHIL

### Institut d'Imagerie Médicale et de Radiologie Interventionnelle

Scanner 128 et 16 barrettes - IRM 1.5 T TIM - Radiologie Dentaire

Sénologie-Imagerie de la femme - Radiologie Interventionnelle - Unité d' Echographie Doppler  
Ostéodensitomètre - Radiologie Numérisée - Radiologie Conventionnelle

الدكتور سعيد أوجوج  
Docteur Said AKJOUJ

CRN/320289

الدكتور يوسف الفقير  
Docteur Youssef EL FAKIR

الدكتور عمر طاوي  
Docteur Omar TAOUSSI

Rabat le 10/07/2023

Nom du patient(e) : Mr. EL FAKIR MUSTAPHA  
Nom du médecin : Dr. MY ABDELMAJID AREZDI

### IRM ABDOMINO-PELVIANNE ENTERO-IRM

**INDICATION :** Patient âgé de 62 ans, présentant des coliques intermittentes avec aspect d'iléite terminale à l'échographie.

Calprotectine fécale : quatre fois et demie la normale.

**TECHNIQUE :** Examen réalisé par une IRM 1.5 T selon le protocole suivant :

- Distension grêlique par ingestion de Mannitol dilué.
- Acquisitions axiales et coronales en séquence pondérée T1 et T2.
- Acquisitions axiales et coronales en séquence pondérée FAT SAT Gado après injection de gadolinium.

#### **RESULTATS :**

- Bonne opacification des anses grêles et du colon y compris le bas fond cœcal.
- Dernière anse iléale (DAI) bien visualisée, présentant un très discret épaissement pariétal circonférentiel régulier, retrouvé à environ 5 cm de la valvule de Bauhin, mesuré à 3.5 mm d'épaisseur maximale, étendu sur environ 3 cm de longueur, non sténosant, d'allure inflammatoire, présentant un hypersignal diffusion en « rail » et rehaussé de manière homogène et plus marqué que les anses iléales avoisinantes après injection de gadolinium
- Petites Adénopathies mésentériques centimétriques notamment au niveau de la région iléo-cœco-appendiculaire.
- Il n'existe pas d'infiltration de la graisse adjacente, de sclérolipomatose ni d'image de « fenêtre radiologique ».
- Absence d'hypervascularisation franche du mésentère.
- On ne retrouve pas d'abcès, de complication infectieuse ni de trajet fistuleux.
- Absence d'épanchement liquidiens intra péritonéal.
- Aspect normal des anses jéjunales et du reste des anses iléales sans épaissement pariétal et sans image de sténose, d'allure inflammatoire ou tumorale.
- On ne note pas d'anomalie significative au niveau du colon, à type de sténose inflammatoire ou tumorale.
- Il n'existe pas de sténose focale individualisable ni de dilatation des anses intestinales.
- **Par ailleurs :** foie de volume normal, de contours réguliers et de signal homogène, sans anomalie focale ni prise de contraste pathologique.
- Les VBIH et la VBP ne sont pas dilatées.
- On ne note notamment pas d'image de lithiase ou d'obstacle d'autre nature sur le trajet des voies biliaires.
- Rate et reins sans anomalie. **Urgences Radiologiques 24 h/24**
- Pancréas de volume normal, de contours réguliers et de signal homogène.

## CONCLUSION :

- Au terme de cette exploration, on note un aspect très discrètement épaisse de la paroi de la dernière et avant anse iléale, rehaussé après injection de Gadolinium de manière homogène, plus prononcée que sur le reste de l'iléon, évoquant une iléite terminale restant peu spécifique. A corrérer au reste des données cliniques et biologiques.
- Il n'existe par ailleurs pas d'argument formel pouvant orienter vers une MICI.
- On ne retrouve pas de sténose significative, de complication infectieuse ni de trajet fistuleux décelé.

Dr TAOUSSI O. / Dr T. R.

2/2

CENTRE DE RADILOGIE NAKHLI  
DR. OMAR TAOUSSI  
R.P.E : 1011120  
6, Place Talha Av. Mohammed V - Rabat  
Tel: 0537.77.10.11  
www.radiologienakhl.com

DU en Homéopathie  
Diplômé de la faculté de Médecine de Rabat  
Ex Médecin Chef du Service de Médecine  
à l'Hôpital Sekkat

الفحص بالصدى والمنظار  
دبلوم جامعي في المعالجة بالأميوباتي  
خريج كلية الطب بالرباط  
رئيس قسم الطب بمستشفى السقطاط سابقا

Casablanca, le 07/07/2023

Mr EL FAKIR Mustapha

AGE 61 ANS  
DES COLIQUES INTERMITTENTES AVEC ASPECT D ILEITE  
TERMINALE A L ECHO ET UNE CAPLRO A 4 FOIS ET DEMI LA  
NLE  
IRM ETUDE FI DRTE ET ENTERO IRM

1, Rés. Riyad Al Qods, 2<sup>ème</sup> étage  
N°3, Bd. Al Qods, Angle Bd. Haifa  
(en face d'école Bab Andalouss et yves rocher) | 0522 52 36 36 | 0613 13 00 16 |  
Casablanca



1، إقامة رياض القدس، الطابق 2  
رقم 3، شارع القدس، تقاطع شارع حيفاء  
( أمام مدارس باب الأندلس وفوق yves rocher )  
الدار البيضاء

ENTRE DE RADIOLOGIE NAKHIL  
DR. Omar TAOUSSI  
INPE: 101-33220  
Place Talha, Av Ibn Sina - Rabat  
Tél: 0537 77 10 10  
www.radiologienakhil.com