

167417

Le 7 juillet 2023

**Objet : PRISE EN CHARGE PARTIELLE**  
**Identifiant adhérent :** 0000512\_1945-07-01\_MY ABDESLAM  
**N/REF :** 20231880022813  
**Adhérent :** EL MOUMI MY ABDESLAM

Madame, Monsieur,

Nous vous informons que nous prenons en charge les frais de soins de SAADIA SAGID.

Nous vous prions de noter que le restant à charge à régler directement par l'adhérent et que cette prise en charge est valable à concurrence de :

- Part Mutuelle : 2250.00 MAD
- Restant à charge adhérent : 250.00 MAD

Validité de prise en charge : du 07-07-2023 au 07-10-2023.

Pour le règlement de votre facture, nous vous prions de bien vouloir l'adresser jointe au double de la présente à la MUPRAS :

**Centre d'affaire Allal Benabdellah. 49, Angle Rue Allal Benabdellah et Rue Mohammed Fakir 6ème Etage. Casablanca.**

Nous vous remercions d'avance pour l'aide et l'assistance que vous apporterez à SAADIA SAGID.

Veuillez agréer, Messieurs, l'assurance de nos sincères salutations.

 Directeur MUPRAS

**CONDITIONS ET MODALITÉS :**

- Le règlement des factures relatives aux prises en charge est soumis aux conditions suivantes :
- La facture doit être nominative et conforme aux informations indiquées sur la prise en charge.
  - Toute facture doit être accompagnée :
    - ✓ D'une copie de la présente prise en charge,
    - ✓ Des notes d'honoraires des praticiens,
    - ✓ Du compte rendu et des justificatifs des actes pratiqués,
    - ✓ Du détail de la pharmacie, radiologie et biologie (sous pli fermé).
  - Toute facture doit être obligatoirement signée par notre adhérent.
  - Toute facture doit comporter l'IF, l'ICE et le RIB (24 chiffres) du prestataire.



**RADIOLOGIE HAY HASSANI**  
**ANFA**  
10 Imm. Communal Route Azemmour  
P.O. Box 1010 - 22000 Casablanca  
Tél : 05 22 20 45 45 LG - Fax : 05 22 22 78 18 - www.mupras.com

**Dr. O. Alami**

Spécialiste en Radiologie  
Lauréate de l'Université Nancy I  
Ex Radiologue au CHU Ibn Rochd

**Dr. N. Faris**

Spécialiste en Radiologie  
Lauréate de l'Université Nancy I  
Ex Radiologue au CHU Ibn Rochd

09/08/2023

**MUPRAS****ICE: 001673610000077****Facture N° 2616/08/2023****Nom patient : SAGID SAADIA****Examen(s) réalisé(s) : IRM CERVICALE****Date Examen(s) : 08/08/2023****Montant PEC : 2250.00DH****ARRETEE LA PRESENTE FACTURE A LA SOMME DE :  
DEUX MILLE DEUX CENT CINQUANTE DIRHAMS**

**Compte bancaire/ BMCE Agence Hay Hassani**  
**011.780.0000.86.21000.60085.30**

**RADIOLOGIE HAY HASSANI**  
Agence d'Azemmour  
10, Imm. Communal, Angle route d'Azemmour et Bd. Sidi Abderrahmane - Casablanca  
Tél: 05 22 90 10 10 / 05 22 90 07 07

RADIO PANORAMIQUE DENTAIRE NUMÉRISÉE

DOPPLER COULEUR ET ENERGIE

06 1944 9630

pec

512 copie

**Dr. El Mostapha Aziz ALAOUI**

Neurochirurgien  
Chirurgie du cerveau, de la moelle épinière,  
Chirurgie de la colonne vertébrale  
Electroencéphalographie

12, Rue Zaki Eddine Attaoussi,  
(à côté de la clinique Neurochirurgicale Anoual)  
Casablanca - Tél.: 05 22 86 41 00  
E-mail: doctoralaoui@hotmail.com

Sur Rendez-vous

Casablanca, le .....

**الدكتور عزيز علوي المصطفى**

أخصائي في أمراض وجراحة الدماغ،  
الأعصاب والعمود الفقري  
التخطيط الكهربائي للدماغ

12, Rue Zaki Eddine Attaoussi, قرب مستشفى الدماغ قنول، الدار البيضاء.  
الهاتف: 05 22 86 41 00  
البريد الإلكتروني: doctoralaoui@hotmail.com

بالموعد

26/06/2023

167417

**SAGID Saadia**

**NCB PERSITANTE  
IRM CERVICALE**



RADIOLOGIE HAY ASSANI  
10, Imm. Com. Sidi Abou Brahim - Casablanca  
Tél: 05 22 90 10 10 / 05 22 90 07 07

En cas d'urgence contacter Clinique Anoual au Tél.: 05 22 86 02 07/08/09/10  
Patente : 36300235 - I.F.:42023905 - N° CNSS: 2359330 - I.C.E.: 002014000048





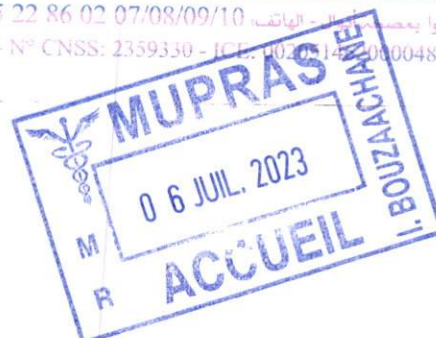

**Dr. O. Alami**

Spécialiste en Radiologie  
Lauréate de l'Université Nancy I  
Ex Radiologue au CHU Ibn Rochd

**Dr. N. Faris**

Spécialiste en Radiologie  
Lauréate de l'Université Nancy I  
Ex Radiologue au CHU Ibn Rochd

09/08/2023

**FACTURE D'AVOIR****Facture N° 2615/08/2023****Nom patient : SAGID SAADIA****Examen(s) réalisé(s) : IRM CERVICALE****Date Examen(s) : 08/08/2023****Montant : 250.00 DH****Montant Produits : 0,00 DH**

**ARRETEE LA PRESENTE FACTURE A LA SOMME DE :  
MONTANT TOTAL :  
DEUX CENT CINQUANTE DIRHAMS**

RADIOLOGIE HAY HASSANI  
ANFA  
10, Imm Communal, Angle route d'Azemmour  
et Bd. Sidi Abderrahmane - Casablanca  
Tél : 05 22 90 10 10 / 05 22 90 07 17

RADIO PANORAMIQUE DENTAIRE NUMÉRISÉE

DOPPLER COULEUR ET ENERGIE

**Dr. O. Alami**

Spécialiste en Radiologie  
Lauréate de l'Université Nancy I  
Ex Radiologue au CHU Ibn Rochd

**Dr. N. Faris**

Spécialiste en Radiologie  
Lauréate de l'Université Nancy I  
Ex Radiologue au CHU Ibn Rochd

08/08/2023

**PATIENT : Mme.SAGID SAADIA**  
**MEDECIN TRAITANT : MOSTAPHA AZIZ ALAOUI**  
**EXAMEN(s) REALISE(s) : IRM CERVICALE**

**Cher Docteur,**  
**Je vous remercie de nous avoir adressé votre patiente dont voici le résultat de l'examen.**

### **IRM CERVICALE**

#### **TECHNIQUE**

Examen réalisé en coupes sagittales T1 T2, et STIR, et axiales T2.

#### **RESULTATS**

- ❖ Pas d'anomalie de calibre ou de signal de la moelle cervicale.
- ❖ Espaces péri médullaires libres.
- ❖ Absence d'anomalie de la charnière cervico-occipitale.
- ❖ Canal cervical de dimensions normales.
  
- ❖ Pincement discal C6-C7 avec saillie disco -ostéophytique postérieure.  
Le disque présente un hypersignal en T2, central.  
Les plateaux tibiaux sont de part et d'autre, en hyposignal T1 et hypersignal T2, en faveur d'un œdème, Modic I.
- ❖ Discret pincement discal à l'étage C5-C6, sans anomalie du signal discal.

#### **AU TOTAL**

**Saillie disco ostéophytique C6-C7 avec remaniements œdémateux du disque et des plateaux tibiaux Modic I, en faveur d'une atteinte dégénérative. Une atteinte infectieuse est moins probable.**  
**A confronter au contexte clinique.**

Confraternellement

**RADIOLOGIE HAY HASSANI**  
**ANFA**  
10 Imm. Communal Route Azemmour  
& Bd Sidi Abderrahman Casablanca  
Tél 0522 90 10 10 - 0522 90 07 07



*Dr. O. Alami*

Spécialiste en Radiologie  
Lauréate de l'Université Nancy I  
Ex Radiologue au CHU Ibn Rochd

*Dr. N. Faris*

Spécialiste en Radiologie  
Lauréate de l'Université Nancy I  
Ex Radiologue au CHU Ibn Rochd

Relevé de convention : M.U.P.R.A.S

01/08/2023

au 30/08/2023

Date d'examen	Patient	Examen	MT	Facture 2
08/08/2023	SAGID SAADIA	IRM CERVICALE	2 250,00	2616/08/2023

Nombre de patients :1 Total PC: 2250 DH

Montant total : 2500 DH

R  
A  
D  
I  
O  
P  
A  
N  
O  
R  
A  
M  
I  
Q  
U  
E  
D  
E  
N  
T  
A  
I  
R  
E  
N  
U  
M  
É  
R  
I  
S  
É  
E

D  
O  
P  
P  
L  
E  
R  
C  
O  
U  
L  
E  
U  
R  
E  
T  
E  
N  
E  
R  
G  
I  
E



**RADIOLOGIE HAY HASSANI**  
**ANFA**  
10 Imm. Communal Route Azemmour  
& Bd Sidi Abderrahman Casablanca  
Tél 0522 90 10 10 - 0522 90 07 07