

190738



190738

Le 18 janvier 2024

CL RABAT ZAERS
AV, JOHN KENNEDY
RAB, 20000
MAROC



Objet : PRISE EN CHARGE PARTIELLE

Identifiant adhérent : 0003434_1957-07-01_RACHID

N/REF : 20240180026443

Adhérent : EL ATIFI RACHID,

Madame, Monsieur,

Nous vous informons que nous prenons en charge les frais de soins de KARIMA YETTEFTI.

Nous vous prions de noter que le restant à charge à régler directement par l'adhérent et que cette prise en charge est valable à concurrence de :

- Part Mutuelle : 2640.00 MAD
- Restant à charge adhérent : 660.00 MAD

Validité de prise en charge : du 18-01-2024 au 18-04-2024.

Pour le règlement de votre facture, nous vous prions de bien vouloir l'adresser jointe au double de la présente à la MUPRAS :

Centre d'affaire Allal Benabdellah. 49, Angle Rue Allal Benabdellah et Rue Mohammed Fakir 6ème Etage. Casablanca.

Nous vous remercions d'avance pour l'aide et l'assistance que vous apporterez à KARIMA YETTEFTI.

Veuillez agréer, Messieurs, l'assurance de nos sincères salutations.

Directeur MUPRAS

CONDITIONS ET MODALITÉS :

Le règlement des factures relatives aux prises en charge est soumis aux conditions suivantes :

- La facture doit être nominative et conforme aux informations indiquées sur la prise en charge.
- Toute facture doit être accompagnée :
 - ✓ D'une copie de la présente prise en charge,
 - ✓ Des notes d'honoraires des praticiens,
 - ✓ Du compte rendu et des justificatifs des actes pratiqués,
 - ✓ Du détail de la pharmacie, radiologie et biologie (sous pli fermé).
- Toute facture doit être obligatoirement signée par notre adhérent.
- Toute facture doit comporter l'IF, l'ICE et le RIB (24 chiffres) du prestataire.



CLINIQUE RABAT ZAERS

MEDICO - CHIRURGICALE
AVENUE MOHAMED VI-RABAT
Tél: 05 37 65 65 65 /Fax: 05 37 65 65 75

par
Youssef

F A C T U R E

N° : 192 / 2024 du 17/01/2024

Nom patient YETTEFTI KARIMA Entrée 17/01/2024
Prise en charge MUPRAS Sortie 17/01/2024

Désignation des prestations	Nombre	Lettre Clé	Prix Unitaire	Montant
FIBROSCOPIE+COLOSCOPIE	1,00	VVV	4 070,00	3 300,00
Sous-Total				3 300,00
Total Clinique				3 300,00

Arrêtée la présente facture à la somme de :

TROIS MILLE TROIS CENTS DIRHAMS	Total	3 300,00
Immatriculation :	Adhérent :	
Affiliation :	N° prise en charge : 190738	
Cin :		



COMPTE RENDU DE COLOSCOPIE

Rabat, le 17 Janv 2021, 11H30

Nom : YETTEFTI KARIMA

Rc : Adénome mucineux de l'appendice opérée en 2020, panniculite mésentérique actuelle

Préparation : Fortrans 4L (split)

Infirmière en endoscopie : Aziza ET Meriem

Vidéoendoscope : OLYMPUS

Examen réalisé sous sédation au Diprivan, à jeun

Score de Boston : à 9 (3+3+3)

Examen proctologique : Inspection : RAS

TR : RAS, doigtier propre

Résultats :

Progression facile jusqu'au caecum -après réduction d'une boucle sigmoïdienne- repéré la valvule de bauhin qui est d'aspect normal.

DAI non cathétérisée

Caecum : absence d'anomalie, La zone de la base appendiculaire est d'aspect normal

Colon droit : absence d'anomalie

Colon Transverse : absence d'anomalie

مصحة
الرباط زعير



CLINIQUE
RABAT ZAËRS

Colon gauche et sigmoïde : absence d'anomalie

Rectum : absence d'anomalie

Temps de retrait environ 10 minutes.

Conclusion :

Coloscopie sans anomalie

Dr. OMER BENJELLOUN
Gastroenterologiste et Proctologue
Angle rue Azegza et Av. Taloud Jumeir
Imm. Ilham, Apt 3, Agdal, Rabat
Tél: 05 37 77 71 15

Rabat, le 10 JANV 2024, 11H00

Compte rendu de FOGD

NOM : yettefti karima

RC : panniculite mésentérique

Examen réalisé sous sédation au Diprivan, à jeûn

Infirmière en endoscopie : Meriem et Aziza

Vidéo endoscope olympus

RESULTATS :

- **Œsophage :** Ligne Z et HO à 40 des AD
Muqueuse œsophagienne d'aspect normal
- **Estomac :** Examiné en vision directe et rétro vision, Lac muqueux clair en abondance normal aspiré.
 - . **Antre** : muqueuse légèrement érythémateuse, érosive par endroit (biopsies antrales 4fgts dont angulus flacon 2)
 - . **Fundus** : plissement harmonieux, muqueuse d'aspect normal (biopsies 4gts flacon 3)
 - . **RV** : ras
- **Pylore** : centré et franchi
- **Bulbe** : muqueuse normale, absence d'ulcère.
- **DPB** : muqueuse du D2 sans anomalie (biopsies 6fgts flacon 1)

CONCLUSION :

- Discrète antrite érosive
- Biopsies duodénales (flacon 1)
- Biopsies antrales (flacon2), biopsies fundiques (flacon 3)

DR O. BENJELLOUN

Dr Benjelloun
Gastroenterologie Hepatologie Proctologie
12 rue Azezza et 14, Fal Oulad Oumneïl
Imm. Iham, App 3, Agdal, Rabat
Tel: 0537 77 71 15

Yellefki Kasimer

NOTE CONFIDENTIELLE DU MEDECIN TRAITANT

1) Date de la Consultation

16/01/2024

2) Renseignements Clinique Sommaire :

Panniculite mesenterique

3) Traitement envisagé et actes correspondant à la cotation indiquée sur la note réf.

Coloscopie +
FOGD

4) Durée prévisible du traitement

A.....

le

16/01/24

VISA ET CACHET DU MEDECIN

Dr. Ounama BEN MELLOUN
Gastro-enterologie Hepatologie Proctologie
Angle rue Azegza et Av. Fal Ould Oumeir
Imme. Ilham, Apt 3, Agdal Ababat
Tél: 05 37 77 71 15

REF. : 451-4-45

Indice de révision : 02

ROYAUME DU MAROC
CARTE NATIONALE D'IDENTITE

المملكة المغربية
البطاقة الوطنية للتعرف

كريمة

KARIMA



YETTEFTI

Né(e)

10.08.1982

بـ

الرباط حسان الرباط

à RABAT HASSAN RABAT

المدير العام للأمن الوطني

عبد اللطيف حموشي

صالحية حتى غرة 13.10.2030

CHAN 150667

N° A212220

رقم

صورة في الأصل
Photo

ROYAUME DU MAROC
CARTE NATIONALE D'IDENTITE

المملكة المغربية
البطاقة الوطنية للتعرف



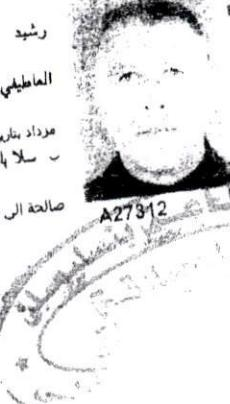

Rachid

العاطلي

RACHID

EL ATIFI

Né(e)

01.01.1957

مرداد

بتاريخ

ـ سلا بـ

المرسمة سـ

صالحة إلى غـة

ـ SALE BAB LAMRISSA SALE

Validité jusqu'au 26.08.2028

المدير العام للأمن الوطني

عبد اللطيف حموشي

A27912

MU

صورة في الأصل
Photo

22 Octo 2017



K