

HOPITAL CHEIKH KHALIFA IBN ZAID

188310

F A C T U R E

N° : 26920 / 2024 du 16/02/2024

Nom patient	SAADOUNE DOUNIA	Entrée	16/02/2024
Prise en charge	MUPRAS	Sortie	16/02/2024

Désignation des prestations	Nombre	Lettre Clé	Prix Unitaire	Montant
FIBRO-COLOSCOPIE	1,00		3 300,00	3 300,00
50%PART ADHERENT	0,50		330,00	165,00
			<i>Sous-Total</i>	3 465,00
Total Clinique				3 465,00

Arrêtée la présente facture à la somme de :	TROIS MILLE QUATRE CENT SOIXANTE-CINQ DIRHAMS	Total	3 465,00
Immatriculation : 012272	Adhérent : SAADOUNE DOUNIA	Part organisme	3 465,00
Affiliation : N° prise en charge : 2024047027076/188310		Part patient	
Cin : BL61155			



188310



Annulé et Remplace

CASABLANCA, Le 16 février 2024

HOPITAL CHEIKH KHALIFA IBN ZAID
AVENUE MOHAMED TAIEB NACIRI
CASA, 20000
MAROC

Objet : PRISE EN CHARGE TOTALE

Identifiant adhérent : 012272_1984-03-25_DOUNIA

N/REF : 20240470027076

Adhérent : SAADOUNE DOUNIA

Madame, Monsieur,

Nous vous informons que nous prenons en charge les frais de soins de DOUNIA SAADOUNE.

Nous vous prions de noter que cette prise en charge est valable à concurrence du montant total de* **3300.00 MAD**

Validité de prise en charge : du 16-02-2024 au 16-05-2024.

Pour le règlement de votre facture, nous vous prions de bien vouloir l'adresser jointe au double de la présente à la MUPRAS :

Center d'affaire Allal Benabdellah. 49, Angle Rue Allal Benabdellah et Rue Mohammed Fakir 6ème Etage. Casablanca.

Nous vous remercions d'avance pour l'aide et l'assistance que vous apporterez à DOUNIA SAADOUNE.

Veuillez agréer, Messieurs, l'assurance de nos sincères salutations.

Directeur MUPRAS

CONDITIONS ET MODALITÉS :

Le règlement des factures relatives aux prises en charge est soumis aux conditions suivantes :

- La facture doit être nominative et conforme aux informations indiquées sur la prise en charge.
- Toute facture doit être accompagnée :
 - ✓ D'une copie de la présente prise en charge,
 - ✓ Des notes d'honoraires des praticiens,
 - ✓ Du compte rendu et des justificatifs des actes pratiqués,
 - ✓ Du détail de la pharmacie, radiologie et biologie (sous pli fermé).
- Toute facture doit être obligatoirement signée par notre adhérent.
- Toute facture doit comporter l'IF, l'ICE et le RIB (24 chiffres) du prestataire.

* Pour information, la part adhérent : **330.00 MAD**



HOPITAL CHEIKH KHALIFA IBN ZAID

F A C T U R E

N° : 26920 / 2024 du 16/02/2024

Nom patient	SAADOUNE DOUNIA	Entrée	16/02/2024
Prise en charge	MUPRAS	Sortie	16/02/2024

Désignation des prestations	Nombre	Lettre Clé	Prix Unitaire	Montant
FIBRO-COLOSCOPIE	1,00		3 300,00	3 300,00
50%PART ADHERENT	0,50		330,00	165,00
			<i>Sous-Total</i>	3 465,00
Total Clinique				3 465,00

Arrêtée la présente facture à la somme de :

TROIS MILLE QUATRE CENT SOIXANTE-CINQ DIRHAMS	Total	3 465,00
<i>Immatriculation : 012272</i>	<i>Adhérent : SAADOUNE DOUNIA</i>	<i>Part organisme 3 465,00</i>
<i>Affiliation : N° prise en charge : 2024047027076/188310</i>		<i>Part patient</i>
<i>Cin : BL61155</i>		



HOPITAL CHEIKH KHALIFA IBN ZAID

F A C T U R E

N° : 26920 / 2024 du 16/02/2024

Nom patient	SAADOUNE DOUNIA	Entrée	16/02/2024
Prise en charge	MUPRAS	Sortie	16/02/2024

Désignation des prestations	Nombre	Lettre Clé	Prix Unitaire	Montant
FIBRO-COLOSCOPIE	1,00		3 300,00	3 300,00
50%PART ADHERENT	0,50		330,00	165,00
<i>Sous-Total</i>				3 465,00
Total Clinique				3 465,00

Arrêtée la présente facture à la somme de :

TROIS MILLE QUATRE CENT SOIXANTE-CINQ DIRHAMS	Total	3 465,00
Immatriculation : 012272	Adhérent :	SAADOUNE DOUNIA
Affiliation :	N° prise en charge :	2024047027076/188310
Cin :		BL61155
	Part organisme	3 465,00
	Part patient	

Signature : Tel: 05 29 03 53 45 Fax: 05 22 89 28 54 N° INP 090061862 N°ICE 00174000300002
E-mail : contact@hckz.ma
Site web : www.hckz.ma

وصفة طبية Ordonnance

Casablanca, le :

Mme Souadoune Dounia.

- FOGD + Coloscopie





Casablanca, le vendredi 16 février 2024

FIBROSCOPIE OESO-GASTRO-DUODENALE

Identification du Patient	Informations administratives
Nom : SAADOUNE	Médecin traitant : PR delsa Hanane
Prénom : DOUNIA	Service : Endoscopie
Age : 39 ans	IPP du patient : 151222112635AI

INDICATION :

Abcès du sein droit à 2 reprises sur dystrophie polykystique, Mère DCD de cancer du sein
 Oncle paternel traité pour cancer colique à l'âge de 60ans, Tante paternelle DCD de cirrhose
 Des années douleurs abdominales aggravées il y a 1mois, pas de tb de transit, avec gène anale

RESULTAT :

Œsophage:

- Ligne Z irrégulière avec une languette d'EBO mesurant environ 1cm (biopsies)
- Par ailleurs, Muqueuse normale jusqu'au cardia

Estomac:

- Lac muqueux clair
- Muqueuse fundique: érythémateuse, plissements fundiques harmonieux Biopsies
- Muqueuse antrale: congestive, érythémateuse. Biopsies.
- Rétrovision: normale
- Pylore centré, bien franchi.

Bulbe: régulier, sans anomalies

D1+D2: sans anomalies, légère raréfaction des plis

Prélèvements :

Flacon 1 : duodénum+bulbe
 Flacon 2: antre + fundus
 Flacon 3:oesophage

CONCLUSIONS :

Languette d'EBO (biopsies)
 Gastrite érythémateuse. Biopsies

Hôpital Universitaire International Cheikh Khalifa
 Pr HANANE DELSA
 Professeur Agrégé-Gastro-entérologie
 Signature :
 Pt DELSA Hanane
 151189909



Casablanca, le vendredi 16 février 2024

COLOSCOPIE TOTALE

Identification du Patient

Informations administratives

Nom : SAADOUNE

Médecin traitant : Pr DELSA Hanane

Prénom : DOUNIA

Service : Endoscopie

Age : 39 ans

IPP du patient : 151222112635AI

INDICATION :

Abcès du sein droit à 2 reprises sur dystrophie polykystique, Mère DCD de cancer du sein
 Oncle paternel traité pour cancer colique à l'âge de 60ans, Tante paternelle DCD de cirrhose
 Des années douleurs abdominales aggravées il y a 1mois, pas de tb de transit, avec gêne anale

PRÉPARATION :

Bonne Boston à 8 CD:3, CT:3, CG:2

RESULTAT :

- Ascension sur un Dolichocolon, jusqu'au bas fond caecal avec cathétérisme de la dernière anse iléale
- Rectum, Sigmoïde, Colon gauche, Colon transverse, Colon droit, Caecum : sans anomalies
- DAI : sans anomalies

CONCLUSIONS :

Dolichocolon

Iléo-coloscopie normale

Hôpital Universitaire International Cheikh Khalifa
 Professeur Agrégé Gastro-entérologie
 Pr HANANE DELSA Signature :
 Pr DELSA Hanane
 151189909



Biochimie - Immunologie - Hématologie - Microbiologie - Anatomie pathologique

Identifiant du patient : 151222112635AI

Mme SAADOUNE DOUNIA

Date de naissance : 25/03/1984

Dossier N° : 24024665K

Sexe : F



Date de l'examen : 16/02/2024

Prélevé le : 16/02/2024 à 12:10

Édité le : 26/02/2024 à 08:52

REF Anapath : 2402B230

RC : EBO.

COMPTE RENDU ANATOMOPATHOLOGIQUE

1-Duodénum+ Bulbe:

Reçus deux fragments de muqueuse de type bulbo-duodénal dont un avec la tunique musculaire muqueuse. Le revêtement épithelial de surface est régulier. Le chorion est siège d'un infiltrat inflammatoire d'intensité très minime, fait de lympho-histiocytes, plasmocytes, mêlés à quelques granulocytes. Les glandes sont régulières et conservées. Le revêtement des villosités représenté sur le prélèvement est le plus souvent régulier sans exocytose à lymphocytes. Absence de signes de malignité. La LIE estimée à 10%.

2-Antre- Fundus:

Il est parvenu 4 fragments mesurant chacun 0,3 cm de grand axe. Histologiquement, il s'agit d'une muqueuse antro-fundique dont le volume glandulaire global est conservé. Les structures épithéliales de surface et glandulaires sont normosécrétantes et bien différenciées, sans lésion dysplasique ou métaplasique. Le chorion fibreux abrite un infiltrat inflammatoire d'intensité légère, mononucléé fait de plasmocytes et de lymphocytes. Il n'a pas été vu d'HP.

3- Biopsie œsophagienne: EBO

Deux fragments biopsiques mesurant 0,2 cm, inclus en totalité et examinés sur plusieurs niveaux de coupe. A l'examen histologique, sur un fragment on note une muqueuse œsophagienne par places en métaplasie gastrique avec une métaplasie intestinale très focale sans signes de dysplasie. Le second fragment correspond à une Gastrite antro-fundique chronique légère, non atrophique, non active, sans dysplasie ni métaplasie avec absence d'HP.

CONCLUSION:

1- Muqueuse bulbo-duodénale normale. Absence d'atrophie villositaire. Absence de parasites. Absence de signes de malignité.

2-Gastrite antro-fundique chronique légère, non atrophique, non active, sans

Le 26/02/2024 à 08:52

Signature

CHAHDY Hafsa



Conformément aux textes en vigueur, votre échantillon biologique pourra être éliminé, utilisé et/ou transféré à des fins scientifiques ou de contrôles qualité, hors génétique humaine, de manière anonyme et respectant le secret médical sauf opposition formulée auprès de notre secrétariat médical.

1 / 2



Biochimie - Immunologie - Hématologie - Microbiologie - Anatomie pathologique

Identifiant du patient : 151222112635AI

Date de naissance : 25/03/1984

Sexe : F

Date de l'examen : 16/02/2024

Prélevé le : 16/02/2024 à 12:10

Edité le : 26/02/2024 à 08:52

Mme SAADOUNE DOUNIA

Dossier N° : 24024665K



dysplasie ni métaplasie avec absence d'HP.

3-Aspect compatible avec un endobrachyœsophage. Absence de dysplasie.

Le 26/02/2024 à 08:52

Signature

CHAHDI Hafsa



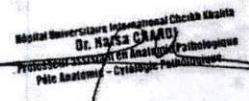

Conformément aux textes en vigueur, votre échantillon biologique pourra être éliminé, utilisé et/ou transféré à des fins scientifiques ou de contrôles qualité, hors génétique humaine, de manière anonyme et respectant le secret médical sauf opposition formulée auprès de notre secrétariat médical.

2 / 2



BANK OF AFRICA
BANC GROUP

Casablanca, le 10/01/2023

RELEVE D'IDENTITE BANCAIRE

Nous soussignés, BANK OF AFRICA, Société Anonyme au Capital de DHS
1.998.204.600,00 dont le Siège Social est à CASABLANCA 140, Avenue HASSAN II,

Attestons que la relation « FONDATION CHEIKH KHALIFA IBN ZAID », détient sur nos livres un compte courant avec le libellé : « L'HOPITAL CHEIKH KHALIFA IBN ZAID » à l'agence CORPORATE 78009 sous le numéro :

CODE BANQUE	CODE VILLE	CODE GUICHET	NUMERO DE COMPTE		CLE RIB
0 1 1	7 8 0	0 0 0 0 0 9	2 1 0 0 0 0	0 7 6 0	7 7

Code SWIFT : BMCEMAMC

La présente Attestation, a été délivrée à la demande de l'intéressé, pour servir et valoir ce que de droit.



HOPITAL CHEIKH KHALIFA IBN ZAID

CASABLANCA

BILLET DE SORTIE

Nom du patient : SAADOUNE DOUNIA		
Chambre : NA		
Médecin traitant	DELSA HANANE	
Prise en charge	MUPRAS	
Date entrée	16/02/2024	
Date sortie	16/02/2024	09:13
Le caissier	L'infirmier	Le major
<i>Billet de sortie établi par : IMA.SAL</i> 22/02/2024 16:26 2400832135		

Numero de billet : 2400832135
Date de sortie : 16/02/2024
Heure de sortie : 09:13
Code de billet : 2400832135
Nom du patient : SAADOUNE DOUNIA
Prénom du patient : NA
Sexe : F
Age : 25
Date d'entrée : 16/02/2024
Heure d'entrée : 16:26
Code de chambre : NA
Nom du médecin : DELSA HANANE
Prénom du médecin : DELSA
Poste du médecin : Médecin traitant
Nom de l'infirmier : MUPRAS
Prénom de l'infirmier : MUPRAS
Poste de l'infirmier : Prise en charge
Nom du major :
Prénom du major :
Poste du major :
Signature : 