

# CENTRE D'IMAGERIE MEDICALE GHANDI

Docteur Amina EL KESSIOUI  
Spécialiste en Médecine Nucléaire Radio-isotope

الدكتورة القسيوي امينة  
تتخصص في الطب النووي و التشخيص الشعاعي γ

Diplômée de la Faculté de Médecine de Lyon  
Ex médecin à l'hôpital Avicenne Rabat

خريجة كلية الطب بليون فرنسا  
طبيبة سابقا بمستشفى ابن سينا بالرباط

197911

Casablanca le : 08/03/2024

Destinataire : MUPRAS

## FACTURE N 2388/24

MATRICULE N° : 0001085-1945-07-01OMAR

N° PRISE EN CHARGE /REF 20240720027518

PATENTE N° : 34750180

RIB : 007780.0004293000301146.55

IF : 42300580

ICE : 001636284000049

Adhérent : BENSOUDA OMAR.

Bénéficiaire : LUI MEME

Med.Prescripteur : DR BENSOUDA KARIM.

Examens : PET SCAN PSMA.

Effectué le : 08/03/2024

Part adhérent : 0 DHS

P.C : 11500 DHS.



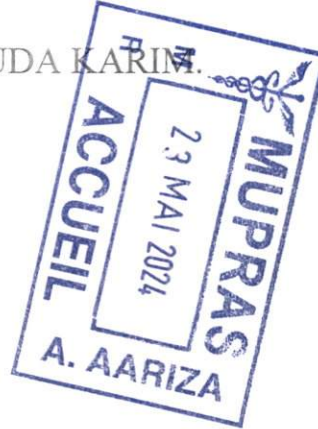

Arrêtée la présente facture à la somme de ONZE MILLE CINQ CENT DHS.

Adhérent :

Signée :

Signature of Dr. Amina EL KESSIOUI  
Centre d'Imagerie Médicale GHANDI  
248 Boulevard Ghandi, Casablanca  
Tél/fax : 022 23 87 68  
Diagnostic

# CENTRE D'IMAGERIE MEDICALE GHANDI

Docteur Amina EL KESSIOUI  
Spécialiste en Médecine Nucléaire Radio-isotope

الدكتورة القسيوي امينة  
تخصصية في الطب النووي و التشخيص الشعاعي γ

Diplômée de la Faculté de Médecine de Lyon  
Ex médecin à l'hôpital Avicenne Rabat

خريجة كلية الطب بليون فرنسا  
طبيبة سابقا بمستشفى ابن سينا بالرباط

Casablanca le : 08/03/2024

Destinataire : MUPRAS

## FACTURE N 2388/24

MATRICULE N° : 0001085-1945-07-01OMAR  
N° PRISE EN CHARGE /REF 20240720027518  
PATENTE N° : 34750180  
RIB : 007780.0004293000301146.55  
IF : 42300580  
ICE : 001636284000049

Adhérent : BENSOU DA OMAR.

Bénéficiaire : LUI MEME

Med.Prescripteur : DR BENSOU DA KARIM.

Examens : PET SCAN PSMA.

Effectué le : 08/03/2024

Part adhérent : 0 DHS

P.C : 11500 DHS.

Arrêtée la présente facture à la somme de ONZE MILLE CINQ CENT DHS.

Adhérent :



Signée :



Dr. Amina EL KESSIOUI  
Spécialiste en Médecine Nucléaire  
Radio-isotope  
248 Ghandi, Casablanca  
Tél : 022 23 87 68  
Fax : 022 23 87 68  
diagnostic

**CENTRE D'IMAGERIE MEDICALE GHANDI**

Docteur Amina EL KESSIOUI  
Spécialiste en Médecine Nucléaire Radio-isotope

الدكتورة القسيوي امينة  
تتخصص في الطب النووي و التشخيص الشعاعي γ

Diplômée de la Faculté de Médecine de Lyon  
Ex médecin à l'hôpital Avicenne Rabat

خريجة كلية الطب بليون فرنسا  
طبيبة سابقا بمستشفى ابن سينا بالرباط

Casablanca le : 08/03/2024

Destinataire : MUPRAS

**FACTURE N 2388/24**

MATRICULE N° : 0001085-1945-07-01OMAR  
N° PRISE EN CHARGE /REF 20240720027518  
PATENTE N° : 34750180  
RIB : 007780.0004293000301146.55  
IF : 42300580  
ICE : 001636284000049

Adhérent : BENSOU DA OMAR.

Bénéficiaire : LUI MEME

Med.Prescripteur : DR BENSOU DA KARIM.

Examens : PET SCAN PSMA.

Effectué le : 08/03/2024

Part adhérent : 0 DHS

P.C : 11500 DHS.

Arrêtée la présente facture à la somme de ONZE MILLE CINQ CENT DHS.

Adhérent :



Signée :

EL KESSIOUI Amina  
Spécialiste en Médecine Nucléaire  
Radio-isotope  
248, Avenue Ghandi - Casablanca  
Tél : 022 23 87 68 - 05 22 99 63 07  
Fax : 022 23 87 68  
Radio-diagnostic

Le 12 mars 2024

DR. EL KESSIOUI AMINA  
248 BD GHANDI  
CASA, 20000  
MAROC

**Objet : PRISE EN CHARGE PARTIELLE**  
**Identifiant adhérent : 0001085\_1945-07-01\_OMAR**  
**N/REF : 20240720027518**  
**Adhérent : BENSOUDA OMAR**

Madame, Monsieur,

Nous vous informons que nous prenons en charge les frais de soins de OMAR BENSOUDA.

Nous vous prions de noter que le restant à charge à régler directement par l'adhérent et que cette prise en charge est valable à concurrence de :

- Part Mutuelle : 11500.00 MAD
- Restant à charge adhérent : 0.00 MAD

Validité de prise en charge : du 12-03-2024 au 12-06-2024.

Pour le règlement de votre facture, nous vous prions de bien vouloir l'adresser jointe au double de la présente à la MUPRAS :

**Centre d'affaire Allal Benabdellah. 49, Angle Rue Allal Benabdellah et Rue Mohammed Fakir 6ème Etage. Casablanca.**

Nous vous remercions d'avance pour l'aide et l'assistance que vous apporterez à OMAR BENSOUDA.

Veuillez agréer, Messieurs, l'assurance de nos sincères salutations.

Directeur MUPRAS

**CONDITIONS ET MODALITÉS :**

Le règlement des factures relatives aux prises en charge est soumis aux conditions suivantes :

- La facture doit être nominative et conforme aux informations indiquées sur la prise en charge.
- Toute facture doit être accompagnée :
  - ✓ D'une copie de la présente prise en charge,
  - ✓ Des notes d'honoraires des praticiens,
  - ✓ Du compte rendu et des justificatifs des actes pratiqués,
  - ✓ Du détail de la pharmacie, radiologie et biologie (sous pli fermé)
- Toute facture doit être obligatoirement signée par notre adhérent.
- Toute facture doit comporter l'IF, l'ICE et le RIB (24 chiffres) du prestataire.





Le 12 mars 2024

DR. EL KESSIOUI AMINA  
248 BD GHAND  
CASA, 20000  
MAROC

**Objet : PRISE EN CHARGE PARTIELLE**  
**Identifiant adhérent : 0001085\_1945-07-01\_OMAR**  
**N/REF : 20240720027518**  
**Adhérent : BENSOUDA OMAR**

Madame, Monsieur,

Nous vous informons que nous prenons en charge les frais de soins de OMAR BENSOUDA.

Nous vous prions de noter que le restant à charge à régler directement par l'adhérent et que cette prise en charge est valable à concurrence de :

- Part Mutuelle : 11500.00 MAD
- Restant à charge adhérent : 0.00 MAD

Validité de prise en charge : du 12-03-2024 au 12-06-2024.

Pour le règlement de votre facture, nous vous prions de bien vouloir l'adresser jointe au double de la présente à la MUPRAS :

**Centre d'affaire Allal Benabdellah. 49, Angle Rue Allal Benabdellah et Rue Mohammed Fakir 6ème Etage. Casablanca.**

Nous vous remercions d'avance pour l'aide et l'assistance que vous apporterez à OMAR BENSOUDA.

Veuillez agréer, Messieurs, l'assurance de nos sincères salutations.

Directeur MUPRAS

**CONDITIONS ET MODALITÉS :**

Le règlement des factures relatives aux prises en charge est soumis aux conditions suivantes :

- La facture doit être nominative et conforme aux informations indiquées sur la prise en charge.
- Toute facture doit être accompagnée :
  - ✓ D'une copie de la présente prise en charge,
  - ✓ Des notes d'honoraires des praticiens,
  - ✓ Du compte rendu et des justificatifs des actes pratiqués,
  - ✓ Du détail de la pharmacie, radiologie et biologie (sous pli fermé).
- Toute facture doit être obligatoirement signée par notre adhérent.
- Toute facture doit comporter l'IF, l'ICE et le RIB (24 chiffres) du prestataire.



CABINET DE CHIRURGIE  
UROLOGIQUE ET ANDROLOGIE



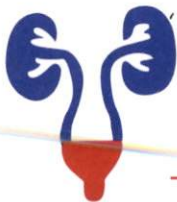

عيادة جراحة الكلى و المسالك البولية  
والتناسلية والضعف الجنسي

**Docteur Bensouda Karim**

Chirurgien Urologue

Ancien Médecin au CHU Ibn Sina  
de Rabat

**الدكتور بنسودة كريم**

اختصاصي في جراحة المسالك البولية

طبيب سابق بالمستشفى الجامعي ابن سينا  
الرباط

Casablanca le

06.03.2024

الدار البيضاء في

ANALYSE

Nom :

Age :

M. Bensouda Omar.

Dth Adenocarcinome prostatique  
PSA = 40 ng/ml

⇒ det. Scan.

PSA

Dr. BENSouda Karim  
Chirurgien Urologue  
52, Bd. Zerkouni - 4<sup>ème</sup> étage - N° 31  
Casablanca - Tel.: 0522 22 61 75

Dr. ELKESSIOU Amine  
Spécialiste en Médecine Nucléaire  
Radiologiste  
248, Avenue Bd. Chérif - Casablanca  
Tél: 0522 22 61 75 - 0522 22 61 76  
Radio-diagnostic

Tél : 05 22 22 61 75

Urgence : 0661 207 177

Gmail : urologuebensouda@gmail.com

52, Bd Zerkouni - 4<sup>ème</sup> étage - N° 31  
Imm Espace Erreda (en face marché aux fleurs)  
(audessus d'attijary Wafabank)  
Casablanca

Casablanca le : 08/03/2024

Nom et prénom : MR BENSOUDA OMAR  
Médecin traitant : DR BENSOUDA KARIM

**TOMOGRAPHIE PAR EMISSION DE POSITONS PET- Scan au  $^{18}\text{F}$ -PSMA**

**INDICATION:**

Patient âgé de 78 ans.  
ADK prostatique  
PSA actuel: 40 ng/ml.  
Bilan d'extension

**TECHNIQUE:**

Examen réalisé sur une CAMERA NUMERIQUE UNITED IMAGING installée en Janvier 2021. Scanner multibarrettes 80 coupes. Traceur :  $^{18}\text{F}$ -PSMA. Activité injectée = 111 MBq. Délai injection – acquisition : 90 min. Pas de prémédication. DLP : 1030.50 mGy.cm. Poids : 60 kg.

**RESULTAT**

**Etage craniocéphalique :**

Captation du traceur physiologique.

**Etage cervicothoracique :**

- Absence d'anomalie pleuropulmonaire.
- Les aires ganglionnaires cervico médiastinales sont libres.

**Étage abdomino pelvien :**

○ abdomen :

- captation hépatique, sélinique et pancréatique, physiologique
- absence d'ADP lombo-aortique.

○ pelvis :

- hypertrophie prostatique siège d'une captation très intense diffuse aux deux lobes :
  - en périphérie à gauche étendue à l'apex.
  - sous forme d'un gros foyer nodulaire droit, medioapical beaucoup plus intense (SUVmax à 29.13).



- associée à une infiltration de la vésicule séminale gauche (SUVmax à 5.74)
- présence d'ADP infracentimétriques iliaques externes droites mesurant (4.2x4mm) (SUVmax à + 2.55)

### Squelette:

- Présence de multiples foyers hypercaptants intenses intéressant :
  - Le rachis :
    - L4 : (SUVmax à 4.30).
    - costovertébrale 8<sup>ème</sup> Gauche.
    - et droite T1 : (SUVmax à 17.76).
  - le bassin :
    - sacroiliaque Gauche (sommet à 4.71).

### CONCLUSION :

La cartographie morphofonctionnelle TEP-TDM au 18F-PSMA de ce jour permet de retenir :

- Une prostate hypertrophiée, très hyperactive, de manière diffuse, traduisant le néoplasme connu, médian, périphérique, et apicale, infiltrant la vésicule séminale gauche.
- Des lésions osseuses ostéocondensantes, hautement suspectes secondaires.
  - Du bassin : sacroiliaque Gauche.
  - Rachidienne : T8-L4.
  - Et costovertébrale gauche.
- D'une ADP isolée infra centimétrique iliaque externe, suspecte (4x4.2mm).
- L'absence d'autre anomalie suspecte ailleurs.

Merci de votre confiance

Signé :

Dr. EL KESSIOUI Amina  
Spécialiste en Médecine Nucléaire  
Radio-diagnostic  
248 شارع عفندي الدار البيضاء الهاتف / الفاكس  
Tél/fax : 05 22 23 87 68 - 05 22 99 63 07