

CENTRE INTERNATIONAL D'ONCOLOGIE CASABLANCA



090063058

20264

CASABLANCA Le : 16-04-2024

Facture N° 13463/24

page 1/1

A. Identification

N° Dossier : COC24D16092006
N° Identifiant : 044388
Nom & Prénom : M. BOUKHRIS AZIZ
C.I.N : BE436527
Adresse : adresse

Organisme : MUPRAS

ICE :
Adresse : AEROPORT CASA ANFA CASABLANCA
N° d'affiliation :
N° d'immatriculation : 08767
N° Prise en charge : 20240960027852
D. Période d'Hospitalisation
Date Entrée : 16-04-2024
Date Sortie : 16-04-2024

B. Assuré

Lien avec l'assuré : Lui même
Nom prénom : BOUKHRIS AZIZ

Médecin traitant : DR . MAMOU NAOUFAL

Acte :

Qté	Prestations	Observation	Prix U.	L.C.	Coef	Organisme
RADIOLOGIE						
1	TDM THORACO ABDOMINO-PELV		2 800,00			2 800,00
Sous total :						2 800,00
Total 5% :						140,00
PARTIE CLINIQUE :						2 800,00
PARTIE HONORAIRES ET ACTES EXTERNES :						0,00
TOTAL GENERAL						2 800,00
TOTAL 5%						140,00

Arrêté la présente facture à la somme de :

DEUX MILLE HUIT CENTS DIRHAMS
Arrêté la présente facture à la somme de la part organisme (MUPRAS) de :
DEUX MILLE HUIT CENTS DIRHAMS



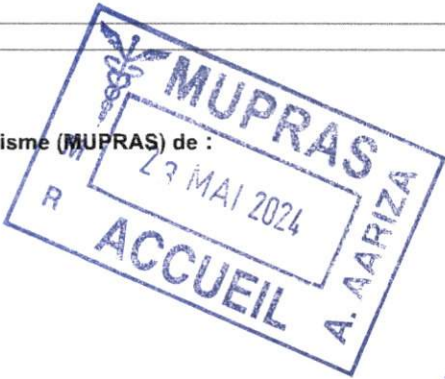

signature de l'assuré



201244



CASABLANCA, Le 5 avril 2024

AKDITAL : CENTRE INTERNATIONAL D'ONCOLOGIE CASABLANCA
4 ROUTE DE L'OASIS RUE DES ALOUETTES
CASA, 20000
MAROC

Objet : PRISE EN CHARGE TOTALE
Identifiant adhérent : 08767_1968-03-06_AZIZ
N/REF : 20240960027852
Adhérent : BOUKHRIS AZIZ

Madame, Monsieur,

Nous vous informons que nous prenons en charge les frais de soins de AZIZ BOUKHRIS.

Nous vous prions de noter que cette prise en charge est valable à concurrence du montant total de* **2800.00 MAD**

Validité de prise en charge : du 05-04-2024 au 05-07-2024.

Pour le règlement de votre facture, nous vous prions de bien vouloir l'adresser jointe au double de la présente à la MUPRAS :

Center d'affaire Allal Benabdellah. 49, Angle Rue Allal Benabdellah et Rue Mohammed Fakir 6ème Etage. Casablanca.

Nous vous remercions d'avance pour l'aide et l'assistance que vous apporterez à AZIZ BOUKHRIS.

Veuillez agréer, Messieurs, l'assurance de nos sincères salutations.

Directeur MUPRAS

CONDITIONS ET MODALITÉS :

Le règlement des factures relatives aux prises en charge est soumis aux conditions suivantes :

- La facture doit être nominative et conforme aux informations indiquées sur la prise en charge.
- Toute facture doit être accompagnée :
 - ✓ D'une copie de la présente prise en charge,
 - ✓ Des notes d'honoraires des praticiens,
 - ✓ Du compte rendu et des justificatifs des actes pratiqués,
 - ✓ Du détail de la pharmacie, radiologie et biologie (sous pli fermé).
- Toute facture doit être obligatoirement signée par notre adhérent.
- **Toute facture doit comporter l'IF, l'ICE et le RIB (24 chiffres) du prestataire.**

* Pour information, la part adhérent : **310.00 MAD**





AKDITAL

Centre International d'Oncologie Casablanca
المركز الدولي لعلاج الأورام بالدار البيضاء

Casablanca, le 04/04/24,

M^r BouKHRES AZIZ

TOM THORCO ABDOMENO-PELV

Dr. Neoulai MAMOU ©
Centre International d'Oncologie de Casablanca
Unité Gynéco-Pathologie
Route de l'Oasis Rue des Alouettes
Tél: 0522 77 81 81 Fax: 0522 99 65 74 Casablanca

SERVICE FACTURATION ©
Centre International d'Oncologie de Casablanca
4 Route de l'Oasis Rue des Alouettes
CASABLANCA
Tél: 0522 77 81 81 Fax: 0522 99 65 74



AKDITAL

Centre International d'Oncologie Casablanca
المركز الدولي لعلاج الأورام بالدار البيضاء

- Scanner Multibarrette • Angio-Scanner • Échographie / Écho Doppler • Radiologie Interventionnelle
- Radiologie Standard Numérique • Mammographie / Tomosynthèse / Microbiopsie / Macrobiopsie

16/04/2024

PATIENT : BOUKHRIS AZIZ
PRESCRIPTEUR: DR MAMOU NAOUFAL

TDM THORACO ABDOMINO-PELVIENNE

Indication : Bilan d'évaluation de néoplasie sigmoïdienne en place, avec atteinte hépatique et pulmonaire.

Technique: Acquisition hélicoïdale avec injection de produit de contraste iodé.

Résultats : *Comparaison réalisée avec le scanner du 05/02/2024 :*

Persistance d'un nodule pulmonaire postéro-basal gauche, de densité tissulaire, de contours irréguliers, mesurant ce jour **27 x 16 mm** (vs 28 x 15 mm).

Absence d'autre anomalie de densité parenchymateuse, notamment absence d'autre lésion nodulaire décelable.

Persistance de quelques adénopathies hilaires gauches, hypodenses, de limites irrégulières, dont les plus volumineuses mesurent **28 x 19 mm** (vs 27 x 19 mm) et **20 x 17 mm** (vs 20 x 17 mm)

Respect du reste des aires ganglionnaires médiastinales.

Absence d'épanchement pleural ou péricardique.

Cathéter à chambre implantable en place.

Au niveau abdominopelvien :

Persistance de multiples nodules hépatiques disséminés hypodenses de contours irréguliers, dont les plus volumineux sont repérés ce jour au niveau :

- au niveau du segment VIII mesurant **48 x 40 mm** (vs 48 x 40 mm).
- au niveau du segment VI mesurant **38 x 30 mm** (vs 42 x 33 mm).

Vésicule biliaire d'aspect TDM normal.

Absence de dilatation des voies biliaires intra ou extra-hépatiques.

Vascularisation hépatique normale.

Les deux reins, la rate et le pancréas sont d'aspect TDM normal.

Stabilité des quelques kystes corticaux bilatéraux, d'allure simple, dont le plus volumineux repéré à droite mesure 18 mm.

Stabilité du nodule surrénalien gauche, d'allure adénomateuse, mesurant 14 mm.

Loge surrénalienne droite libre.

Persistance d'une masse tissulaire sigmoïdienne, de limites irrégulières, à développement exophytique, avec aspect infiltré de la graisse périlésionnelle, mesurant ce jour **41 x 34 mm** (vs 39 x 28 mm), d'allure stable. Il s'y associe un épaississement circonférentiel de la paroi sigmoïdienne d'amont mesurant **8 mm** d'épaisseur (vs 8 mm), étendu sur **62 mm** (vs 62 mm)

Absence d'adénopathies profondes de taille significative.

Absence de nodule péritonéal suspect ou d'épanchement péritonéal.

Vessie sans anomalie.

Prostate et vésicules séminales d'aspect normal.

L'étude en fenêtre osseuse ne révèle pas de lésion osseuse suspecte.

Au total :

Comparativement au scanner du 05/02/2024 :

- Stabilité du nombre et des dimensions des nodules hépatiques disséminés secondaires.
- Stabilité de la masse tissulaire sigmoïdienne, à développement exophytique.
- Stabilité du nodule pulmonaire unique basal gauche, ainsi que des adénopathies hilaires homolatérales, d'allure secondaire.
- Absence de localisation péritonéale suspecte.

Merci de votre confiance.

Dr EL KHOU K.



CENTRE INTERNATIONAL D'ONCOLOGIE CASABLANCA

BULLETIN D'ENTREE / SORTIE

N° DE DOSSIER COC24D16092006

NOM DU PATIENT M. BOUKHRIS AZIZ

MÉDECIN TRAITANT MAMOU NAOUFAL

PRISE EN CHARGE MUPRAS

NUMERO PRISE EN CHARGE 20240960027852

DATE D'ENTREE 16/04/2024

DATE DE SORTIE 16/04/2024

MODE DE SORTIE normal

SERVICE FACTURATION
Centre International d'Oncologie de Casablanca
4 Route de l'Oasis Rue des Aigues
CASABLANCA
Tél: 0522 77 81 81 Fax: 0522 89 88 74

ROYAUME DU MAROC
CARTE NATIONALE D'IDENTITE

المملكة المغربية
البطاقة الوطنية للتعريف

عزیز

بوكريس

مرداد بتاريخ
ب فاس

صالحة الى غاية



A
B

MA

BE436527

AZIZ

BOUKHRI
Né le

06.03.1968

à FES

Valable jusqu'au

25.05.2028

المدير العام للأمن الوطني

عبد الحفيظ حموشي

N° BE438527 رقم Valable jusqu'au 25.05.2028 صالحة الى غاية

أبن بوجمعة
و خديجة بنت عبد القادر

Fils de BOUJAMAA

et de KHADIJA bent ABDELKADER

العنوان كازا كرين تاون الو 11 عمارة رقم 11 شقة 03 المدينة الخضراء بوسكورة البيضاء

Adresse CASA GREEN TOWN ILO 11 IMM NR 11 APPT 03 VILLE VERTE
BOUSKOURA CASA

N° état civil 552/1968 رقم الحالة المدنية Sexe M الجنس

