

Le 2 janvier 2023

142998

RADIO 2 MARS SOUNA  
532 BD 2 MARS  
CASA, 20000  
MAROC

**Objet : PRISE EN CHARGE PARTIELLE**  
**Identifiant adhérent : 0003443\_1948-07-01\_SMAIL**  
**N/REF : 20230020019240**  
**Adhérent : BENBACHRA SMAIL**

Madame, Monsieur,

Nous vous informons que nous prenons en charge les frais de soins de RKIA FAHMI.

Nous vous prions de noter que le restant à charge à régler directement par l'adhérent et que cette prise en charge est valable à concurrence de :

- Part Mutuelle : 900.00 MAD
- Restant à charge adhérent : 100.00 MAD

Validité de prise en charge : du 02-01-2023 au 02-04-2023.

Pour le règlement de votre facture, nous vous prions de bien vouloir l'adresser jointe au double de la présente à la MUPRAS :

**Centre d'affaire Allal Benabdellah. 49, Angle Rue Allal Benabdellah et Rue Mohammed Fakir 6ème Etage. Casablanca.**

Nous vous remercions d'avance pour l'aide et l'assistance que vous apporterez à RKIA FAHMI.

Veuillez agréer, Messieurs, l'assurance de nos sincères salutations.

 Directeur MUPRAS

**CONDITIONS ET MODALITÉS :**

Le règlement des factures relatives aux prises en charge est soumis aux conditions suivantes :

- La facture doit être nominative et conforme aux informations indiquées sur la prise en charge.
- Toute facture doit être accompagnée :
  - ✓ D'une copie de la présente prise en charge,
  - ✓ Des notes d'honoraires des praticiens,
  - ✓ Du compte rendu et des justificatifs des actes pratiqués,
  - ✓ Du détail de la pharmacie, radiologie et biologie (sous pli fermé).
- Toute facture doit être obligatoirement signée par notre adhérent.
- Toute facture doit comporter l'IF, l'ICE et le RIB (24 chiffres) du prestataire.

Centre d'affaire Allal Benabdellah. 49, Angle Rue Allal Benabdellah et Rue Mohammed Fakir 6ème Etage. Casablanca.  
Tél : 05 22 20 45 45 LG - Fax : 05 22 22 78 18 - www.mupras.com



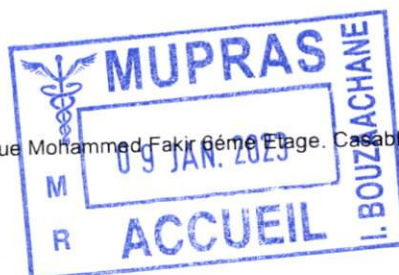

Docteur AMRANI HENCHI SAIDA

Pneumo- phthisiologues

Maladies Respiratoires et Allergiques

Asthme, Rhinite, Tuberculose

Adultes et Enfants

Ex Médecin au CHU Ibn Rochd

Et Hôpital Moulay Youssef



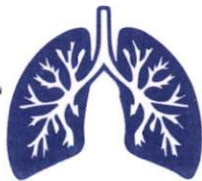

الدكتورة عمراني حنحي سعيدة

اختصاصية

في أمراض الجهاز التنفسي

الضيق، داء السل

كبار وأطفال

طبيبة سابقة بالمستشفى الجامعي ابن رشد

ومستشفى مولاي يوسف

Casablanca, le 27 12 2022 في الدار البيضاء

Dr. AMRANI HENCHI SAIDA

- 68 ans.
- absence tuberculose
- sans pathologie
- système ?
- tout clair

Pneumologie 2 Mars Souma  
532, Bd. 2 Mars - Casablanca  
Tél: +212 522 800 600  
+212 522 800 111

→ Dr. AMRANI HENCHI SAIDA

Dr. AMRANI HENCHI SAIDA  
Pneumo-phthisiologue et Allergologue  
Résidence Firdaous, GH25A  
RDC - CASABLANCA  
Tél: 05 22 89 02 02



- IRM 1,5 T
- SCANNER MULTIBARETTES
- ECHOGRAPHIE
- ECHO-DOPPLER
- ECHOGRAPHIE FŒTALE 3D, 4D
- MAMMOGRAPHIE NUMÉRISÉE
- SÉNOLOGIE INTERVENTIONNELLE
- PANORAMIQUE
- TELERADIO NUMÉRISÉE
- CONE-BEAM
- RADIOLOGIE NUMÉRISÉE
- RACHIS ENTIER - GONOMÉTRIE
- OSTÉODENSITOMÉTRIE
- RADIOLOGIE INTERVENTIONNELLE.  
(SCANNER, ÉCHOGRAPHIE)
- RADIO-PHOTO

Casablanca, le 03/01/2023

Facture N° 00085/2023

MUPRAS

IF 14468375  
RIB 007 780 0003645 00000022384  
ICE 001744721000001  
CNSS 4316586  
PATENTE 34753663  
INPE 090062985

Nom patient : **FAHMI RKIA**

Examen(s) réalisé(s) :

**SCANNER THORACIQUE:**

-----

Montant : **(1500 DHS)**

ARRETEE LA PRESENTE FACTURE A LA SOMME DE :  
**MILLE CINQ CENTS DIRHAMS**

Professeur Amina GHARBI  
Radiologie 2 Mars - Souna  
INPE : 091036178



# RADIOLOGIE

2 MARS - SOUNA S.A.R.L

**Dr. Wadia ZAMIATI**

Professeur en Radiologie



# الفحص بالأشعة

2 مارس - السنة

**Dr. Amina GHARBI**

Professeur en Radiologie

- IRM 1,5 T
- SCANNER MULTIBARETTES
- ECHOGRAPHIE
- ECHO-DOPPLER
- ECHOGRAPHIE FŒTALE 3D, 4D
- MAMMOGRAPHIE NUMÉRISÉE
- SÉNOLOGIE INTERVENTIONNELLE
- PANORAMIQUE
- TELERADIO NUMÉRISÉE
- CONE-BEAM
- RADIOLOGIE NUMÉRISÉE
- RACHIS ENTIER - GONOMÉTRIE
- OSTÉODENSITOMÉTRIE
- RADIOLOGIE INTERVENTIONNELLE.  
(SCANNER, ÉCHOGRAPHIE)
- RADIO-PHOTO

Casablanca, le 03/01/2023

Facture N° 00085/2023

MUPRAS

IF 14468375  
RIB 007 780 0003645 00000022384  
ICE 001744721000001  
CNSS 4316586  
PATENTE 34753663  
INPE 090062985

Nom patient : **FAHMI RKIA**

Examen(s) réalisé(s) :

**SCANNER THORACIQUE:**

-----

Montant : **(1500 DHS)**

ARRETEE LA PRESENTE FACTURE A LA SOMME DE :  
**MILLE CINQ CENTS DIRHAMS**

*Professeur Amina GHARBI*  
*Radiologie 2 Mars - Souna*  
*INPE : 091036178*



- IRM 1,5 T
- SCANNER MULTIBARETTES
- ECHOGRAPHIE
- ECHO-DOPPLER
- ECHOGRAPHIE FŒTALE 3D, 4D
- MAMMOGRAPHIE NUMÉRISÉE
- SÉNOLOGIE INTERVENTIONNELLE
- PANORAMIQUE
- TELERADIO NUMÉRISÉE
- CONE-BEAM
- RADIOLOGIE NUMÉRISÉE
- RACHIS ENTIER - GONOMÉTRIE
- OSTÉODENSITOMÉTRIE
- RADIOLOGIE INTERVENTIONNELLE.  
(SCANNER, ÉCHOGRAPHIE)
- RADIO-PHOTO

Casablanca, le 03/01/2023

Facture N° 00085/2023

MUPRAS

IF 14468375  
RIB 007 780 0003645 00000022384  
ICE 001744721000001  
CNSS 4316586  
PATENTE 34753663  
INPE 090062985

Nom patient : **FAHMI RKIA**

Examen(s) réalisé(s) :

**SCANNER THORACIQUE:**

-----

Montant : **(1500 DHS)**

ARRETEE LA PRESENTE FACTURE A LA SOMME DE :  
**MILLE CINQ CENTS DIRHAMS**

Professeur Amina GHARBI  
Radiologie 2 Mars - Souna  
INPE : 091036178



Casablanca, le 03/01/2023

Mme FAHMI RKIA

DR.AMRANI HENCHI

• IRM 1,5 T

• SCANNER MULTIBARETTES

• ECHOGRAPHIE

• ECHO-DOPPLER

• ECHOGRAPHIE FŒTALE 3D, 4D

• MAMMOGRAPHIE NUMÉRISÉE

• SÉNOLOGIE INTERVENTIONNELLE

• PANORAMIQUE

• TELERADIO NUMÉRISÉE

• CONE-BEAM

• RADIOLOGIE NUMÉRISÉE

• RACHIS ENTIER - GONOMÉTRIE

• OSTÉODENSITOMÉTRIE

• RADIOLOGIE INTERVENTIONNELLE.  
(SCANNER, ÉCHOGRAPHIE)

• RADIO-PHOTO

## SCANNER THORACIQUE

**Indication :** 68 ans

Ancienne tuberculeuse, suivie pour maladie de système ? toux chronique.

**Technique:**

Acquisition hélicoïdale en coupes fines de 1,2 mm d'épaisseur, avec injection de produit de contraste.

**Résultat :**

- Présence d'un petit foyer en verre dépoli, sous-pleural au niveau du segment dorsal du lobe supérieur droit.
- Présence de quelques bulles d'emphysème associé à un foyer de dilatation de bronches, localisé au niveau du lobe moyen.
- Absence d'autre anomalie pulmonaire.
- Présence d'un discret rayon de miel monocouche basal droit.
- Absence d'autre anomalie pulmonaire.
- Présence de deux adénopathies au niveau de la fenêtre aortico-pulmonaire mesurant respectivement **5,6 mm** et **7 mm**.
- Absence d'autre adénopathie médiastinale.
- Absence d'adénopathie hilare.
- Absence d'épanchement pleuro-péricardique.
- Présence de quelques calcifications au niveau de la paroi de l'aorte thoracique.
- Présence de calcifications ganglionnaire au niveau de la loge de Baretty.





**Dr. Wadia ZAMIATI**

Professeur en Radiologie

**Dr. Amina GHARBI**

Professeur en Radiologie

- IRM 1,5 T
- SCANNER MULTIBARETTES
- ECHOGRAPHIE
- ECHO-DOPPLER
- ECHOGRAPHIE FŒTALE 3D, 4D
- MAMMOGRAPHIE NUMÉRISÉE
- SÉNOLOGIE INTERVENTIONNELLE
- PANORAMIQUE
- TELERADIO NUMÉRISÉE
- CONE-BEAM
- RADIOLOGIE NUMÉRISÉE
- RACHIS ENTIER - GONOMÉTRIE
- OSTÉODENSITOMÉTRIE
- RADIOLOGIE INTERVENTIONNELLE.  
(SCANNER, ÉCHOGRAPHIE)
- RADIO-PHOTO

- Présence d'une lésion nodulaire hypodense, non rehaussé par le produit de contraste au niveau du dôme hépatique, pouvant être en rapport avec un kyste biliaire.

- Surrénales d'aspect normal.

- Présence d'un volumineux kyste rénal droit mesure 78 mm de diamètre.

### **Sur la fenêtre osseuse :**

- Rachis ostéoporotique et dégénératif avec tassement vertébral du corps vertébral de L1.

### **AU TOTAL :**

- **Petit foyer en verre dépoli, sous-pleural au niveau du segment dorsal du lobe supérieur droit.**
- **Aspect de quelques bulles d'emphysème associé à un foyer de dilatation de bronches, localisé au niveau du lobe moyen.**
- **Présence de deux adénopathies pulmonaires au niveau de la fenêtre aortico-pulmonaire.**
- **Lésion nodulaire hypodense, au niveau du dôme hépatique, pouvant être en rapport avec un kyste biliaire.**
- **Volumineux kyste rénal droit.**
- **Rachis ostéoporotique et dégénératif avec tassement vertébral du corps vertébral de L1.**

**Avec mes amicales salutations**

Professeur Amina GHARBI  
Radiologie 2 Mars - Souna  
INPE : 091036178  
**PR GHARBI A.**



القوات المسلحة المغربية  
royal air maroc

CARTE DE RETRAITE

BENBACHRAH  
SMAIL

Matricule: 0003443



ROYAUME DU MAROC  
CARTE NATIONALE D'IDENTITE

المملكة المغربية  
البطاقة الوطنية للتعريف

ارقية  
فهمي  
مريانة بتاريخ  
ب اولاد غانم الجديدة

RKIA  
FAHMI  
Née le 01.01.1954  
OULAD GHANEM ELJADIDA

العدد المعنوي الوطني  
عبد اللطيف حموشي

Validité jusqu'au 29.09.2030  
مسالحة إلى غاية 29.09.2030

N° BK19877 رقم

CAN 19263

