

175786



**MUPRAS**  
Mutuelle de Prévoyance  
& d'Actions Sociales  
de Royal Air Maroc

175786

CASABLANCA, Le 22 septembre 2023



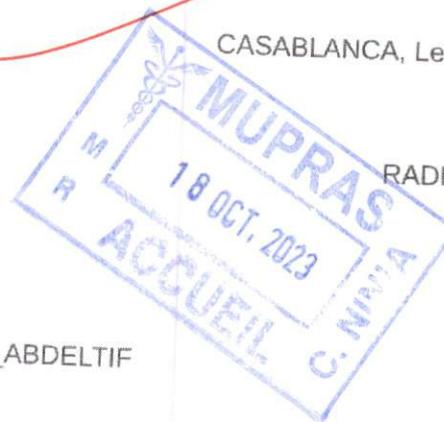

RADIO 2 MARS SOUNA  
532 BD 2 MARS  
CASA, 20000  
MAROC

**Objet : PRISE EN CHARGE TOTALE**

**Identifiant adhérent : 08702\_1966-05-27\_ABDELTIF**

**N/REF : 20232630024127**

**Adhérent : EL YASMI ABDELTIF**

Madame, Monsieur,

Nous vous informons que nous prenons en charge les frais de soins de AHMED REDA EL YASMI.  
Nous vous prions de noter que cette prise en charge est valable à concurrence du montant total  
de\* **2500.00 MAD**

Validité de prise en charge : du 20-09-2023 au 20-12-2023.

Pour le règlement de votre facture, nous vous prions de bien vouloir l'adresser jointe au double de la présente à la MUPRAS :

**Center d'affaire Allal Benabdellah. 49, Angle Rue Allal Benabdellah et Rue Mohammed Fakir  
6ème Etage. Casablanca.**

Nous vous remercions d'avance pour l'aide et l'assistance que vous apporterez à AHMED REDA  
EL YASMI.

Veuillez agréer, Messieurs, l'assurance de nos sincères salutations.

Directeur MUPRAS

**✓ CONDITIONS ET MODALITÉS :**

Le règlement des factures relatives aux prises en charge est soumis aux conditions suivantes :

- La facture doit être nominative et conforme aux informations indiquées sur la prise en charge.
- Toute facture doit être accompagnée :
  - ✓ D'une copie de la présente prise en charge,
  - ✓ Des notes d'honoraires des praticiens,
  - ✓ Du compte rendu et des justificatifs des actes pratiqués,
  - ✓ Du détail de la pharmacie, radiologie et biologie (sous pli fermé).
- Toute facture doit être obligatoirement signée par notre adhérent.
- **Toute facture doit comporter l'IF, l'ICE et le RIB (24 chiffres) du prestataire.**

\* Pour information, la part adhérent : **250.00 MAD**



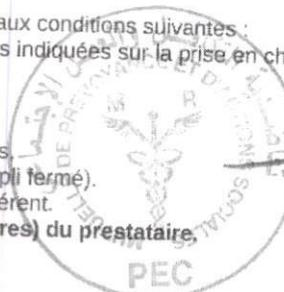

# RADIOLOGIE

2 MARS - SOUNA S.A.R.L



Dr. Wadia ZAMIATI

Professeur en Radiologie

الفحص بالأشعة

2 مارس - السنة

Dr. Amina GHARBI

Professeur en Radiologie

- IRM 1,5 T
- SCANNER MULTIBARETTES
- ECHOGRAPHIE
- ECHO-DOPPLER
- ECHOGRAPHIE FŒTALE 3D, 4D
- MAMMOGRAPHIE NUMÉRISÉE
- SÉNOLOGIE INTERVENTIONNELLE
- PANORAMIQUE
- TELERADIO NUMÉRISÉE
- CONE-BEAM
- RADIOLOGIE NUMÉRISÉE
- RACHIS ENTIER - GONOMÉTRIE
- OSTÉODENSITOMÉTRIE
- RADIOLOGIE INTERVENTIONNELLE.  
(SCANNER, ÉCHOGRAPHIE)
- RADIO-PHOTO

Casablanca, le 26/09/2023

Facture N° 08359/2023

MUPRAS

NIREF :20232630024127

IF 14468375  
RIB 007 780 0003645 00000022384  
ICE 001744721000001  
CNSS 4316586  
PATENTE 34753663  
INPE 090062985

Nom patient : **EL YASMI AHMED REDA**  
Examen(s) réalisé(s) :  
**IRM GENOU G:**

Montant : **(3000 DHS)**

ARRETEE LA PRESENTE FACTURE A LA SOMME DE :  
**TROIS MILLE DIRHAMS**

*[Signature]*  
Radiologie 2 Mars - Souna  
832 Bd. 2 Mars Casablanca  
Tél +212 522 800 600  
+212 522 800 111

# RADIOLOGIE

2 MARS - SOUNA S.A.R.L



# الفحص بالأشعة

## 2 مارس - السنة

Dr. Wadia ZAMIATI

Professeur en Radiologie

Dr. Amina GHARBI

Professeur en Radiologie

- IRM 1,5 T
- SCANNER MULTIBARETTES
- ECHOGRAPHIE
- ECHO-DOPPLER
- ECHOGRAPHIE FŒTALE 3D, 4D
- MAMMOGRAPHIE NUMÉRISÉE
- SÉNOLOGIE INTERVENTIONNELLE
- PANORAMIQUE
- TELERADIO NUMÉRISÉE
- CONE-BEAM
- RADIOLOGIE NUMÉRISÉE
- RACHIS ENTIER - GONOMÉTRIE
- OSTÉODENSITOMÉTRIE
- RADIOLOGIE INTERVENTIONNELLE.  
(SCANNER, ÉCHOGRAPHIE)
- RADIO-PHOTO

Casablanca, le 26/09/2023

Facture N° 08359/2023

MUPRAS

NIREF :20232630024127

IF 14468375  
RIB 007 780 0003645 00000022384  
ICE 001744721000001  
CNSS 4316586  
PATENTE 34753663  
INPE 090062985

Nom patient : **EL YASMI AHMED REDA**  
Examen(s) réalisé(s) :  
**IRM GENOU G:**

Montant : **(3000 DHS)**

ARRETEE LA PRÉSENTE FACTURE A LA SOMME DE :  
**TROIS MILLE DIRHAMS**

Radiologie 2 Mars - Souna  
532, Bd. 2 Mars Casablanca  
Tél. +212 522 800 500  
+212 522 800 111

# RADIOLOGIE

2 MARS - SOUNA S.A.R.L



Dr. Wadia ZAMIATI

Professeur en Radiologie

الفحص بالأشعة

2 مارس - السنة

Dr. Amina GHARBI

Professeur en Radiologie

- IRM 1,5 T
- SCANNER MULTIBARETTES
- ECHOGRAPHIE
- ECHO-DOPPLER
- ECHOGRAPHIE FŒTALE 3D, 4D
- MAMMOGRAPHIE NUMÉRISÉE
- SÉNOLOGIE INTERVENTIONNELLE
- PANORAMIQUE
- TELERADIO NUMÉRISÉE
- CONE-BEAM
- RADIOLOGIE NUMÉRISÉE
- RACHIS ENTIER - GONOMÉTRIE
- OSTÉODENSITOMÉTRIE
- RADIOLOGIE INTERVENTIONNELLE.  
(SCANNER, ÉCHOGRAPHIE)
- RADIO-PHOTO

Casablanca, le 26/09/2023

Facture N° 08359/2023

MUPRAS

NIREF :20232630024127

IF 14468375  
RIB 007 780 0003645 00000022384  
ICE 001744721000001  
CNSS 4316586  
PATENTE 34753663  
INPE 090062985

Nom patient : **EL YASMI AHMED REDA**  
Examen(s) réalisé(s) :  
**IRM GENOU G:**

Montant : **(3000 DHS)**

ARRETEE LA PRESENTE FACTURE A LA SOMME DE :  
**TROIS MILLE DIRHAMS**

*[Signature]*  
Radiologie 2 Mars - Souna  
532, Bd 2 Mars - Casablanca  
Tél : +212 522 800 600 - +212 522 800 111 - Fax : +212 522 800 900 - Mail : radiologie2marsouna@gmail.com  
Patente : 34753663 - IF : 14468375 - ICE : 001744721000001

**Dr. Amine ABDELAOUI**

**Chirurgien Orthopédiste et Traumatologue**

- Lauréat de la Faculté de Médecine Paris Diderot - France.
- Diplômé de l'Université Paris Est Créteil - France.
- Ancien Chirurgien des Hôpitaux de Paris - France.
- Ancien Chirurgien du CHU Mohammed VI de Marrakech.



**الدكتور أمين عبدالاوي**

احترافي في أمراض وجراحة العظام والمساصل

خريج كلية الطب بباريس ديدرو - فرنسا

ديبلوم من جامعة باريس ايست كريتيه - فرنسا.

جراح سابق بمستشفيات باريس - فرنسا.

جراح سابق بالمستشفى الجامعي محمد السادس بمراش - المغرب.

## **CABINET DE CONSULTATIONS ORTHOPÉDIQUES ET TRAUMATOLOGIQUES**

Casablanca Le :

28 SEPT 2023

### **BON D'EXAMEN :**

Mr. AHMED REDA EL YASMI :

Renseignements cliniques :

Traumatisme négligé du genou gauche datant de 02 mois chez un patient de 21 ans sans ATCDs pathologiques particuliers avec actuellement une gonalgie gauche à l'effort et un Lachman et tiroir antérieur positifs à l'examen clinique , l'exploration standard , elle , est sans particularité .

Prière de compléter le **Bilan radiologique** de ce patient par :

Une **IRM du Genou gauche** avec analyse diagnostique et recherche étiologique pouvant expliquer ce tableau clinique .

Radiologie 2 Mars - Souna  
532 Bd. 2 Mars - Casablanca  
Tél +212 522 800 600  
+212 522 800 111

Dr. Amine ABDELAOUI  
Chirurgien Orthopédiste et Traumatologue  
Casablanca  
Tel 06 61 56 53 00

**المستعجلات : 06 61 56 53 00**

778 - Boulevard El Qods - Résidence La Perle d'EL Qods - 3ème étage (avec ascenseur) - N° : 7

Lotissement Mandarona - Aïn Chock - Casablanca

778 - شارع القدس - إقامة لايريل ديل القدس - الطابق الثالث (بالمصعد) - رقم 7  
هي منظرونا - عين الشق - الدار البيضاء

Tél : 05 22 21 61 41 - E-mail : amine.abdelaoui@gmail.com  
amine.abdelaoui@gmail.com الهاتف : 05 22 21 61 41 - البريد الإلكتروني :



Dr. Wadia ZAMIATI

Professeur en Radiologie

- IRM 1,5 T

- SCANNER MULTIBARETTES

- ECHOGRAPHIE

- ECHO-DOPPLER

- ECHOGRAPHIE FŒTALE 3D, 4D

- MAMMOGRAPHIE NUMÉRISÉE

- SÉNOLOGIE INTERVENTIONNELLE

- PANORAMIQUE

- TELERADIO NUMÉRISÉE

- CONE-BEAM

- RADIOLOGIE NUMÉRISÉE

- RACHIS ENTIER - GONOMÉTRIE

- OSTÉODENSITOMÉTRIE

- RADIOLOGIE INTERVENTIONNELLE.  
(SCANNER, ÉCHOGRAPHIE)

- RADIO-PHOTO

# الفحص بالأشعة

## 2 مارس - السنة

Dr. Amina GHARBI

Professeur en Radiologie

Casablanca, le 26/09/2023

MR. EL YASMI AHMED REDA

DR. ABDELAOUI

### IRM DU GENOU GAUCHE

#### Technique :

- Séquence sagittale T1
- Séquences RHO FAT SAT dans les trois plans
- Séquences RHO FAT SAT en coupes fines sur le Pivot central
- Séquence Cube RHO FAT SAT

#### Résultat :

- *Rupture d'allure complète au niveau du 1/3 moyen du ligament croisé postérieur avec persistance d'un moignon distal et avec un écart de 11,6 mm.*
- *LCA de signal et de morphologie normaux.*
- *Aspect normal des ligaments collatéraux.*
- *Absence de lésion méniscale décelable.*
- *Absence d'anomalie du cartilage d'encroûtement.*
- *Absence d'anomalie des tendons quadricipital et patellaire.*
- *Intégrité de la graisse de Hoffa.*
- *Epanchement articulaire de faible abondance repéré au niveau du cul-de-sac sous-quadriceps.*
- *Aspect normal du creux poplité.*

#### AU TOTAL :

- **Aspect IRM d'une rupture complète du ligament croisé postérieur.**
- **Epanchement articulaire de faible abondance.**

Avec mes amicales salutations

Radiologie 2 Mars - Souna  
532 Bd. 2 Mars Casablanca  
Tél +212 522 800 600  
+212 522 800 111

PR ZAMIATI W.

Professeur Wadia ZAMIATI  
Radiologie 2 Mars - Souna  
INPE : 091036459

