



مصحة الياسمين

Clinique Yasmine



090004029

178 043

Casablanca Le: 12/10/2023

Facture N° 10347/23

Etablie par SARA

Page 1/1

A. Identification

N° Dossier: P3J103796

N° Identifiant: 23107131/23

Nom & Prénom: ABOUOULAM FATIHA

C.I.N.: J366592

Adresse:

C. Débiteur

Organisme: MUPRAS

ICE: 00167361000077

N° d'affiliation:

N° d'immatriculation: 09193

N° Prise en charge: 20232830024442

Date Entrée: 10/10/2023

Date Sortie:

12/10/2023

Traitement: Fibrome

B. Adhérent

Lien avec l'assuré: Conjoint

Nom prénom: ABOUOULAM ABDERRAHIM

Médecin traitant: NAJIM MOHAMMED

Qté	Prestations	Prix U.	L.C.	Coef	Organisme
SEJOUR					
2	Chambre	400,00			800,00
Total Rubrique:					800,00
ACTES CHIRURGICAUX					
1	Bloc opératoire	3 500,00			3 500,00
Total Rubrique:					3 500,00
PHARMACIE					
1	Pharmacie	2 100,00			2 100,00
Total Rubrique:					2 100,00
PARTIE CLINIQUE:					6 400,00
HONORAIRES MEDICAUX					
1	Dr. NAJIM MOHAMMED (CHIRURGIE GENERALE)	4 200,00			4 200,00
1	Dr. BERRADA J+FARIK J+WAHID NAWAL (ANESTHESISTE REANIMATEUR)	2 100,00			2 100,00
Total Rubrique:					6 300,00
PARTIE HONORAIRES ET ACTES EXTERNES:					6 300,00
TOTAL GENERAL					12 700,00
Frais Clinique					4 300,00



Cachet et Signature

Arrêtée la présente Facture à la somme de:

Douze mille sept cents Dirhams

Part Organisme: Douze mille sept cents Dirhams

Part adhérent:

Détail des prospectus et vignettes envoyés

PAGE: 1

Patient ABOUOULAM FATIHA

Dossier N° P3J103796

Date	T	Désignation Produit	Quantité	Prix Unit.	Montant
10/10/2023		ACUPAN 20 MG INJECTA (05)	7	10,48	73,36
10/10/2023		ANDOL 1G INJ	5	18,80	94,00
10/10/2023		CLOPRAME 10MG INJ (10)	3	1,96	5,88
10/10/2023		METHYLPREDNISOLONE 120MG INJ (20)	7	35,00	245,00
10/10/2023		NOVEX 4000UI B/6	2	38,33	76,66
10/10/2023		OEDES 40 MG INJECTA (05)	5	49,80	249,00
10/10/2023		PARACETAMOL NORMON 1G (50)	6	14,08	84,48
10/10/2023		PROFENID 100 MG SUPPO (12)	4	3,48	13,92
10/10/2023		SPECTRUM 200 MG INJECTA (01)	7	99,10	693,70
10/10/2023		ZETALAX MICRO (06) SUPPO	2	79,50	159,00
10/10/2023		ZYRDOL100ML 0,5% INJECTA (01)	9	45,00	405,00
Total journée					2 100,00
Total Pharmacie					2 100,00

CLINIQUE YASMINE
Bd. Sidi Abderrahmane
Tel : 05 22 39 69 60 - Fax : 05 22 39 71 19
000004029



مصحة الياسمين

Clinique Yasminé



090004029

DATE: 12/10/2023

NOTE D'HONORAIRE

Nom Médecin : Dr. BERRADA J+FARIK

Adresse Professionnelle:

Ville Professionnelle :

Tél :

Specialité : ANESTHESISTE REANIMATEUR

I.C.E. :

I.F. :

Taxe Prof. :

N° C.N.S.S. :

N° Facture : 10347/23

N° Dossier : P3J103796

Patient : ABOUOULAM FATIHA

Montant honoraire : 2 100.00

OCEANIC CLINIC
Anesthésiste - Réanimateur
DR BERRADA J+DR FARIK
INPE:091025049 - INPE:091025049
DR FARIK J+DR BERRADA J



مصحة الياسمين

Clinique Yasmine



090004029

DATE: 12/10/2023

NOTE D'HONORAIRES

Nom Médecin : Dr. NAJIM MOHAMMED



Adresse Professionnelle:

Ville Professionnelle :

Tél : 0661241034

Specialité : CHIRURGIE GENERALE

I.C.E. :

I.F. :

Taxe Prof. : 35044503

N° C.N.S.S. :

N° Facture : 10347/23

N° Dossier : P3J103796

Patient : ABOUOULAM FATIHA

Montant honoraire : 4 200.00

CLINIQUE YASMINE
Bd. Sidi Abderrahmane,
Tel: 05 22 39 69 60 - Fax : 05 22 39 71 19
090004029

Dr. NAJIM Mohammed
Spécialiste en Chirurgie Générale
Coeliochirurgie et Echographie
Lot. Saad El Khair Rue 1 Imp. 4-77
Oulfa - Hay Hassani - Casablanca
INF : 091162297

178 043



CASABLANCA, Le 10 octobre 2023

CL YASMINE.
BD SIDI ABDERRAHMAN
CASA, 20000
MAROC

Objet : PRISE EN CHARGE TOTALE

Identifiant adhérent : 09193_1972-07-12_ABDERRAHIM

N/REF : 20232830024442

Adhérent : ABOU OULAM ABDERRAHIM

Madame, Monsieur,

Nous vous informons que nous prenons en charge les frais de soins de FATIHA ABOU OULAM.
Nous vous prions de noter que cette prise en charge est valable à concurrence du montant total de* **12700.00 MAD**

Validité de prise en charge : du 10-10-2023 au 10-01-2024.

Pour le règlement de votre facture, nous vous prions de bien vouloir l'adresser jointe au double de la présente à la MUPRAS :

Center d'affaire Allal Benabdellah. 49, Angle Rue Allal Benabdellah et Rue Mohammed Fakir 6ème Etage. Casablanca.

Nous vous remercions d'avance pour l'aide et l'assistance que vous apporterez à FATIHA ABOU OULAM.

Veuillez agréer, Messieurs, l'assurance de nos sincères salutations.

✍ Directeur MUPRAS

CONDITIONS ET MODALITÉS :

- Le règlement des factures relatives aux prises en charge est soumis aux conditions suivantes :
- La facture doit être nominative et conforme aux informations indiquées sur la prise en charge.
 - Toute facture doit être accompagnée :
 - ✓ D'une copie de la présente prise en charge,
 - ✓ Des notes d'honoraires des praticiens,
 - ✓ Du compte rendu et des justificatifs des actes pratiqués,
 - ✓ Du détail de la pharmacie, radiologie et biologie (sous pli fermé).
 - Toute facture doit être obligatoirement signée par notre adhérent.
 - **Toute facture doit comporter l'IF, l'ICE et le RIB (24 chiffres) du prestataire.**

* Pour information, la part adhérent : **2345.00 MAD**

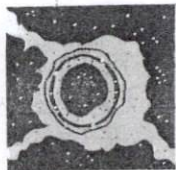

LABORATOIRE D'ANATOMIE ET DE CYTOLOGIE PATHOLOGIQUES IBN KHALDOUN

Dr. SEKKAT F. Dr. BRITEL A.
ANATOMOCYTOPATHOLOGISTES

Nom : ABOUOULAM FATIHA

Docteur : NAJIM MOHAMED

Age : 43A ans

Date de réception : 10/10/2023

Code Patient : 33WZ3521

Organisme : NC

Organe : Utérus.

RENSEIGNEMENTS CLINIQUES : Utérus polymyomateux – La trompe gauche est repérée par un fil.

Reçu une pièce d'hystérectomie subtotale, sans les annexes pesant 200g, mesurant 8x7x7 cm. A la coupe, la cavité utérine est de 5 cm de hauteur avec une paroi utérine de 4 cm d'épaisseur renfermant de plusieurs myomes interstitiels, dont le plus grand est de 3 cm de grand axe, d'aspect blanchâtre, ferme, fasciculé.

Dans le même flacon, reçu un lambeau de 9 cm de long et deux autres d'aspect fibro-graisseux ou un segment de 4 cm de long.

L'examen histologique des différents prélèvements effectués au niveau des myomes une prolifération fusocellulaire dense constituée de fibres musculaires lisses, disposées en faisceaux entrecroisés. Ces éléments montrent des altérations nucléaires d'ordre dystrophique et sans image de mitose suspecte. Cette prolifération est parcourue d'un réseau vasculaire constitué de vaisseaux à paroi propre avec quelques remaniements fibreux dissociant la prolifération.

Les différents prélèvements effectués au niveau de la paroi montrent une muqueuse endométriale, d'épaisseur normale renfermant des glandes de taille petite à moyenne, à revêtement cylindrique, haut, actif, évoluant au sein d'un stroma cytogène à éléments réguliers, quelque peu fusiformes.

Le relief endométrial est quelque peu frangé, à revêtement cylindrique, régulier.

Dans l'épaisseur myométriale, on note ici et là la présence de quelques foyers d'adénomyose.

La limite de résection inférieure ne montre pas de particularité.

Le lambeau à part, montre un lambeau à revêtement malpighien, kératinisé, d'aspect régulier. En regard duquel, on note un tissu conjonctif d'aspect fibreux, bien vascularisé.

A noter que ce revêtement est parfois invaginé ici et là.

Les différents prélèvements effectués au niveau de la paroi tubaire montrent une muqueuse très discrètement pénétrée d'éléments mononucléés avec un revêtement cylindrique, sans particularité et bien vascularisé par ailleurs.

Le reste de la paroi montre quelques remaniements fibreux et congestifs avec des structures diverticulaires.

Le tissu graisseux est sans particularité.

CONCLUSION :
- Utérus polymyomateux.
- Discrète adénomyose.
- Diverticulose tubaire.
- Absence de malignité sur le matériel examiné.

Signé : Dr. F. SEKKAT

CLINIQUE YASMINE
BD SIDI ABDERAHMANE
HAY EL HANA CASABLANCA
TEL : 0522396960
FAX : 0522397119

COMPTE RENDU OPERATOIRE

Nom et Prénom : Madame ABOUOULAM FATIHA
Age : 43 ANS
Chirurgien : DR NAJIM Mohammed
Anesthésistes : DR BERRADA JAFER DR JAMAL FARIK
Date : 10/10/2023
Diagnostic : MULTIPLE FIBROME UTERIN et kyste de l ovaire

Résumé clinique : Patiente âgée de 43 ans, a une fille, antécédent de thyroïdectomie totale sous traitement, notion de 4 interventions pelviennes par laparotomie médiane, deux grossesses extra utérine avec salpingectomie, myomectomie et césarienne actuellement elle présente un utérus myomateux et kyste de l ovaire et ménorragie.

A IRM PELVIENNE : utérus poly myomateux, hematosalpinx gauche kyste de l ovaire droit simple.

Frottis cervico vaginal RAS

CRO : Sous anesthésie générale, intubation, incision médiane selon l ancienne cicatrice, a l exploration multiples adhérences masquant les organes génitaux internes, après adhesiolyse laborieuses le complément d examen note un utérus myomateux, kyste de l ovaire, hydrosalpinx gauche, le reste de l exploration RAS, repérage des uretères, décollement de la vessie, hystérectomie inter annexielle emportant, kyste de l ovaire l hydrosalpinx, utérus et le col, entre ligature au vicryl 0. Fermeture de la tranche vaginale, Peritonisation. Hémostase, toilette locale au sérum sale, suture de l'aponévrose au vicryl numéro 1. suture cutanée.

Le compte des compresses et des champs est bon

Pièce opératoire pour étude anatomie pathologique

Dr. NAJIM Mohammed
Généraliste - Coelioscopie - Echographie
Im. Saad El Khair Rue Hassan 1 N
Hay Hassani - Casablanca
INP : 091162297
Tél : 05 22 89 55 00



مصحة الياسمين

Clinique Yasmine



090004029

BILLET DE SORTIE

N° Admission : P3J103796

Nom et Prénom : ABOUOULAM FATIHA

Médecin traitant : NAJIM MOHAMMED

Prise en charge : MUPRAS

Date Entrée : 10/10/2023

Date Sortie : 12/10/2023

Visa	Médecin	Administration	Surveillante





ATTESTATION

Nous soussignés, Société Générale Marocaine de Banques, Société anonyme à Directoire et Conseil de Surveillance SA, au capital de DHS 2 152 500 000,00 suivant décision d'agrément du Ministère des Finances n°2348-94 du 23/08/94 dont le Siège Social est au 55, Boulevard Abdelmoumen, Casablanca, Agence CASA YACOUB MANSOUR représentée par :


- CHAHID ALAOUI EL MEHDI
- CHARRADOU YOUSSEF

Attestons par la présente que la société CLINIQUE YASMINE, SARL au siège social BD SIDI ABDERHMANE HAY EL HANA, immatriculé au Registre de commerce sous le numéro 341051 et ayant un capital de 6230000.00 DH, détient un compte à vue ouvert sur les livres de notre Agence sous le numéro :

022 780 0 00085 00 296126 51 74

La présente attestation est délivrée à l'intéressé pour servir et valoir ce que de droit et ne saurait en aucun cas engager la responsabilité de notre Etablissement.

Fait à Casablanca ,le 20/09/2022


Société Générale
Marocaine de Banques
"TC" Yacoub El Mansour
Matricule : 7976



ABDERRAHIM ABOU OULAM
CHEF D'ESCALE
0009193



Fin de validité : 31/12/2023



الخطوط الملكية المغربية
royal air maroc

RER
2023

member of oneworld

