



NF: 178322

counter

Fes Le : 12/11/2023

Page 1/1

Facture N° 9053/23

### A. Identification

N° Dossier : P3K095218

N° Identifiant : 231113656/23

Nom & Prénom : BAHRI RANIA

C.I.N. : C001232S

Adresse :

## B. Assuré

Lien avec l'assuré : Elle même

Nom prénom : BAHRI RANIA

Médecin traitant : DR SLAoui MOHAMMED

## C. Débiteur

Organisme : MUPRAS

N° d'affiliation :

N° d'immatriculation : C001232S

N° Prise en charge : 20232850024505

## D. Période d'Hospitalisation

Date Entrée : 09/11/2023

Date Sortie : 12/11/2023

Traitement : Hospitalisation
------------------------------

Médecin traitant : DR SLAOUI MOHAMMED		Traitement : Héparine			
Qté	Prestations	Prix U.	L.C.	Coef	Organisme
<b>ACTES CHIRURGICAUX</b>					
1	Dilatations artères coronaires+ 01 stent actif	49 000,00			49 000,00
		<b>Total Rubrique :</b>			49 000,00
					<b>49 000,00</b>

**PARTIE CLINIQUE :**

## TOTAL GENERAL

Part Organisme	44 100.00
Part adhérent	4 900.00

Arrêtée la présente Facture à la somme de :

Quarante neuf mille Dirhams



Cachet et Signature



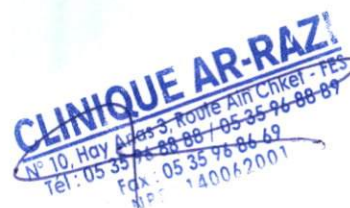

I.F: 15185471 - Patente : 13070722 - CNSS : 9949423 - - ICE : 001632807000032

N° 10, Hay Anas 3, Route Ain Chkef - FES • Tél : 05 35 96 88 88 / 05 35 96 88 89 / 05 35 96 35 15 • Fax : 05 35 96 86 69  
GSM : 06 66 04 69 15 • E-mail : cliniquearrazi@gmail.com



# مصحة الرازي

## CLINIQUE AR-RAZI

DATE: 12/11/2023

### NOTE D'HONORAIRE

Nom Médecin : Dr. DR SLAOUI MOHAMMED

Adresse Professionnelle:

Ville Professionnelle :

Tél : 0661.37.12.94

Specialité : CARDIOLOGIE

N° C.N.S.S. :

I.F. :

Taxe Prof. :

I.C.E :

N° Facture : 9053/23

N° Dossier : P3K095218

Patient : BAHRI RANIA

Montant honoraire : 14 700.00

Dr. Mohamed SLAOUI  
Cardiologue Interventio  
Av. Slaoui Resid. Nour Bou 1er Etage  
FES - Tél/Fax : 05 35 65 22 22  
INPE: 141181834

I.F : 15185471 - Patente : 13070722 - CNSS : 9949423 - - ICE : 001632807000032



مصحى الرازى  
CLINIQUE AR-RAZI

borderau facturation de MUPRAS 20/11/2023

N	N FACTURE	ASSURE	BENIFECIARE	MONTANT
1	9053/23	BAHRI RANIA	BAHRI RANIA	44100,00
TOTAL				44100,00

**CLINIQUE AR-RAZI**

N° 10, Hay Anas 3, Route Ain Chkef - FES  
Tel : 05 35 96 88 88 / 05 35 96 88 89  
Fax : 05 35 96 86 69  
INPE : 140062001

I.F : 15185471 - Patente : 13070722 - CNSS : 9949423 - - ICE : 001632807000032

N° 10, Hay Anas 3, Route Ain Chkef - FES • Tel : 05 35 96 88 88 / 05 35 96 88 89 / 05 35 96 35 15 • Fax : 05 35 96 86 69  
GSM : 06 66 04 69 15 • E-mail : cliniquearrazi@gmail.com



Le 16 octobre 2023

CLINIQUE AR-RAZI FES  
N°10 HAY ANAS 3 ROUTE AIN CHKEF FES  
FES  
MAROC

**Objet : PRISE EN CHARGE PARTIELLE**  
**Identifiant adhérent : 0004633\_1951-11-14\_KAMEL**  
**N/REF : 20232850024505**  
**Adhérent : N HAMOUCCHA KAMEL**

Madame, Monsieur,

Nous vous informons que nous prenons en charge les frais de soins de RANIA BAHRI.

Nous vous prions de noter que le restant à charge à régler directement par l'adhérent et que cette prise en charge est valable à concurrence de :

- Part Mutuelle : 44100.00 MAD
- Restant à charge adhérent : 4900.00 MAD

Validité de prise en charge : du 12-10-2023 au 12-01-2024.

Pour le règlement de votre facture, nous vous prions de bien vouloir l'adresser jointe au double de la présente à la MUPRAS :

**Centre d'affaire Allal Benabdellah. 49, Angle Rue Allal Benabdellah et Rue Mohammed Fakir 6ème Etage, Casablanca.**

Nous vous remercions d'avance pour l'aide et l'assistance que vous apporterez à RANIA BAHRI.

Veuillez agréer, Messieurs, l'assurance de nos sincères salutations.

Directeur MUPRAS

**CONDITIONS ET MODALITÉS :**

Le règlement des factures relatives aux prises en charge est soumis aux conditions suivantes :

- La facture doit être nominative et conforme aux informations indiquées sur la prise en charge.
- Toute facture doit être accompagnée :
  - ✓ D'une copie de la présente prise en charge,
  - ✓ Des notes d'honoraires des praticiens,
  - ✓ Du compte rendu et des justificatifs des actes pratiqués,
  - ✓ Du détail de la pharmacie, radiologie et biologie (sous pli fermé).
- Toute facture doit être obligatoirement signée par notre adhérent.
- Toute facture doit comporter l'IF, l'ICE et le RIB (24 chiffres) du prestataire.





## RAPPORT D'ANGIOPLASTIE CORONAIRE

### INFORMATIONS PATIENT :

Nom : BAHRI RANIA

Date de l'examen : 09/11/2023

INDICATION : angor crescendo

### TECHNIQUE ET MATERIEL

Ponction de l'artère radiale droite par méthode de Seldinger. Désilet 6F

Sonde porteuse JR4 6F

Un Guide Pilot 50 0,014

**Stent ORSIRO 3.0x 15 mm**

Ballon NC SOLARICE 3.5x08 mm

### Image de contrôle avant angioplastie :

- Retrouve une sténose serrée 70% du genu supérieur de la coronaire droite

### Procédure

On intube l'ostium de l'artère coronaire droite par une sonde porteuse JR4

A travers cette sonde, nous introduisons un guide PILOT 50 0,014 qui franchit la lésion de la coronaire droite et se met en distalité. On procède à un stenting direct avec la mise en place d'un Stent ORSIRO 3.0 x 15 mm que l'on inflame à 16 atmosphères pendant 30 secondes

Afin d'optimiser le déploiement de l'endoprothèse, on réalise une post dilation par un Ballon NC SOLARICE 3.5 x 08 mm que l'on inflame à haute pression.

Le résultat post angioplastie + stent Actif retrouve une coronaire droite perméable sans sténose résiduelle au site dilaté ni dissection associée, le flux TIMI III

### CONCLUSION :

**Succès d'angioplastie + stent actif du genu supérieur de la coronaire droite**

Signé : Dr Slaoui

Orsiro 3.0/15  
BIOTRONIK AG  
GTIN 07640130411494  
REF 364484

LOT

06223809



Orsiro 3.0/15  
BIOTRONIK AG

GTIN 07640130411494

LOT

06223809

REF

364484

Mohamed SLAOUI  
Cardiologue Interventionnel  
Av. Slaoui Résid. No. 15 35 65 22 22 Etage  
FES - Tél/Fax : 05 35 96 88 88 / 05 35 96 35 15  
INPE : 14181834



VisionPACS  
GE MEDICAL SYSTEMS  
DL  
Im 1 S 1  
Exam

Clinique ARRABI  
bahri rania  
3k  
09/11/2023  
20h24m48

VisionPACS  
GE MEDICAL SYSTEMS  
DL  
Im 21+C S 1  
Exam  
Frame : 1

Clinique ARRABI  
bahri rania  
3k  
09/11/2023  
20h35m18

SPR

R  
A



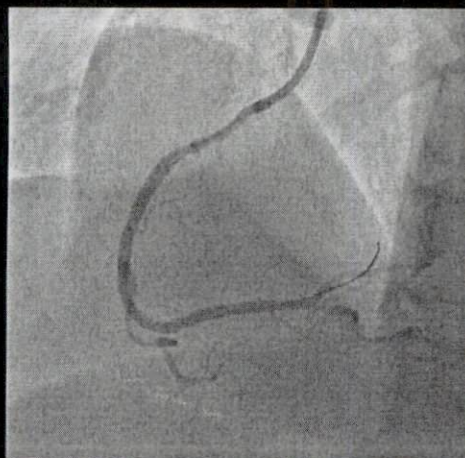

L  
P



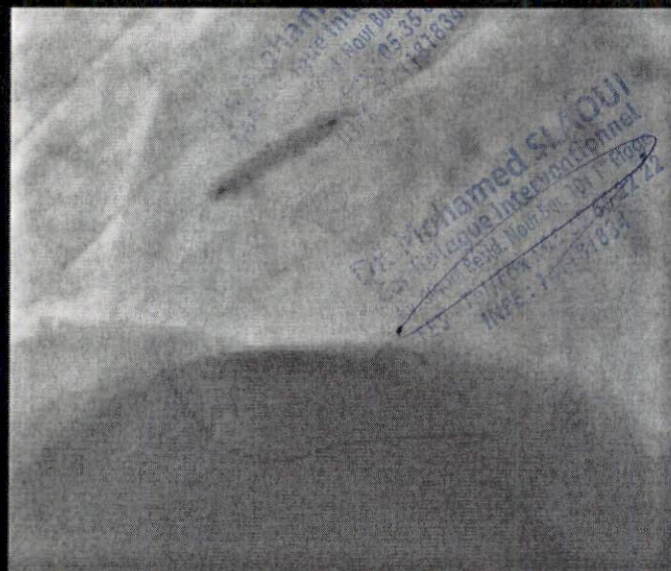

LAO : 26.5° | CRA : 22.2°  
L : -4

WW 255  
WC 128

Obturateur rectangulaire  
LAO : 37.7° | CAU : 0.2°  
L : -4

WW 256  
WC 128

VisionPACS  
GE MEDICAL SYSTEMS  
DL  
Im 52+C S 1  
Exam  
Frame : 19

Clinique ARRABI  
bahri rania  
3k  
09/11/2023  
20h54m00

VisionPACS  
GE MEDICAL SYSTEMS  
DL  
Im 52+C S 1  
Exam  
Frame : 19

Clinique ARRABI  
bahri rania  
3k  
09/11/2023  
20h54m00



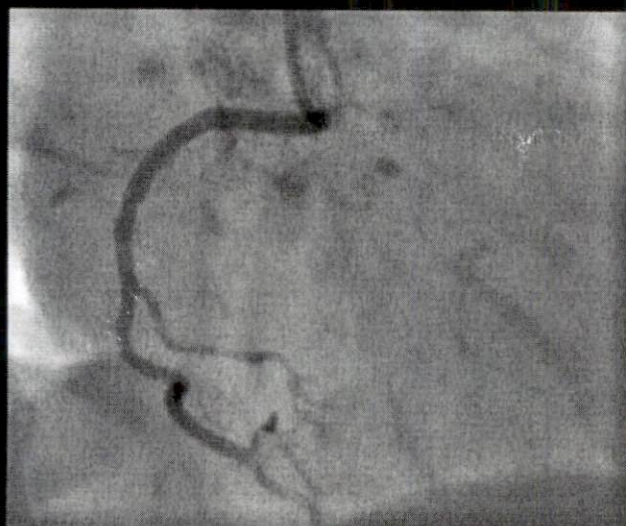

Obturateur rectangulaire  
RAO : 32.1° | CAU : 2.4°  
L : -4

WW 256  
WC 128

Obturateur rectangulaire  
RAO : 32.1° | CAU : 2.4°  
L : -4

WW 256  
WC 128





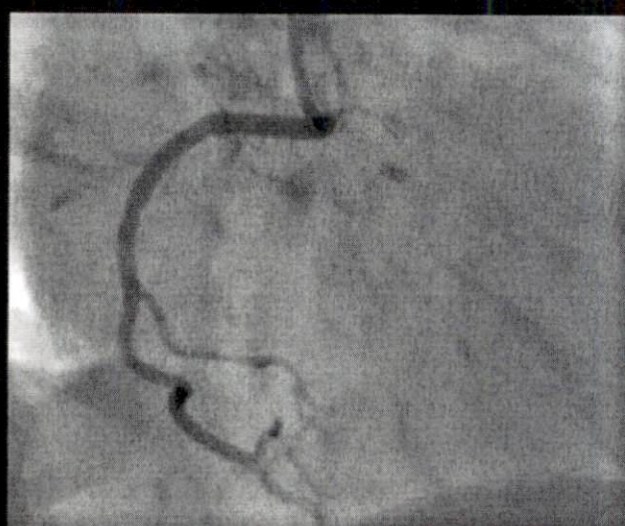

مصحة الرازي

CLINIQUE AR-RAZI

Clinique AR-RAZI

DATE: 12/11/2023

BILLET DE SORTIE

Etablie par : DOUNIA ADM DOUNIA  
ADM

N° Admission : P3K095218

Nom et Prénom : BAHRI RANIA

Médecin traitant : DR SLAOUI MOHAMMED

Prise en charge : MUPRAS

Date Entrée : 09/11/2023

Date Sortie : 12/11/2023

Visa	Médecin	Administration	Surveillante



ROYAUME DU MAROC  
CARTE DE RESIDENCE

المملكة المغربية  
بطاقة الإقامة

رانية  
بحري

NAME: RANIA  
BAHRI  
Date of Birth: 20.01.1960  
Nationality: ALGERIENNE

Valid until: 05.07.2023  
Issued on: 05.07.2023

المدة من  
إلى

المدير العام للمهجر الوطني

رقم: C001232S

محمد الطيف جوشي

CAN 94638



