

**Dr. O. Alami**

Spécialiste en Radiologie  
Lauréate de l'Université Nancy I  
Ex Radiologue au CHU Ibn Rochd

**Dr. N. Faris**

Spécialiste en Radiologie  
Lauréate de l'Université Nancy I  
Ex Radiologue au CHU Ibn Rochd

19/02/2024

**MUPRAS**  
**ICE: 001673610000077**

**Facture N° 638/02/2024**

NF: 194765

Nom patient : HAYAJ MINA

Examen(s) réalisé(s) : IRM ABDOMINALE

Date Examen(s) : 19/02/2024

Montant PEC : 2650.00DH



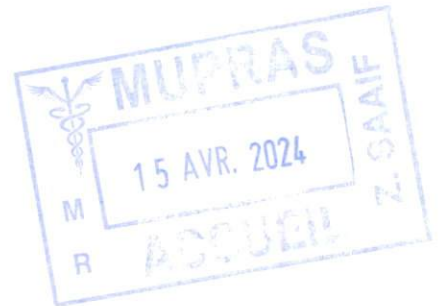

**ARRETEE LA PRESENTE FACTURE A LA SOMME DE :  
DEUX MILLE SIX CENT CINQUANTE DIRHAMS**

Compte bancaire/ BMCE Agence Hay Hassani  
011.780.0000.86.21000.60085.30



**Dr. O. Alami**

Spécialiste en Radiologie  
Lauréate de l'Université Nancy I  
Ex Radiologue au CHU Ibn Rochd

**Dr. N. Faris**

Spécialiste en Radiologie  
Lauréate de l'Université Nancy I  
Ex Radiologue au CHU Ibn Rochd

19/02/2024

**FACTURE D'AVOIR****Facture N° 637/02/2024****Nom patient : HAYAJ MINA****Examen(s) réalisé(s) : IRM ABDOMINALE****Date Examen(s) : 19/02/2024****Montant TM : 350.00DH**

**ARRETEE LA PRESENTE FACTURE A LA SOMME DE :**  
**MONTANT TOTAL :**  
**TROIS CENT CINQUANTE DIRHAMS**

**RADIOLOGIE HAY HASSANI ANFA**  
Immeuble Communal Route d'Azemmour  
Bd. Sidi Abderrahmane - Casablanca  
Tél: 05 22 90 10 10 - 05 22 90 07 07  
Fax: 05 22 93 37 13

RADIO PANORAMIQUE DENTAIRES NUMÉRISÉE

DOPPLER COULEUR ET ENERGIE



**MUPRAS**  
Mutuelle de Prévoyance  
& d'Actions Sociales  
de Royal Air Maroc

Le 14 février 2024

RADIO HAY HASSANI  
10 ANGLE RTE D'AZEMMOUR  
CASA, 20000  
MAROC

**Objet : PRISE EN CHARGE PARTIELLE**  
**Identifiant adhérent : 0004558\_1967-01-01\_MINA**  
**N/REF : 20240450026998**  
**Adhérent : HAYAJ MINA**

Madame, Monsieur,

Nous vous informons que nous prenons en charge les frais de soins de MINA HAYAJ.

Nous vous prions de noter que le restant à charge à régler directement par l'adhérent et que cette prise en charge est valable à concurrence de :

- Part Mutuelle : 2650.00 MAD
- Restant à charge adhérent : 350.00 MAD

Validité de prise en charge : du 14-02-2024 au 14-05-2024.

Pour le règlement de votre facture, nous vous prions de bien vouloir l'adresser jointe au double de la présente à la MUPRAS :

**Centre d'affaire Allal Benabdellah. 49, Angle Rue Allal Benabdellah et Rue Mohammed Fakir 6ème Etage. Casablanca.**

Nous vous remercions d'avance pour l'aide et l'assistance que vous apporterez à MINA HAYAJ.

Veuillez agréer, Messieurs, l'assurance de nos sincères salutations.

Directeur MUPRAS

**CONDITIONS ET MODALITÉS :**

Le règlement des factures relatives aux prises en charge est soumis aux conditions suivantes :

- La facture doit être nominative et conforme aux informations indiquées sur la prise en charge.
- Toute facture doit être accompagnée :
  - ✓ D'une copie de la présente prise en charge,
  - ✓ Des notes d'honoraires des praticiens,
  - ✓ Du compte rendu et des justificatifs des actes pratiqués,
  - ✓ Du détail de la pharmacie, radiologie et biologie (sous pli fermé).
- Toute facture doit être obligatoirement signée par notre adhérent.
- Toute facture doit comporter l'IF, l'ICE et le RIB (24 chiffres) du prestataire.

**RADIOLOGIE HAY HASSANI**  
immeuble Communal Route d'Azemmour  
Bd. Sidi Abdoumanou - Casablanca  
Tél : 05 22 90 10 10 / 05 22 90 07 07  
Fax : 05 22 93 37 13





Docteur Asmae MEZIATI

Médecine Générale

Echographie

الدكتورة أسماء المزياتي

الطب العام

التخطيط بالصدى

Casablanca, le : 12/02/2024

Mme  
= Mme Maryj

fau sup  
=

IRM abdominal

(Epigastrique abdominale ligne 284 mg/l)

RADIOLOGIE HAY HASSANI AREA  
immeuble Communal Route d'Azemour  
et Rd. Sidi Abdelhakman - Casablanca  
tel 05 22 90 10 10 / 05 22 90 07 07  
Fax 05 22 93 37 13

Asmae MEZIATI  
Médecine Générale  
Lotissement Haj Fateh  
Casasfa - Casablanca  
Tél : 05 22 93 29 63  
GSM : 091 194779



*Dr. O. Alami*

Spécialiste en Radiologie  
Lauréate de l'Université Nancy I  
Ex Radiologue au CHU Ibn Rochd

*Dr. N. Faris*

Spécialiste en Radiologie  
Lauréate de l'Université Nancy I  
Ex Radiologue au CHU Ibn Rochd

19/02/2024

PATIENT : Mme.HAYAJ MINA  
MEDECIN TRAITANT : ASMAAMEZIATI  
EXAMEN(s) REALISE(s) : IRM ABDOMINALE

**Cher Docteur,**

**Je vous remercie de nous avoir adressé votre patiente dont voici le résultat de l'examen.**

## IRM ABDOMINALE

### INDICATION

57 ans.

Epigastralgies avec lipasémie augmentée.

### TECHNIQUE

Axiales T1, T2FS, diffusion et ADC.

Coronales T2

Séquences radiaires

Séquences dynamiques 3D LAVA après contraste.

### RESULTATS

- ❖ Individualisation au niveau de la tête du pancréas, d'une formation nodulaire, centrale, circonscrite de 17,8mm x 14,8mm de diamètres transverses, en signal intermédiaire T1-T2, en hypersignal diffusion avec restriction de ADC, sans prise de contraste significative, à l'origine d'une dilatation rétrograde du canal de Wirsung qui mesure 8mm de diamètre environ, en hypersignal homogène.
- ❖ A noter un kyste simple, se projetant au niveau de l'arrière cavité des épiploos, semble attenant à bord antérieur de la tête du pancréas, 25,2mmx16,5mm de diamètres.
- ❖ Le corps et la queue du pancréas sont homogènes.
- ❖ Absence d'anomalie de la graisse peri pancreatique.
- ❖ Foie de taille normale, stéatosique homogène.
- ❖ Vésicule biliaire de volume normal, à paroi fine, de contenu en hypersignal homogène.
- ❖ Absence de dilatations des voies biliaires intra hépatiques.  
La voie biliaire principale est filiforme et régulière.  
Carrefour duodeno pancreatico biliaire libre.
- ❖ Axe spléno portal de calibre normal et perméable.



*Dr. O. Alami*

Spécialiste en Radiologie  
Lauréate de l'Université Nancy I  
Ex Radiologue au CHU Ibn Rochd

*Dr. N. Faris*

Spécialiste en Radiologie  
Lauréate de l'Université Nancy I  
Ex Radiologue au CHU Ibn Rochd

- ❖ Reins, rate normaux.
- ❖ Absence d'adénopathie profonde notable.
- ❖ Absence d'ascite sur les coupes réalisées.

### AU TOTAL

**Processus de la tête du pancréas avec dilatation rétrograde du Wirsung.**

**Aspect de kyste exophytique simple de la tête du pancréas associé.**

**Absence d'envahissement locorégional notable.**

**Confraternellement**

**DR O. ALAMI**

**RADIOLOGIE HAY HASSANI ANFA**  
Immeuble Communal Route d'Azemmour  
et Bd. Sidi Abderrahmane - Casablanca  
tel 05 22 90 10 10 / 05 22 90 07 07  
Fax 05 22 93 37 23

R  
A  
D  
I  
O  
  
P  
A  
N  
O  
R  
A  
M  
I  
Q  
U  
E  
  
D  
E  
N  
T  
A  
I  
R  
E  
  
N  
U  
M  
É  
R  
I  
S  
É  
E

D  
O  
P  
P  
L  
E  
R  
  
C  
O  
U  
L  
E  
U  
R  
  
E  
T  
  
E  
N  
E  
R  
G  
I  
E